homme 32 ans, syndrome douloureux abdominal aigu, de survenue brutale avec **rectorragies**; quels éléments sémiologiques significatifs peut-on retenir sur ces coupes avant injection de produit de contraste





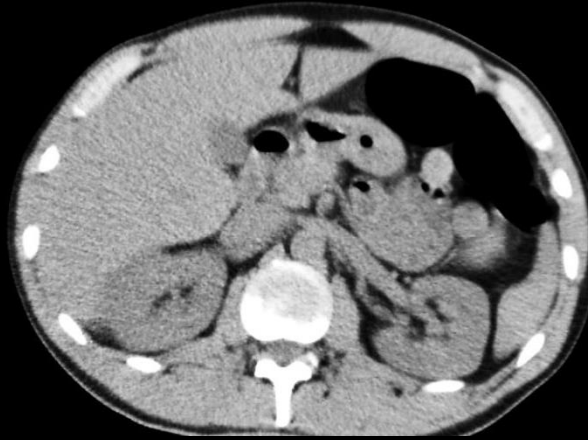

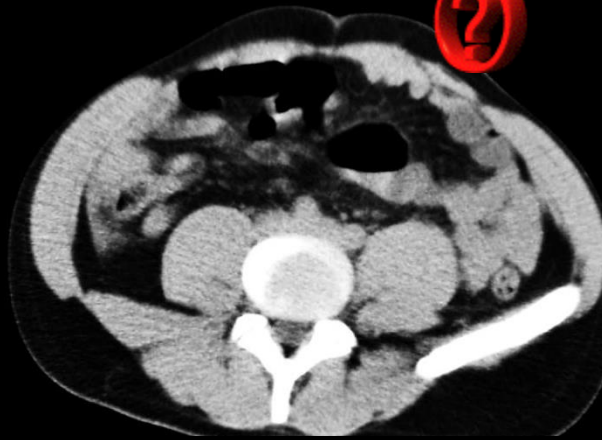

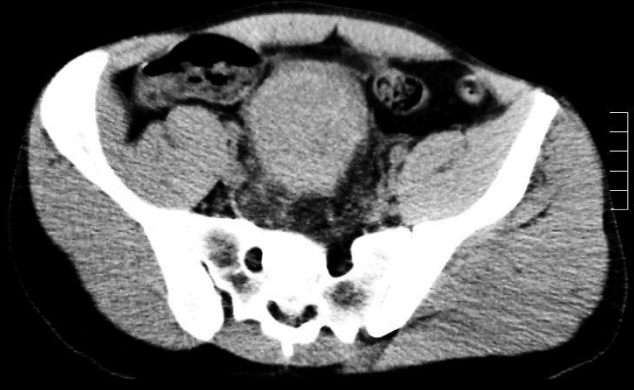

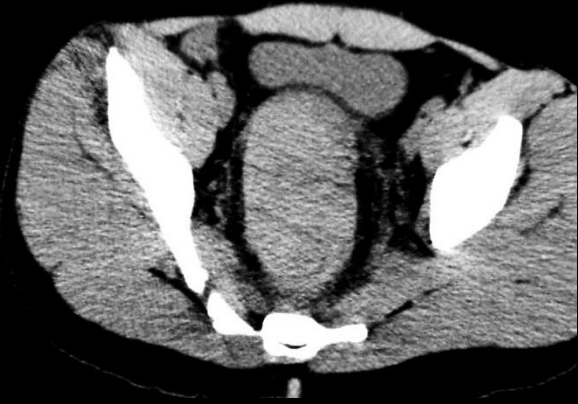

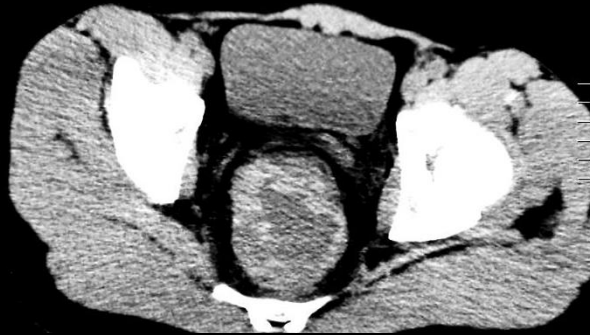

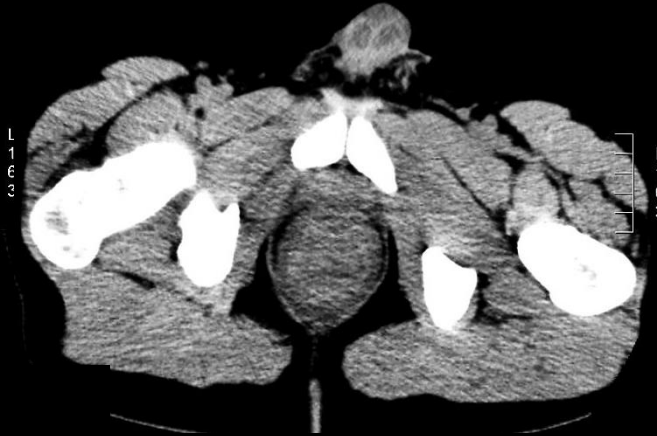

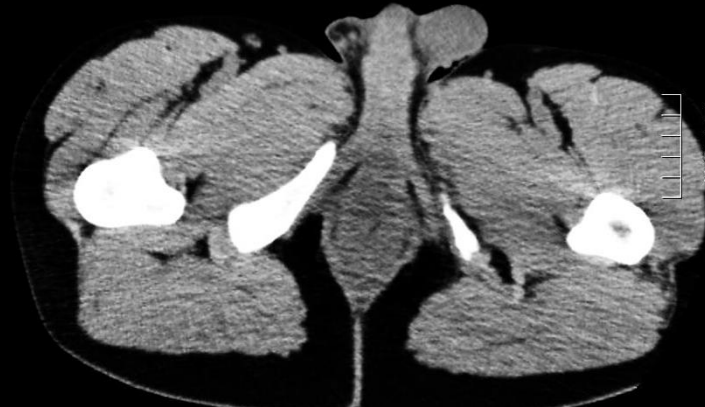

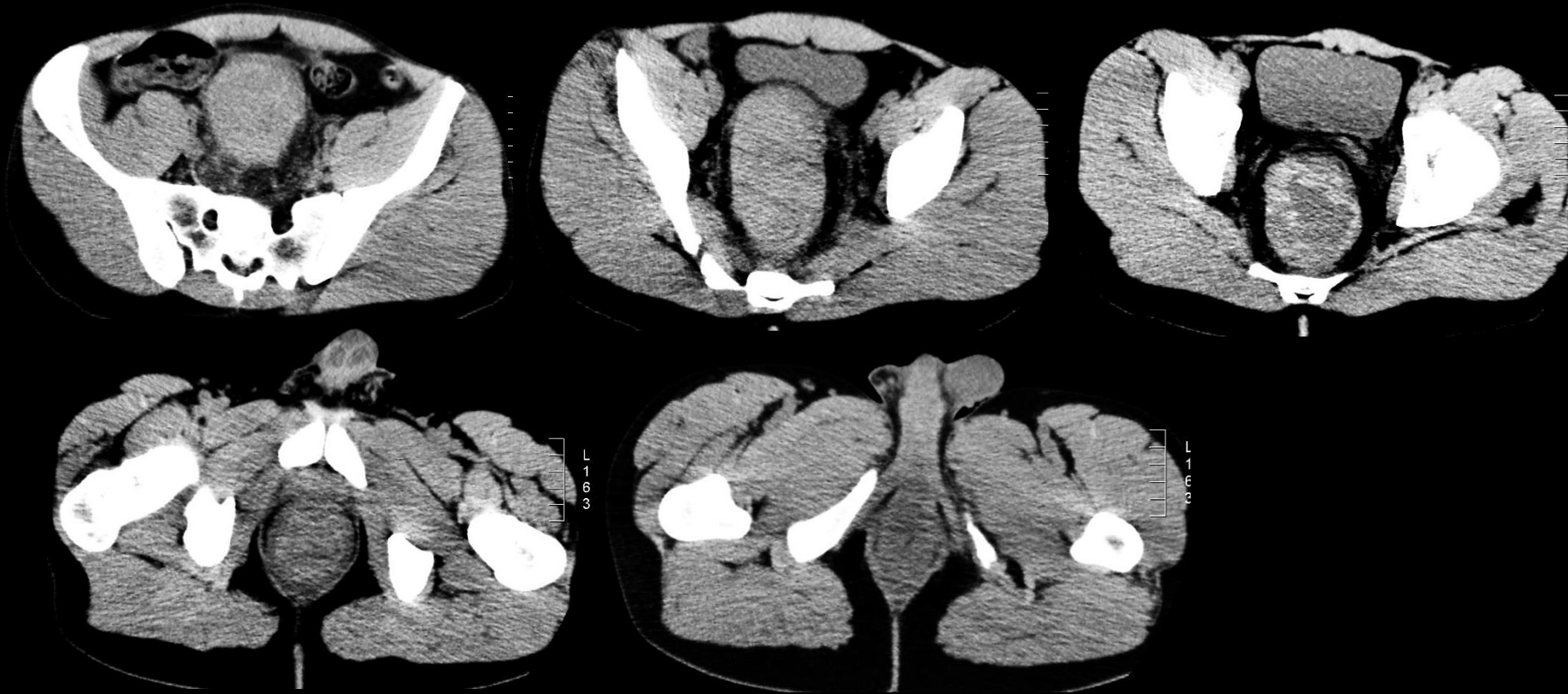

les coupes sans injection montrent un épaississement circonférentiel majeur du sigmoïde et du rectum

un fenêtrage adéquat permet d'affirmer l'**hyperdensité hétérogène** de cet épaississement pariétal rectosigmoïdien, donc son caractère **hématique**

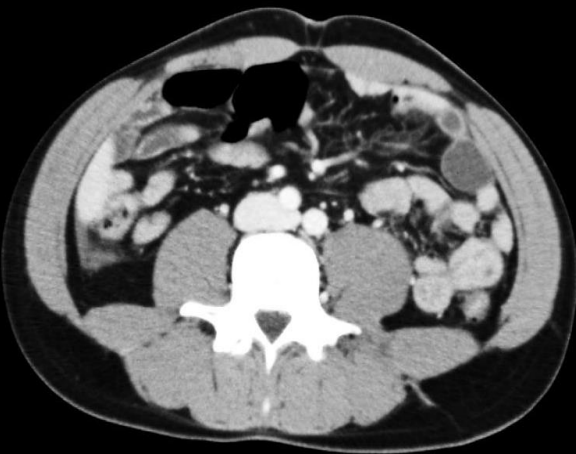

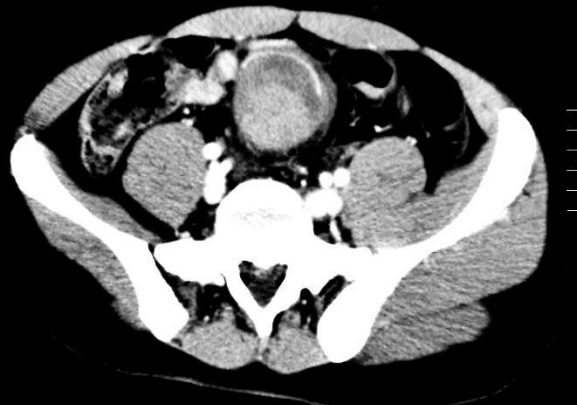

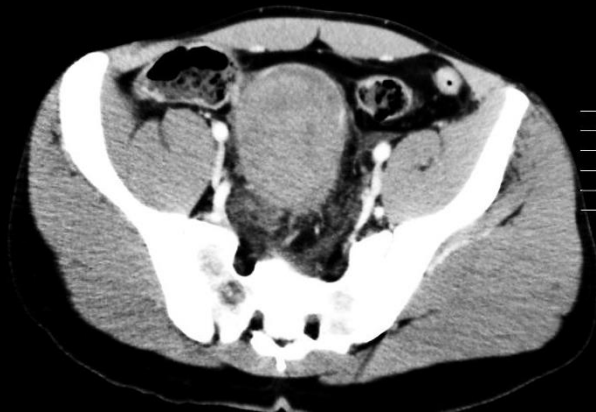

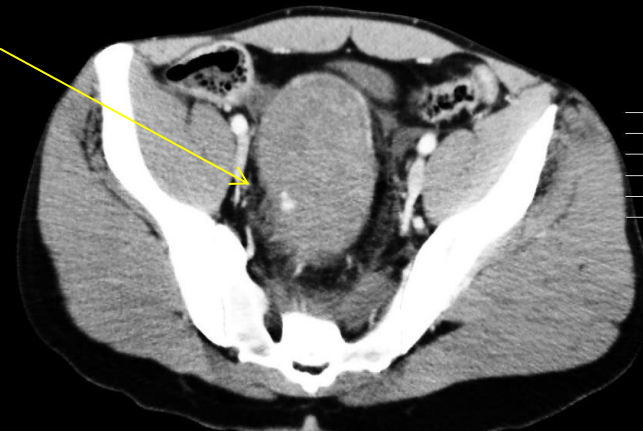

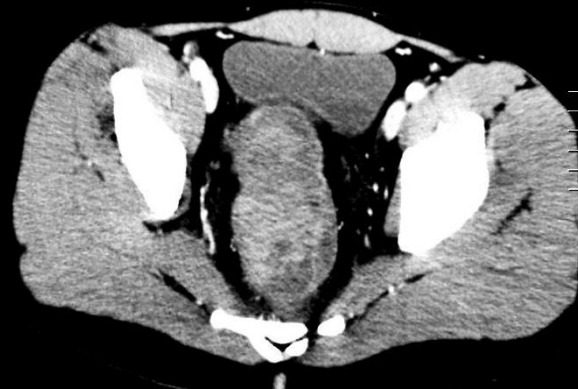

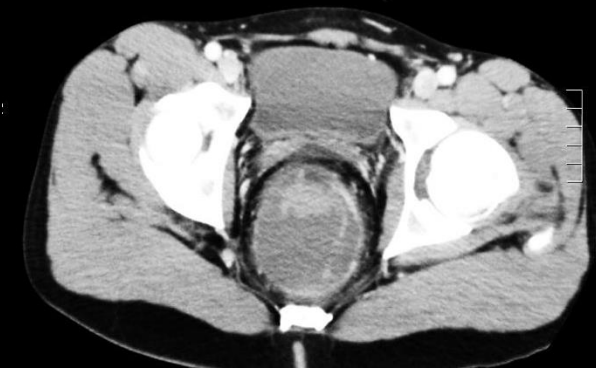

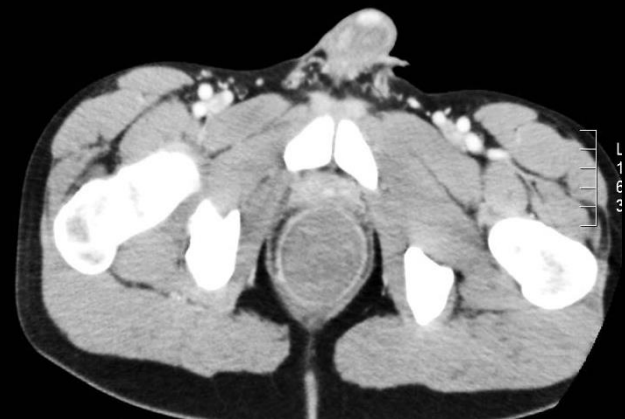

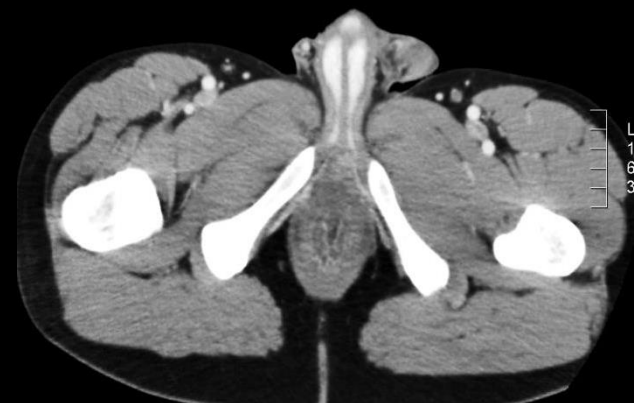

l'injection de produit
de contraste confirme
la présence d'une
petite extravasation au
niveau de la paroi du
sigmoïde



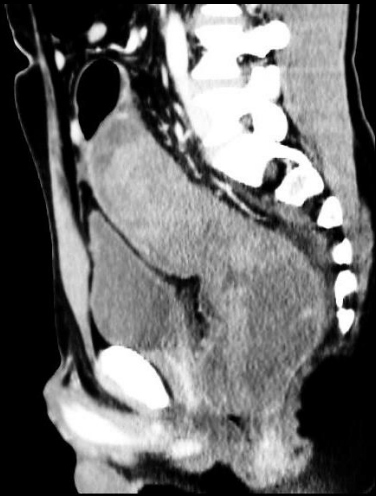

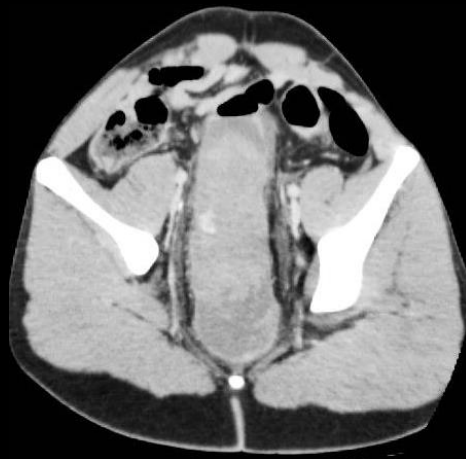

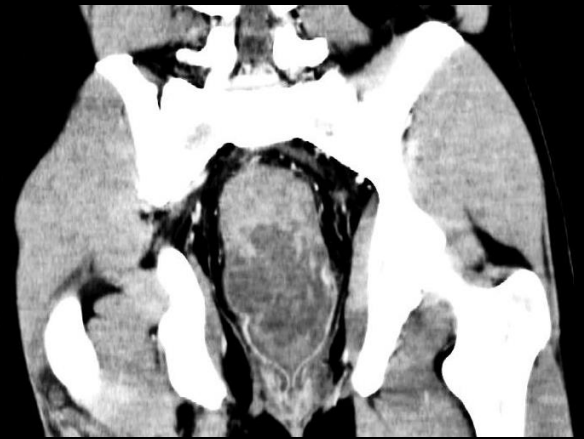

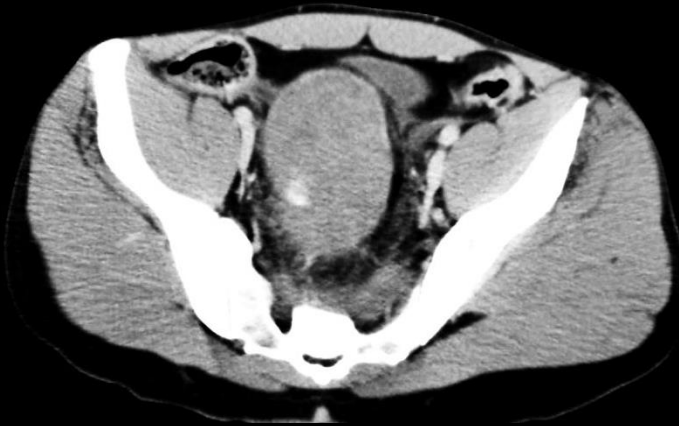

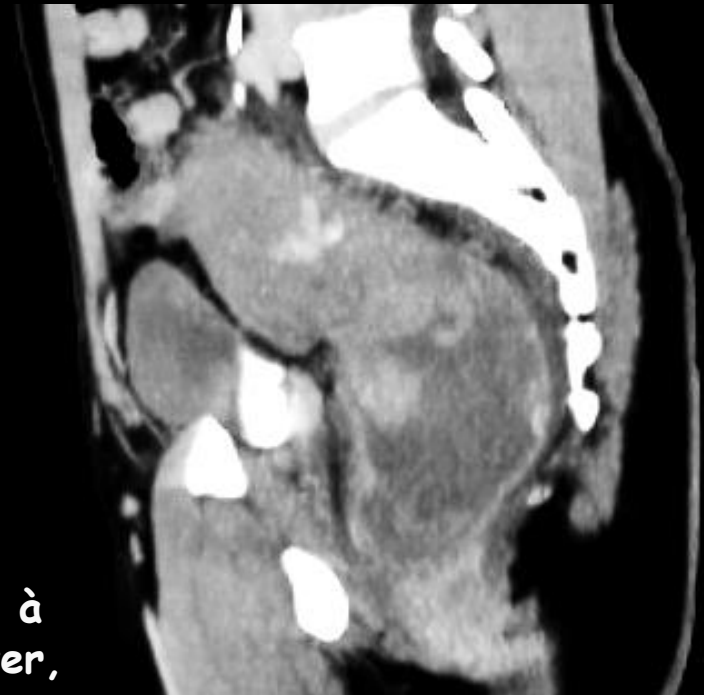

une acquisition retardée permet de constater l'accroissement de l'extavasat et de conclure à un **saignement actif** dont il faut bien sûr tenter, autant que faire se peut, de déterminer l'origine

à l'interrogatoire, le patient est peu prolixe et c'est **en consultant les antécédents** sur **le PACS** que nous constatons que lors d'une hospitalisation antérieure, **cinq ans auparavant**, l'origine de son syndrome douloureux aigu abdominal avait pu être rapportée à la présence d'un tube de plastique dans la région du recto sigmoïde.



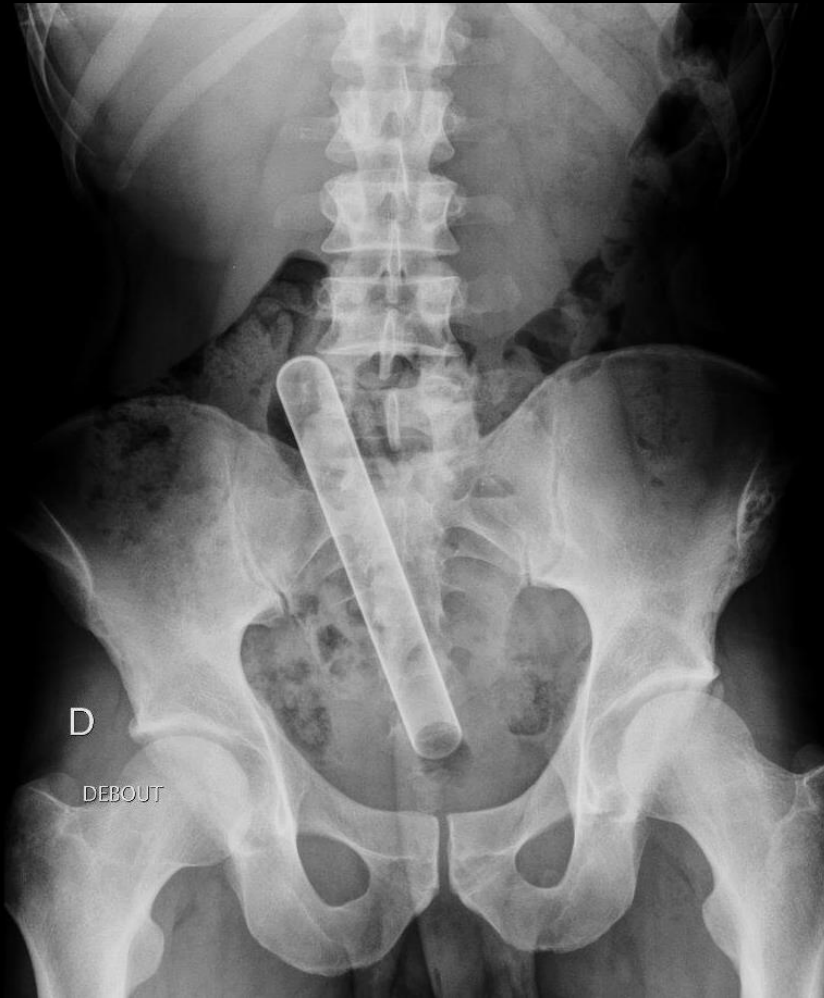

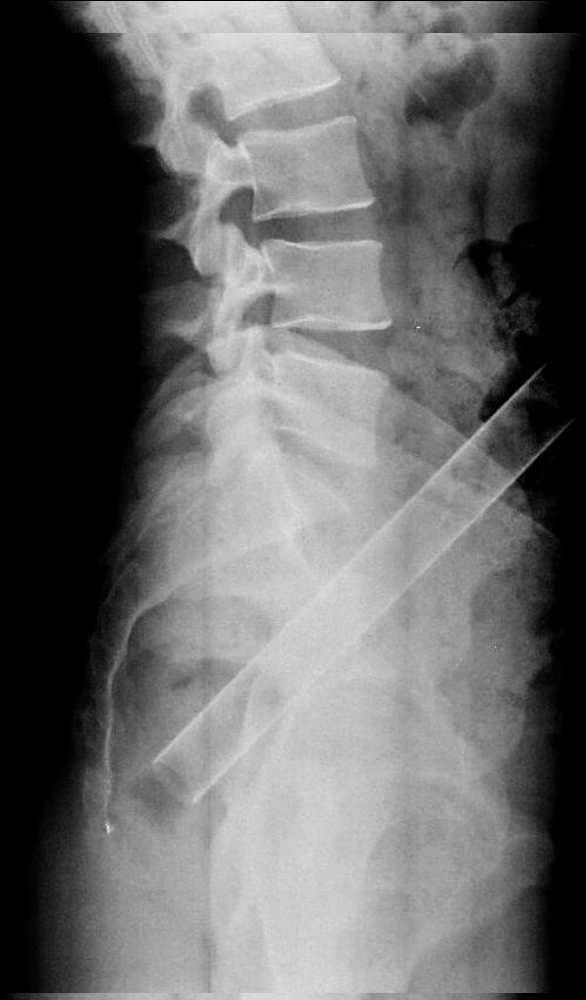

confronté à ces données, le patient reconnaît être à l'origine du tableau clinique actuel et l'on conclut à une **plaie de la paroi rectale consécutive à l'introduction d'un corps étranger traumatisant**

L'insertion de corps étranger dans le rectum peut être:

- **volontaire** et il s'agit le plus souvent de jeux sexuels (groupe le plus fréquent)
- **involontaire** dans le cadre d'une agression, d'un viol
- **accidentelle** chez les vieillards, les enfants (rétention et oubli d'un thermomètre, d'une canule de lavement, etc.).

Ce type de pathologie concerne **le plus souvent un homme entre 20 et 40 ans**. L'objet introduit dans le rectum échappe à son manipulateur. Il monte dans le haut rectum et ne ressort plus. La plupart des patients consultent les urgences pour ce motif là.

D'autres, en raison de la gêne, ne consultent que tardivement du fait d'un arrêt du transit ou de complications beaucoup plus graves.

<http://www.info-radiologie.ch/corps-etranger-intrarectal.php>



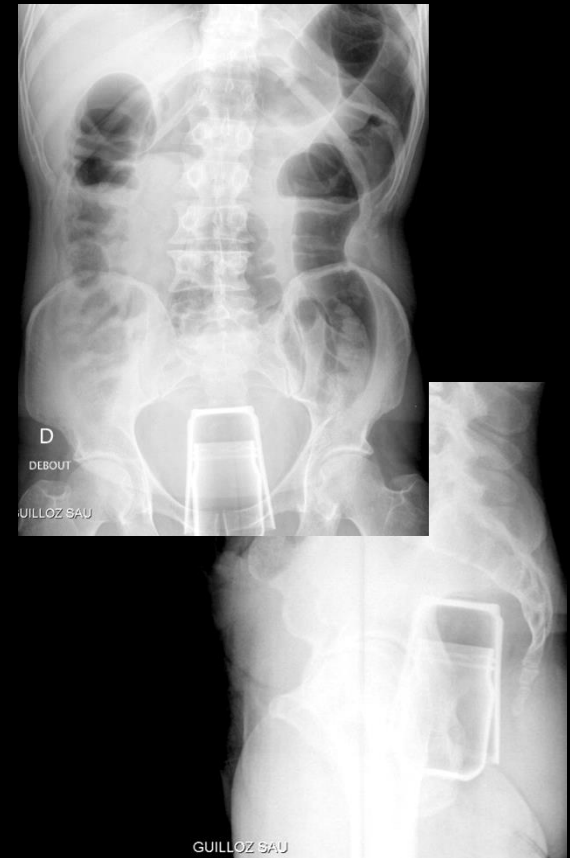

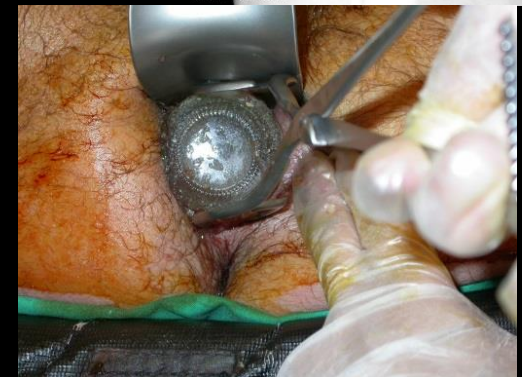

Les objets insérés dans le rectum sont de nature variable: végétaux, manche de bois, flacons, vibromasseur, etc.

Ces objets peuvent être à l'origine de complications:

- lésions du sphincter anal
- ulcération de la muqueuse rectale
- hémorragie
- perforation intra- ou extra-péritonéale.

ces complications étant parfois la conséquence de tentatives d'auto-extraction traumatisantes.

La radiographie de l'abdomen de face debout et le sacrum de profil donnent une idée de la nature de l'objet et de sa localisation.

Le diagnostic peut-être plus difficile lorsque , comme dans notre cas, le corps étranger à pu être extrait par le patient ou lorsque, comme oncle Paul y à été confronté deux fois par le passé il s'agit de ruptures rectales par air comprimé à la suite de "bizutages" de fort mauvais goût chez de jeunes apprentis mécaniciens .



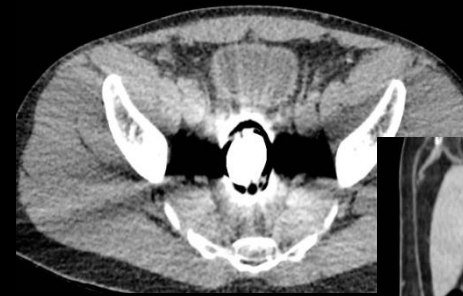

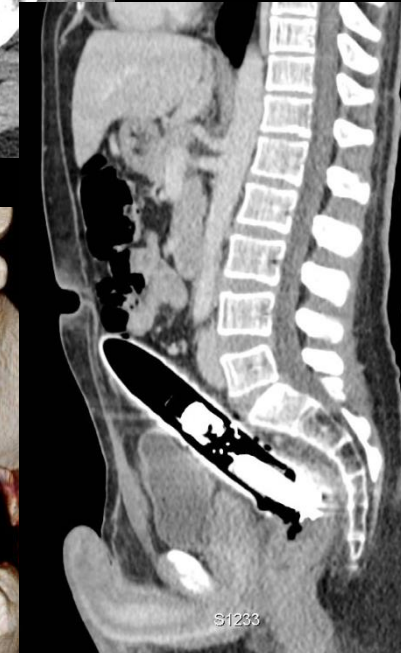

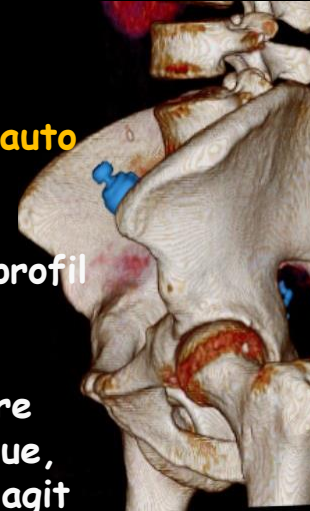

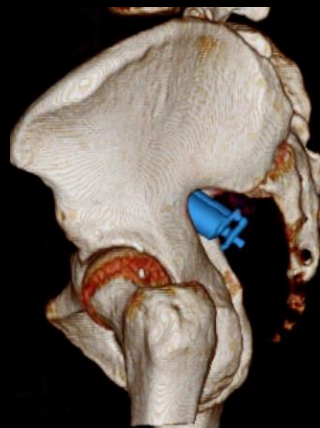

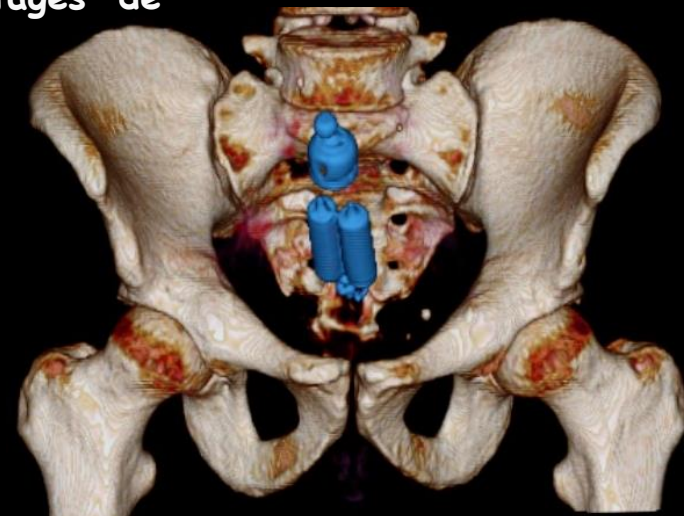

pour celles et ceux qui ont besoin de se documenter sur la question des corps étrangers introduits dans les cavités naturelles pelviennes, on ne peut que recommander la consultation du travail encyclopédique de F.Mignon et E Lacrosnière



<http://pe.sfrnet.org/Data/ModuleConsultationPoster/pdf/2009/1/efebe513-3a16-44c0-b0b3-b3d3a3bdc5ca.pdf>

« Raggot » le Hamster est fier de vous présenter :

les ORNI objets non identifiés du rectum constituent , et de très loin le groupe le plus important de ce travail très sérieux, dont le ton badin rend la consultation d'autant plus agréable

ORNI, OVNI, OUNI ... et autres objets non identifiés

AUTEURS :
Dr F MIGNON
Dr E LACROSNIERE

Service d'imagerie médicale

C H VERSAILLES
LE CHESNAY – FRANCE

5. ORNI (OBJET INTRA-RECTAL NON IDENTIFIÉ)

Généralités

Listing non exhaustif de différents corps étrangers intra-rectaux (et nombre d'observations) décrits dans "Rectal Foreign Bodies" -- from Surgery Magazine (1986) Collated by Drs. David B. Busch and James R. Starling, Madison, Wis.

- Bouteilles en verre / plastique 32, Verres 12
- Ampoules 7 Tube 6
- Origine alimentaire : pomme 1 ,banane 2 ,carotte 4, concombre 3, oignon 2, plante non spécifiée (avec préservatif) 1, pomme de terre 1, Salami 1, radis 1, courgette 2
- Objet en bois : poignées de balai 10
- Sex toys : vibrateurs 23 / godemichés 15 (dildo en anglais)
- Objets de cuisine : couteau a pain 1, pic à glace (hors Basic instinct), aiguiseur de couteau 1, mortier 2, Spatule en plastique 1, cuillère 1, tasse de petit déjeuner
- Objets divers : bougie 1, fer à repasser, lampe torche de poche 3, fixateur externe 1, stylos 2, colle en tube 1, tournevis, brosse à dents 1, ressort 1, boîte de talc a bébé 1 boîte de bougie 1, bouteille shampoing 1, Une boîte de tabac à priser 1, corne de vache 3, une chaîne en or, brosse à dents, fouet 2, mâchoire de requin 1, boîte a outil 1 , pierres, un bidon d'huile avec bouchon de pommes de terre, une scie de bijoutier, une queue de cochon congelée, une tasse d'étain
- Ballons : balle de baseball 2, tennis 1, billard 1
- Un ensemble remarquable composé de lunettes, une clé à valise, un sachet de tabac et d'un magazine



•<http://www.well.com/~cynsa/newbutt.html>

du téléphone cellulaire au hamster en passant par les vaporiseurs, godemichés,anguille et légumes variés, l'article suscité vous dévoilera ce que les amateurs de contrepèteries peuvent appeler "les sinus de la face" (pour ceux qui ont des difficultés avec cet art de décaler les sons ; les six faces de l'anus).

Apparemment, les auteurs n'ont trouvé qu'un seul cas de **pomme rectale** dans la littérature.

5. ORNI (OBJET INTRA-RECTAL NON IDENTIFIÉ)

Veillez répéter

Autre listing de différents corps étrangers intra-rectaux Notez les grandes dimensions de la plupart des objets introduits...Par comparaison, l'objet de 18 *4 cm présenté pour illustrer l'intérêt de l'IRM peut figurer sur le podium de cette série

Table 1 List of foreign bodies retained in the rectum.

Cases	Objects	Number	Measurement (cm)
Foreign bodies introduced anally			
1	Food tin	1	9 × 9 × 8
1	Simple urine pot	1	8 × 6 × 6
1	Large paintbrush	1	22 × 3.5 × 3.5
1	Vibrator	1	12 × 3 × 3
1	Vibrator	1	15 × 4 × 3
2	Deodorant	1	14 × 4 × 4
2	Deodorant	1	15 × 4 × 3
1	Deodorant	1	15 × 4 × 4
1	Apple	1	9 × 8 × 7
1	Micralax® (Pharmacia & Upjohn, Spain)	1	10 × 3 × 2
1	Penknife	1	8 × 1.5 × 1
1	Stick	1	10 × 2 × 2
1	Shaving foam cap	1	5.5 × 5.5 × 5
1	Shower gel cap	1	6 × 4 × 4



• un poster au RSNA il y a plusieurs années avait exposé un cliché d'un habitant de New York qui avait pris au pied de la lettre l'appellation de grosse pomme....

• Peut être un défaut de compréhension dans le mode d'utilisation du dispositif médical à visée laxative...une modification de la notice pourrait être à envisager...

Oncle Paul offre donc aux auteurs de ce magnifique travail, ce petit supplément que l'on doit au Dr **Clément Proust**, ancien interne et chef de clinique de Nancy puis de Lyon.



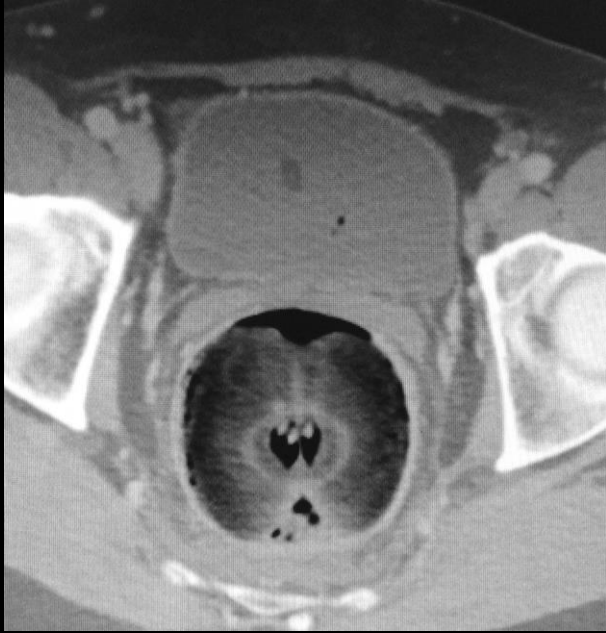

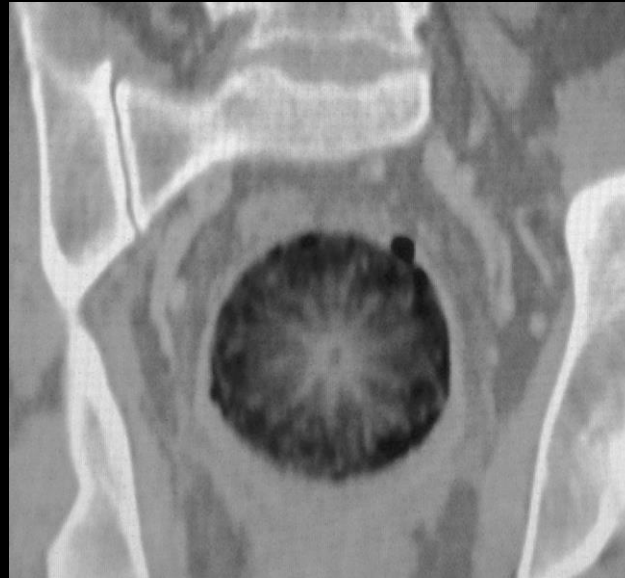

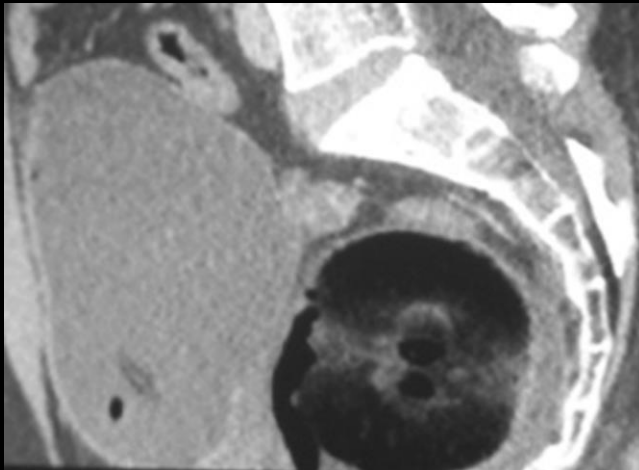

les plus perspicaces pourront peut-être préciser :

Granny Smith ,

Reine des reinettes ,

Boscop...?

Oncle Paul aurait une préférence pour Pink Lady...



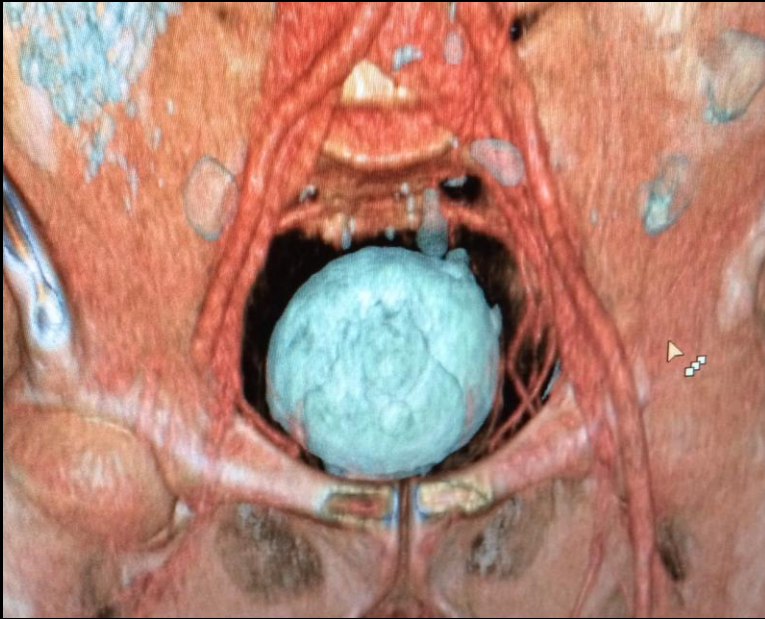

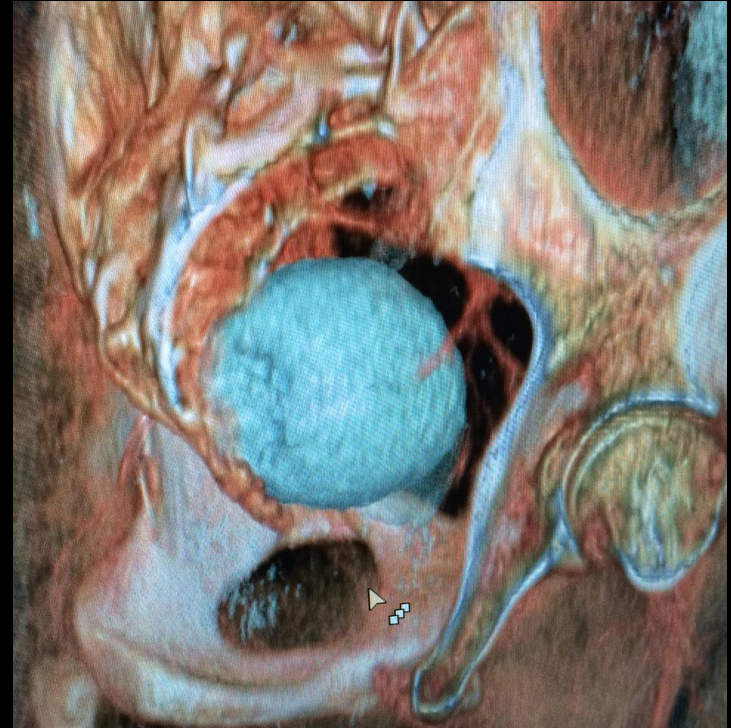

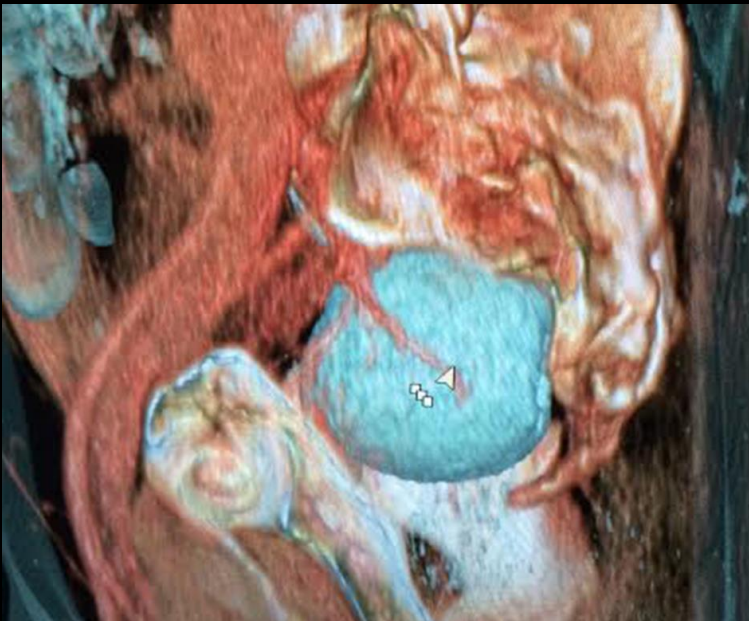

Pape François et ses prédécesseurs , tout comme Michel-Ange pardonneront à Oncle Paul d'avoir emprunté au plafond de la Chapelle Sixtine l'inspiration pour évoquer , dans la diapo suivante, une possible nouvelle explication à la pomme tentatrice que le serpent proposa à Eve et Adam, qui leur valu l'expulsion du paradis terrestre et à nous tous les effets collatéraux éternels de ce "péché originel"

l'original du péché originel...



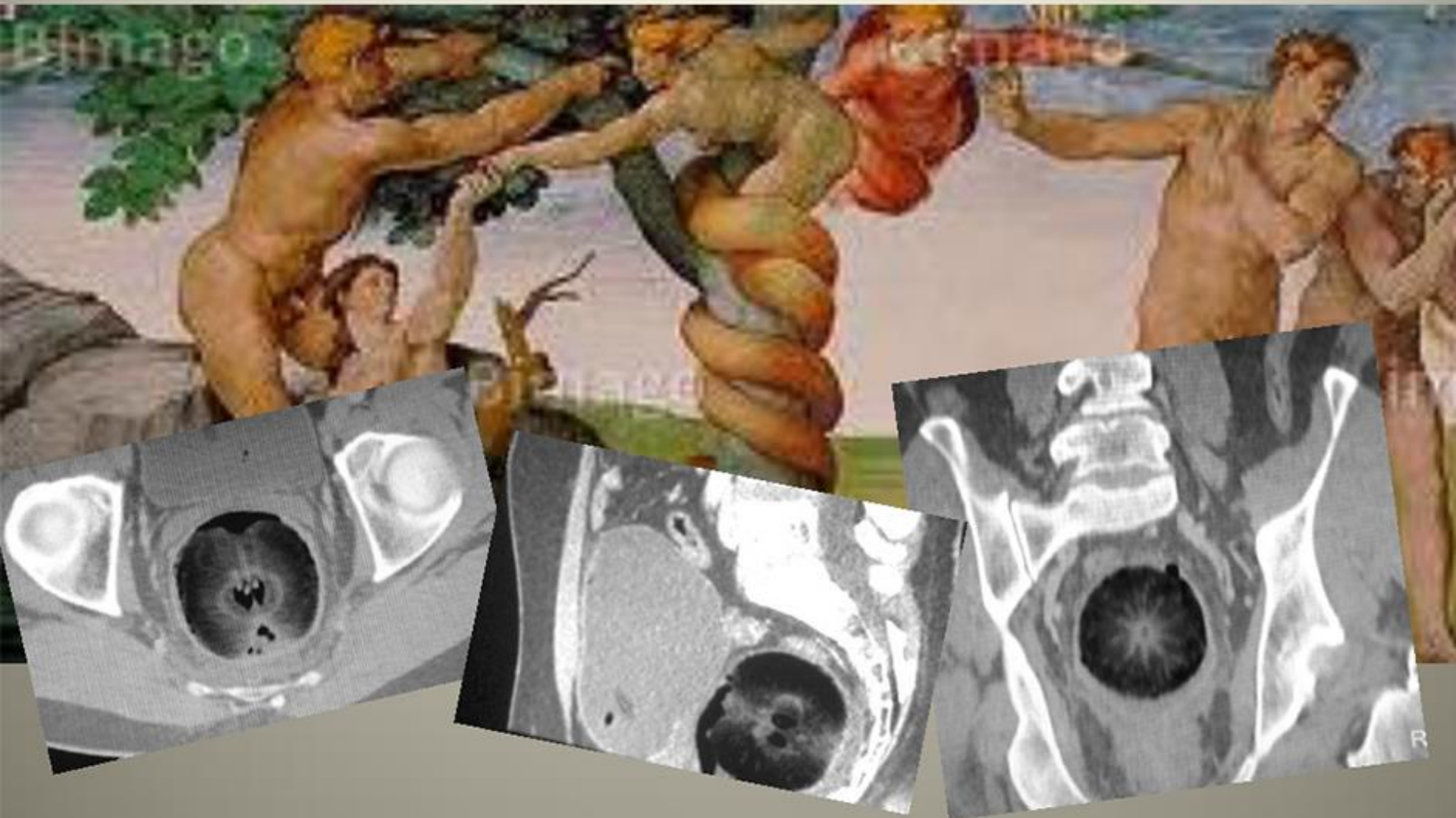

an apple a day keeps the Doctor away....