homme 67 ans . Bilan de BPCO . aucun signe de syndrome cave supérieur . Pas de
contexte néoplasique . Que pensez vous de l'image endoluminale de la veine cave
supérieure ?



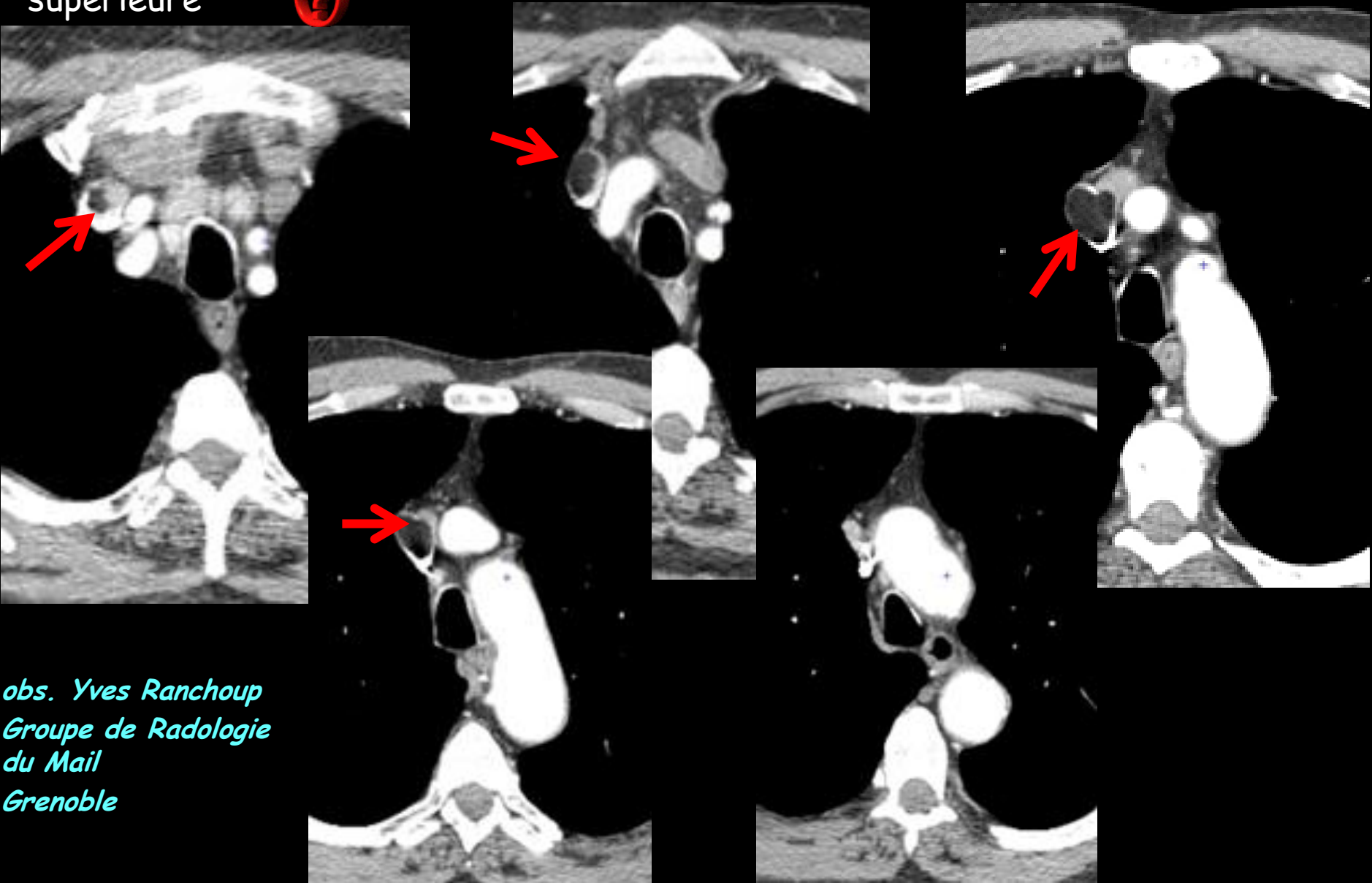

*obs. Yves Ranchoup
Groupe de Radiologie
du Mail
Grenoble*



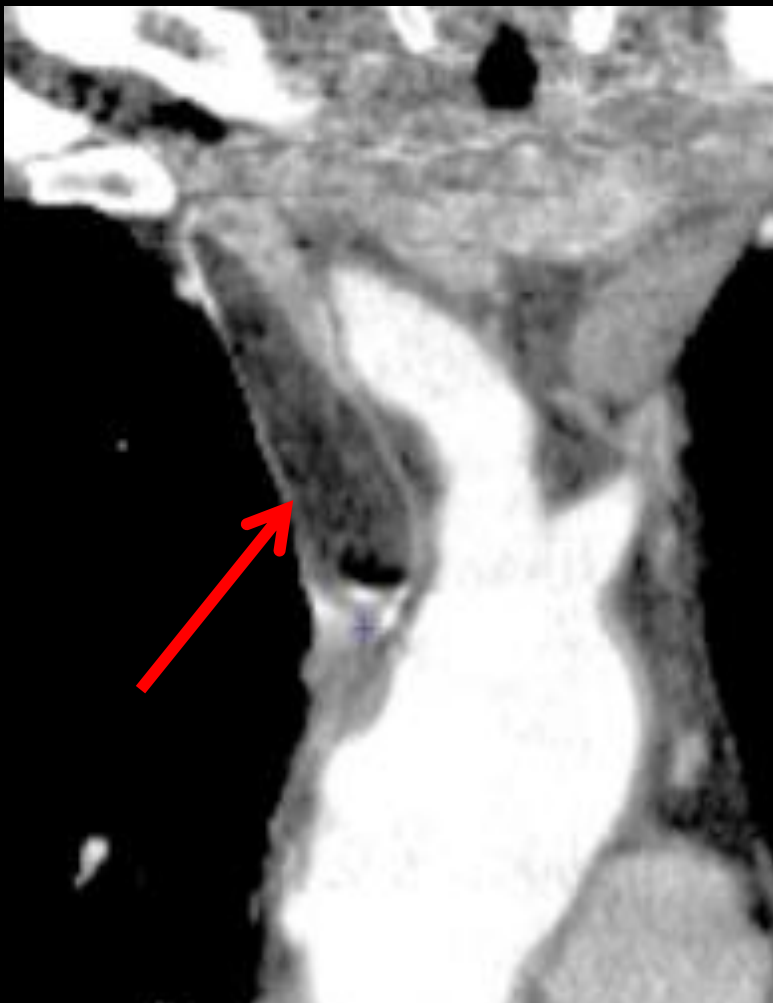

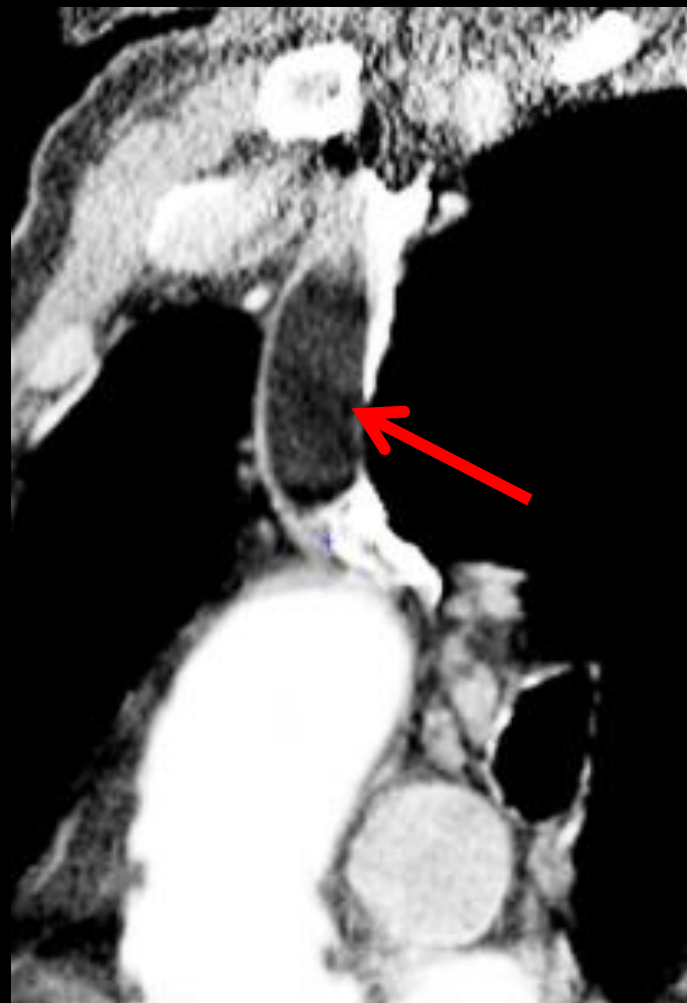

la lacune endoluminale de la VCS a des contours réguliers suggérant la présence d'une capsule. Elle a un aspect allongé ovalaire " **en battant de cloche**" et se modèle sur les parois vasculaires sans provoquer de dilatation , tout cela traduisant un **caractère souple et déformable**

son contenu est homogène et les **valeurs d'atténuation mesurées sont en dessous de - 50 UH ,témoignant donc d'un contingent graisseux abondant**

la consultation de la littérature récente confirme dans 2 cas, devant des images analogues le diagnostic de **lipome primitif intravasculaire de la Veine cave supérieure**

étant donnée la rareté de cette pathologie qui est pratiquement toujours asymptomatique ; il est utile de comparer les images accessibles à celles observées dans notre cas

1. Bravi MC, Salvadei S, Scarponi P, Loforte A, Musumeci F, Gasbarrone L: **Intravascular lipoma of the superior vena cava**. *Intern Emerg Med*, **7**(1):79-81.
2. Mordant P, Mercier O, Fadel E, Muniappan A, Fabre D, Chataigner O, Mussot S, Darteville PG: **Surgical resection of an intravascular superior vena cava primary lipoma**. *J Thorac Cardiovasc Surg*, **140**(6):1437-1438.
3. Trabut JB, Duong Van Huyen JP, Artru B, Bruneval P: **[Intravascular lipoma of the superior vena cava]**. *Ann Pathol* 1999, **19**(6):529-531.
4. Thorogood SV, Maskell GF: **Case report: intravascular lipoma of the superior vena cava--CT and MRI appearances**. *Br J Radiol* 1996, **69**(826):963-964.
5. Vinnicombe S, Wilson AG, Morgan R, Saunders K: **Intravascular lipoma of the superior vena cava: CT features**. *J Comput Assist Tomogr* 1994, **18**(5):824-827.
6. Zuffa M: **[Paraneoplastic thromboembolic syndrome as the first sign of a malignant disease]**. *Vnitr Lek*, **56**(1):49-52.

Surgical resection of an intravascular superior vena cava primary lipoma

Pierre Mordant, MD, Olaf Mercier, MD, Elie Fadel, MD, PhD, Ashok Muniappan, MD, Dominique Fabre, MD, Olivier Chataigner, MD, Sacha Mussot, MD, and Philippe G. Dartevelle, MD, Le Plessis Robinson, France





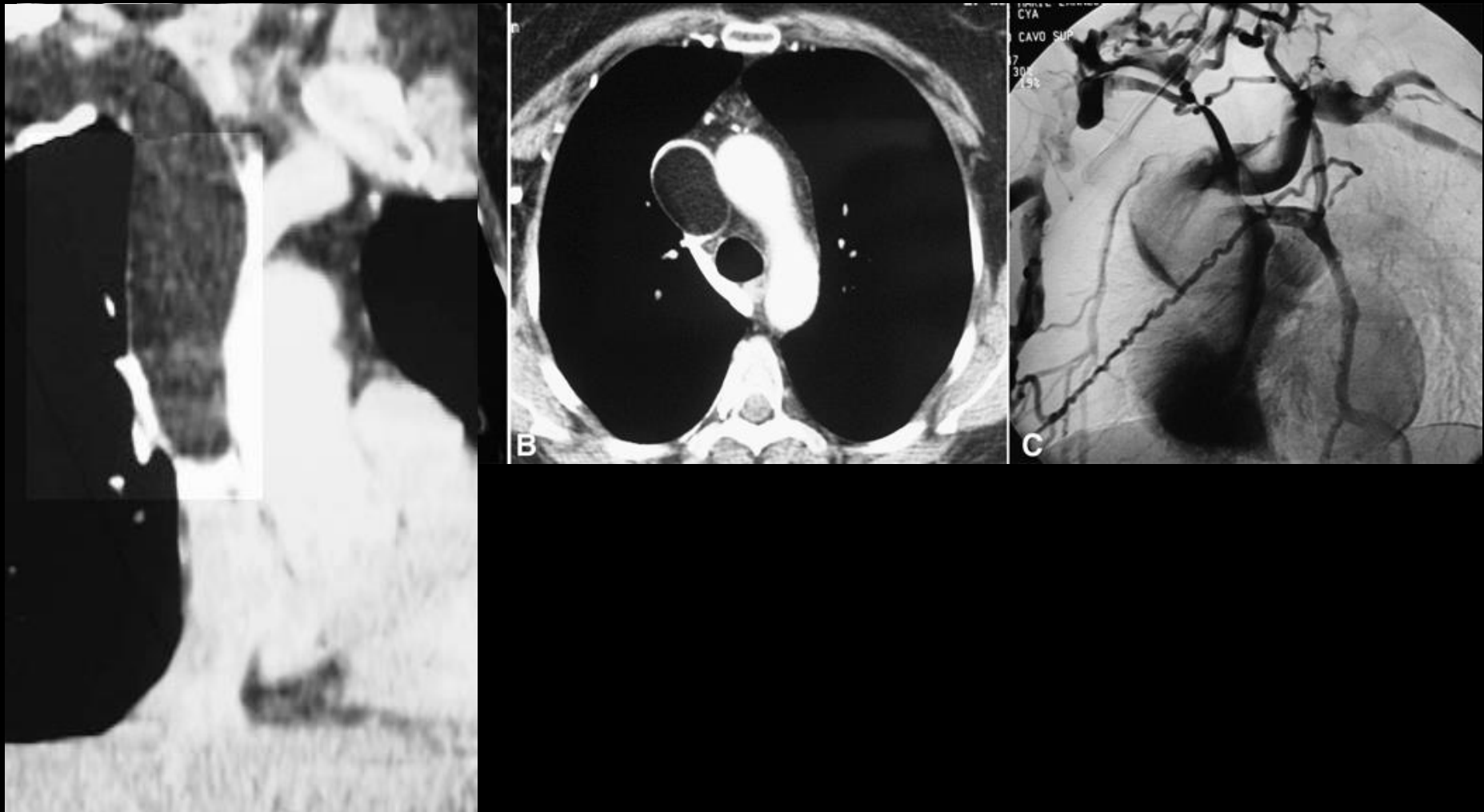

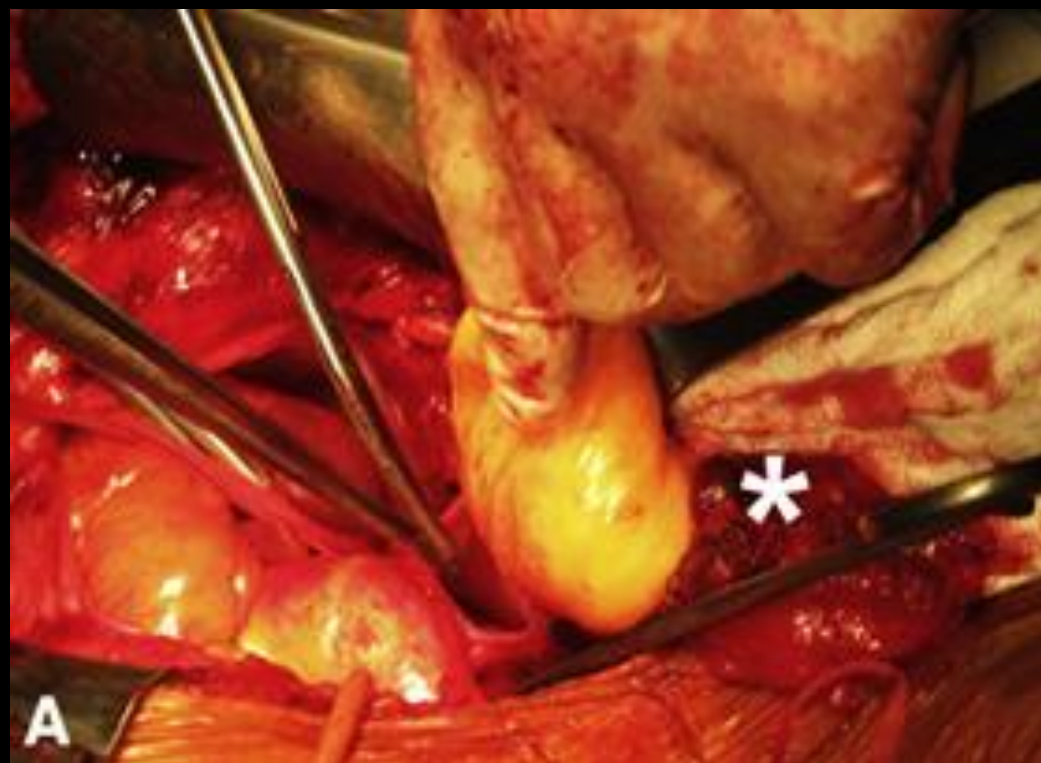

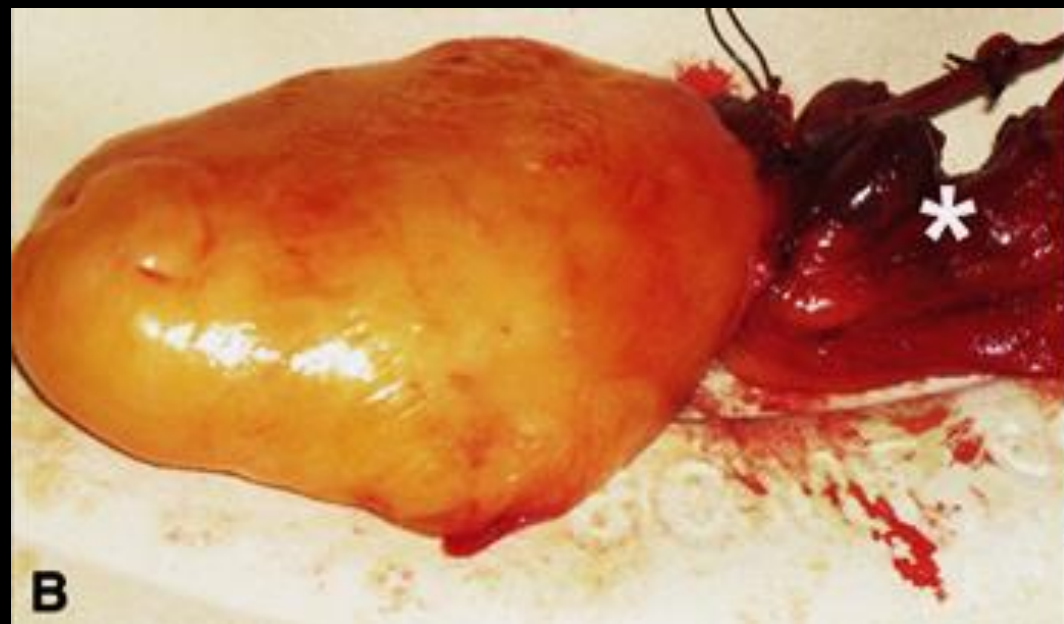

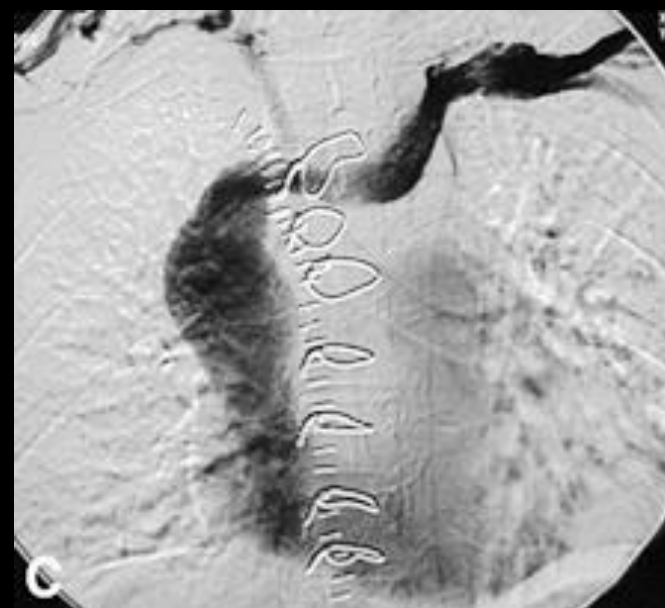

Intravascular lipoma of the superior vena cava

Maria Cristina Bravi • Serena Salvadei •
Pietro Scarponi • Antonio Laforte •
Francesco Musumeci • Laura Gasbarrone

