Quelles sont les principales malformations  
gastriques observables chez l'adulte



Jeune femme 26 ans ,vomissements sans perte de poids ; masse  
liquidienne épigastrique découverte à l'échographie



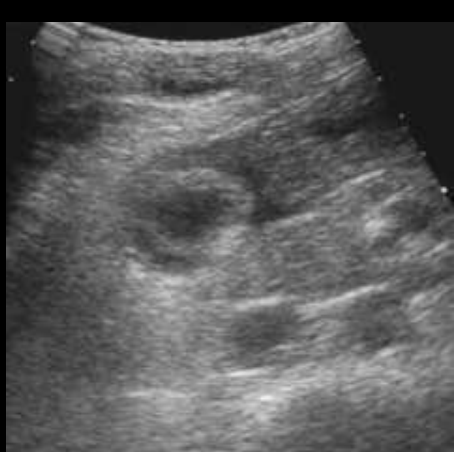

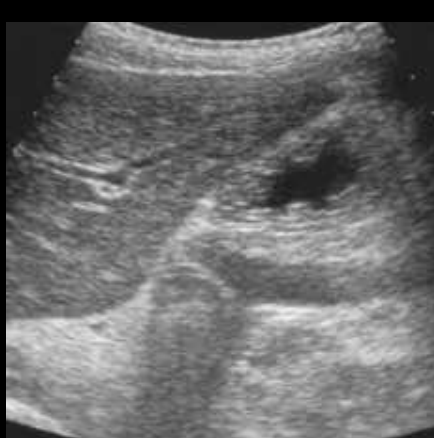

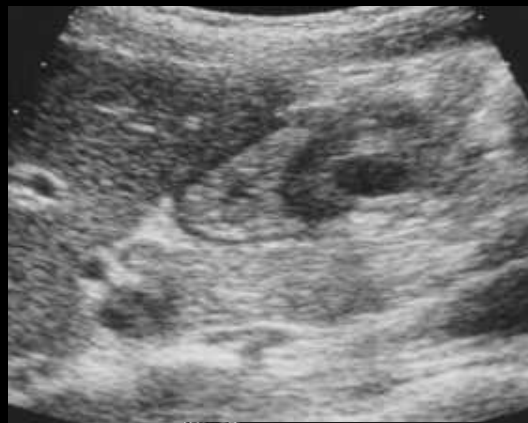

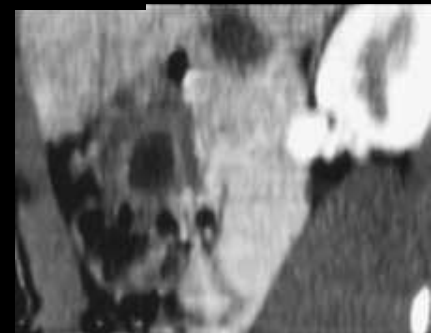

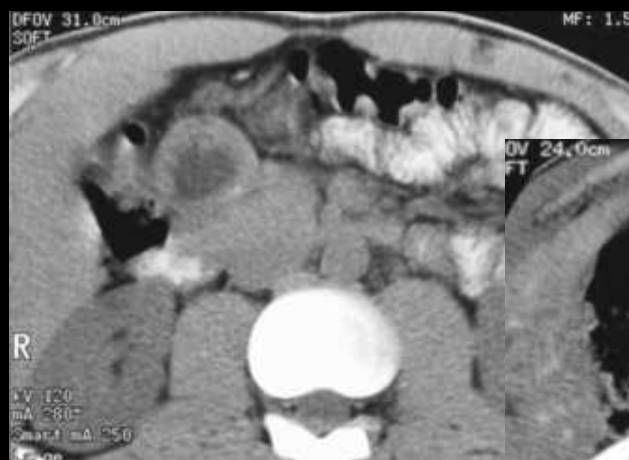

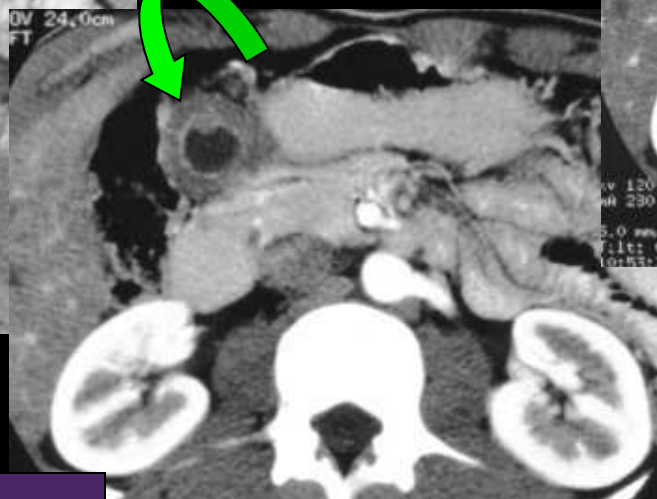

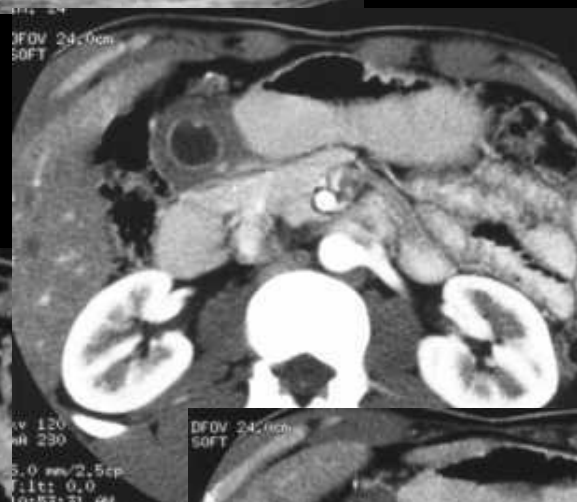

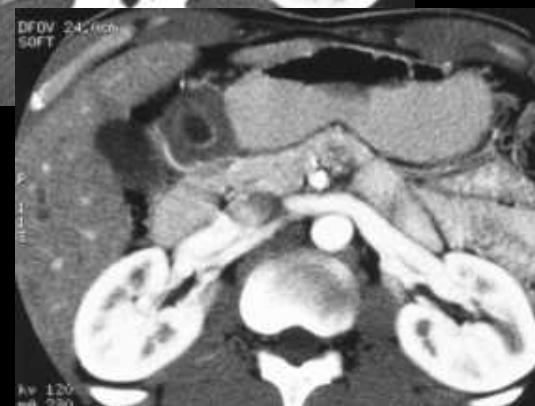

duplication gastrique



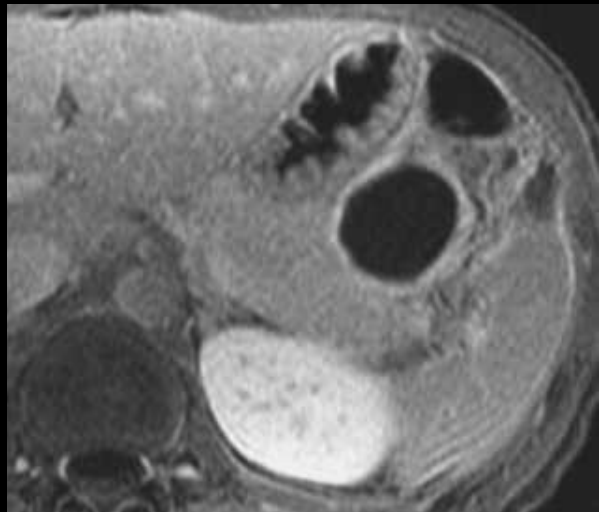

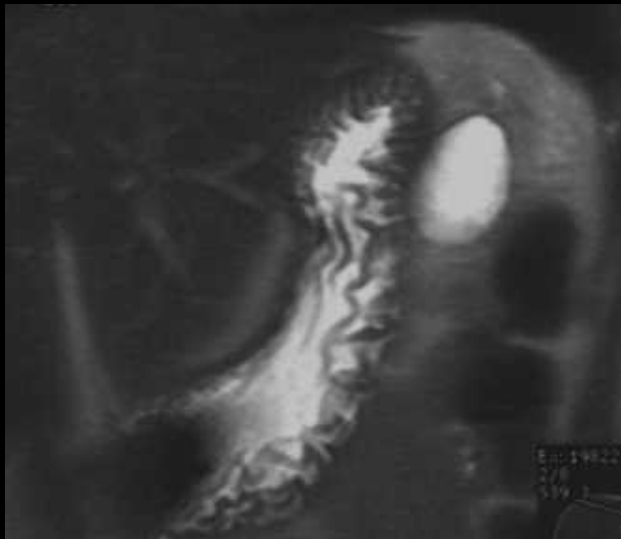

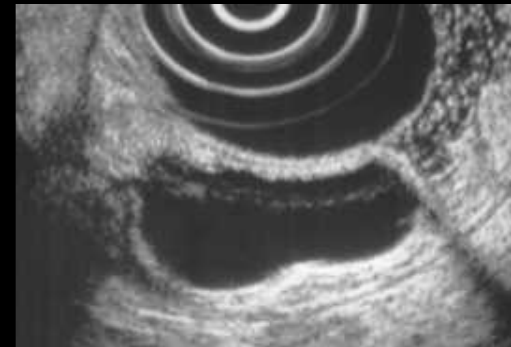

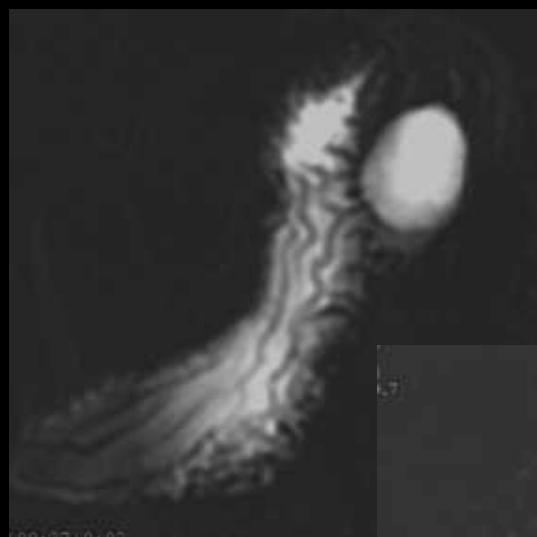

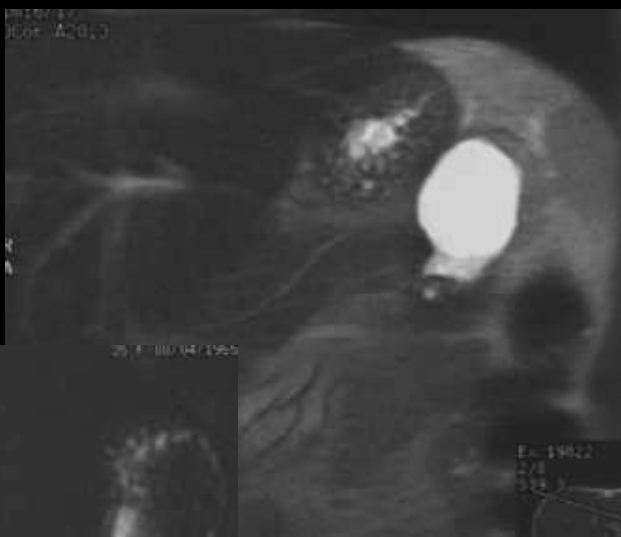

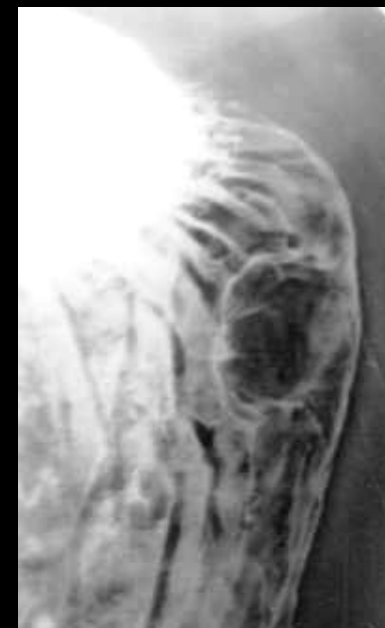

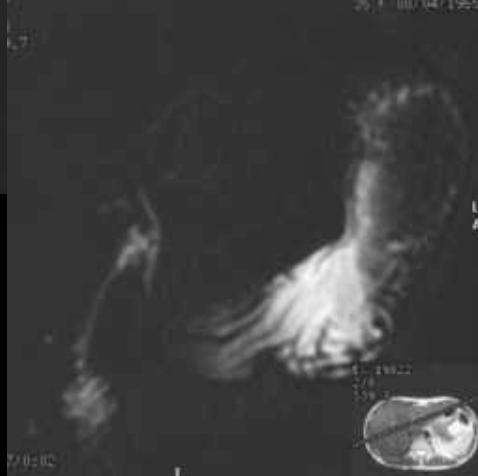

**duplications gastriques**

**Echographie:**

**Couches pariétales  
Mouvements péristaltiques**



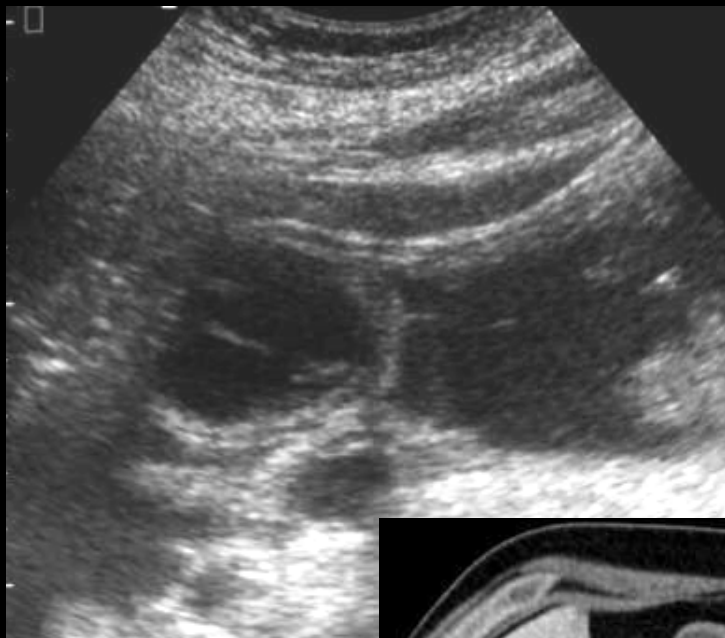

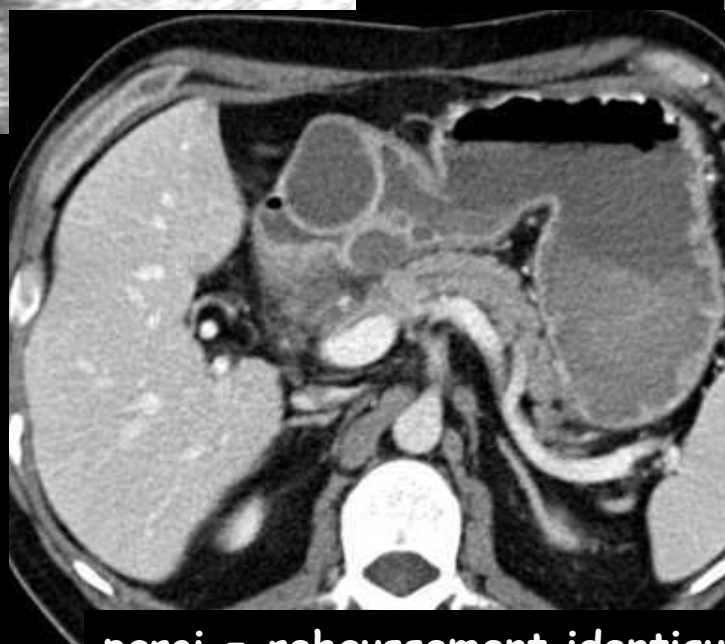

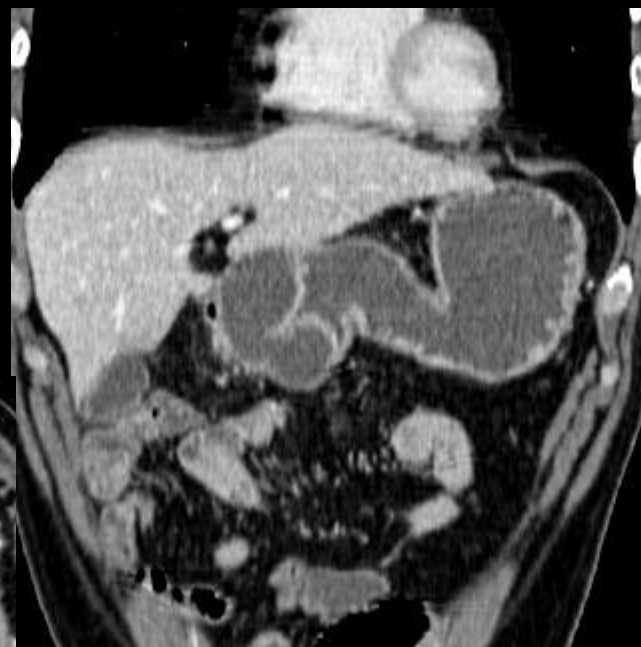

**duplication antrale**

**paroi = rehaussement identique paroi digestive**

homme 31 ans ,douleurs épigastriques , dyspepsie .Présence d'un petit pertuis à l'endoscopie ,à la surface de la voussure



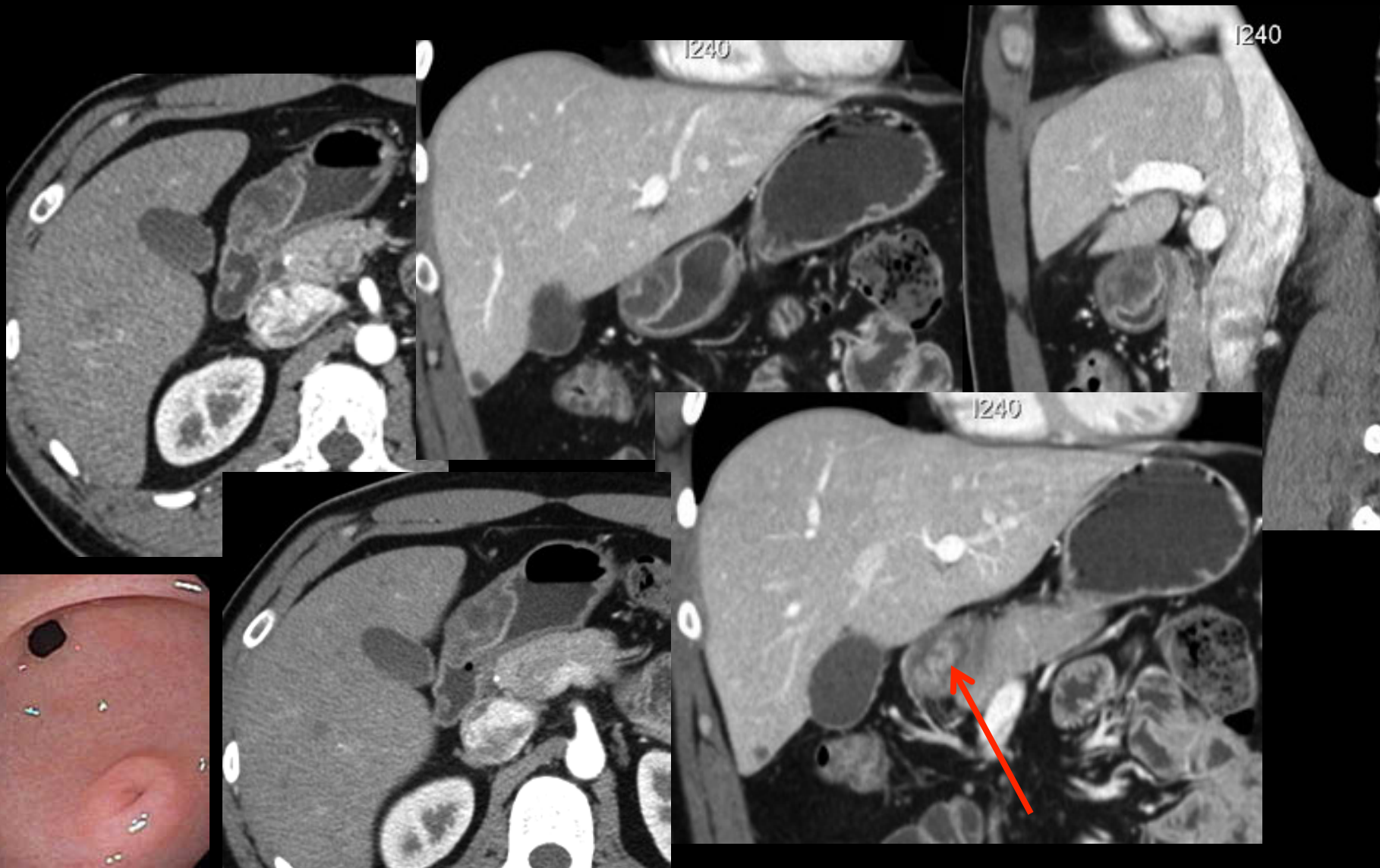

Pancréas ectopique antral



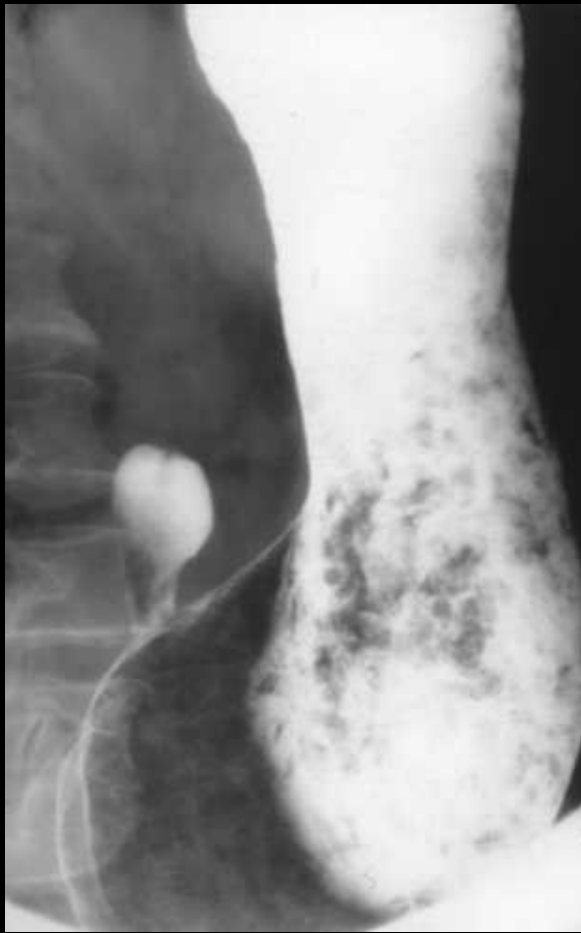

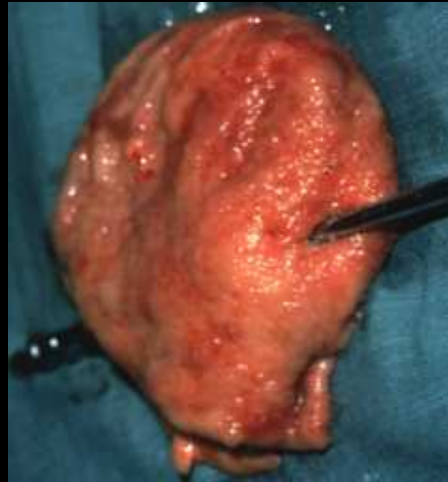

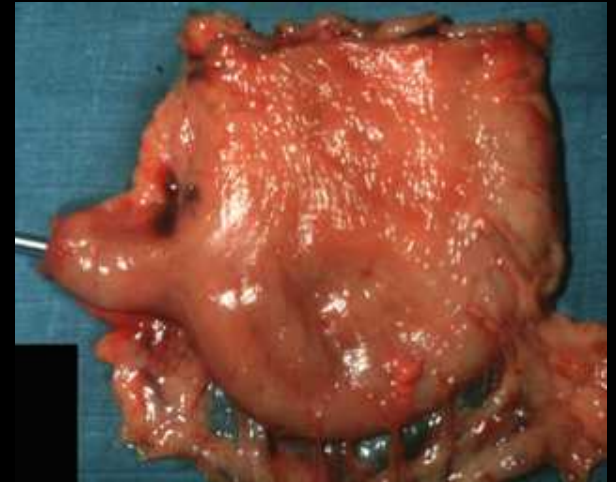

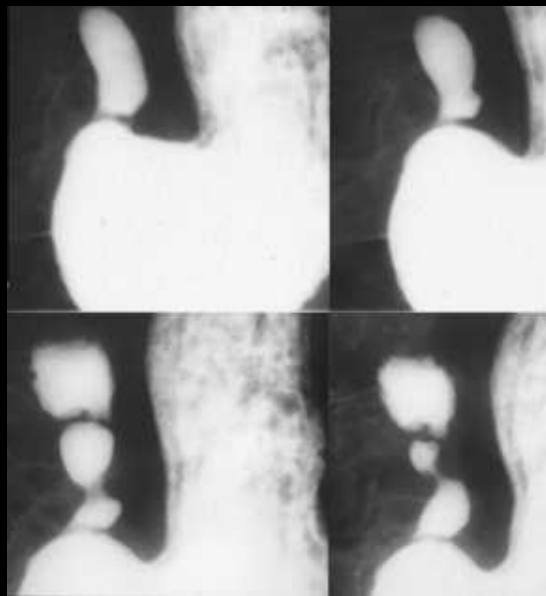

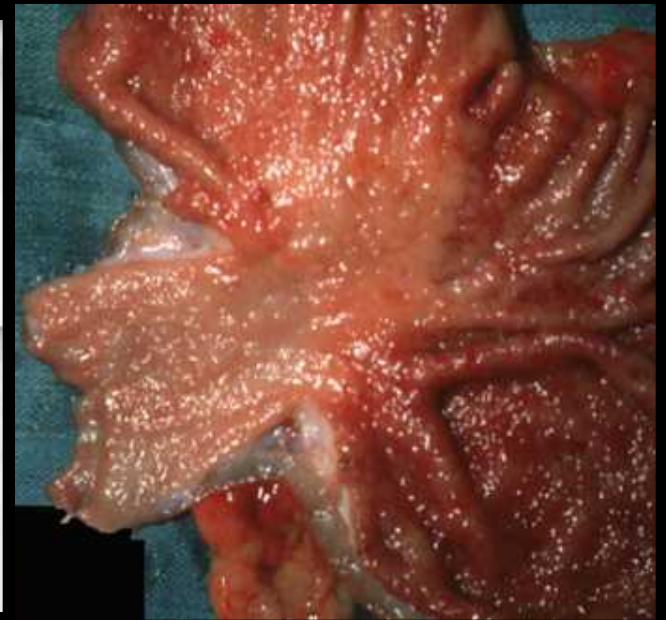

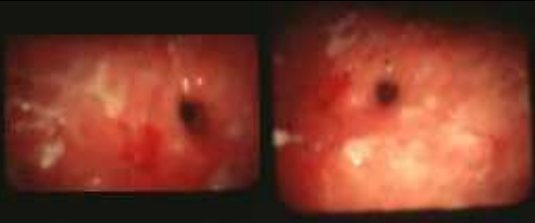

diaphragme antral congénital (diagnostic différentiel sténose post ulcéreuse)

# take home message

-les **dysembryoplasie gastriques découvertes chez l'adulte** ne sont pas exceptionnelles . Elles sont développées sous une muqueuse saine et comportent souvent des contingents liquidiens , mucineux , parfois calcifiés . L'imagerie en coupes apporte beaucoup pour leur caractérisation , surtout pour les zones liquidiennes (écho endoscopie, IRM++)

-le **pancréas ectopique de la paroi antrale** est facilement reconnu en endoscopie par le méat de son petit canal excréteur