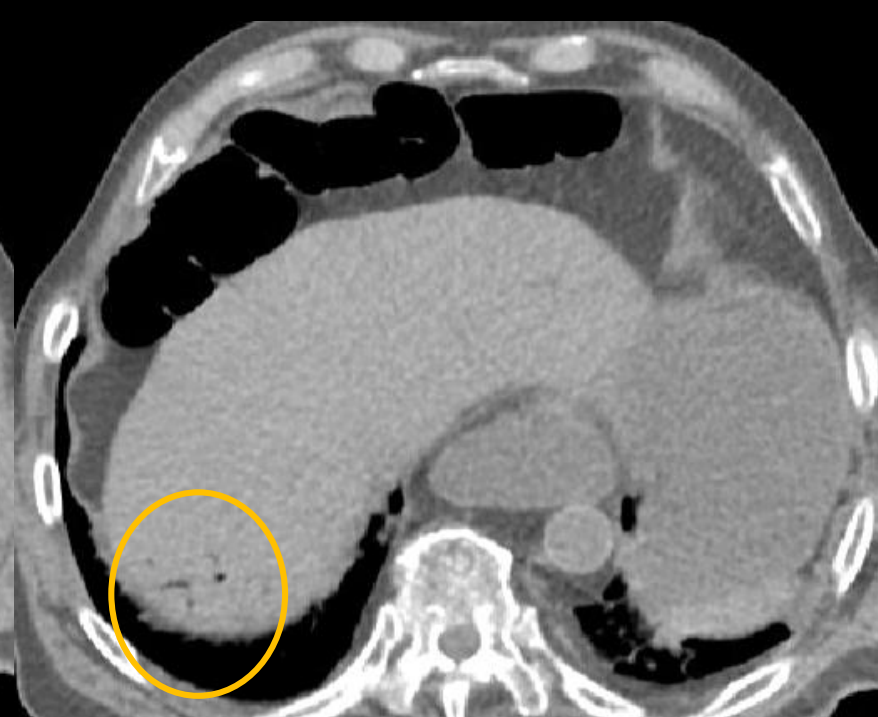
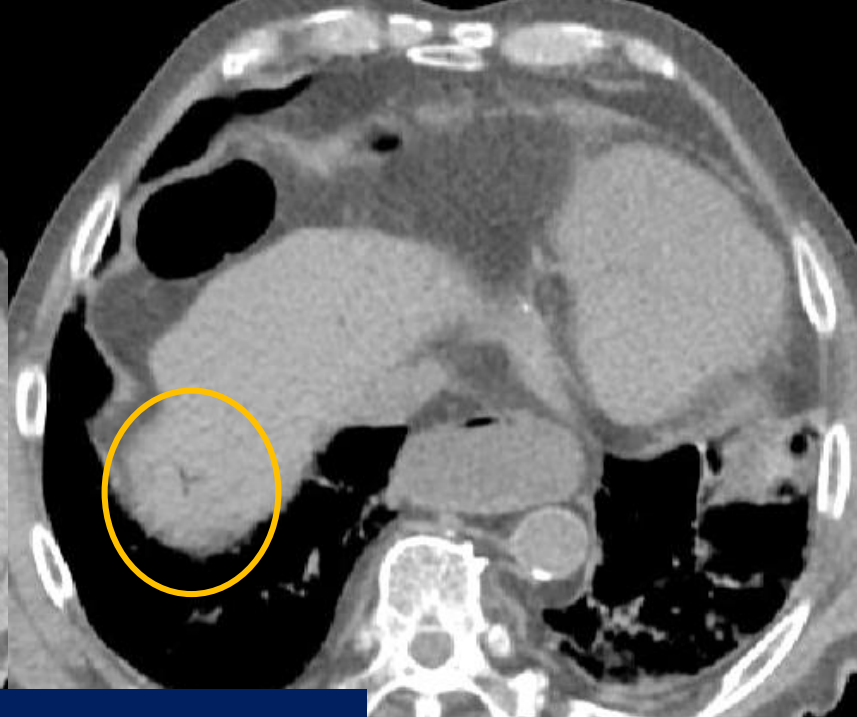
obs. Dr Yves Ranchoup groupe radiologique du Mail Grenoble



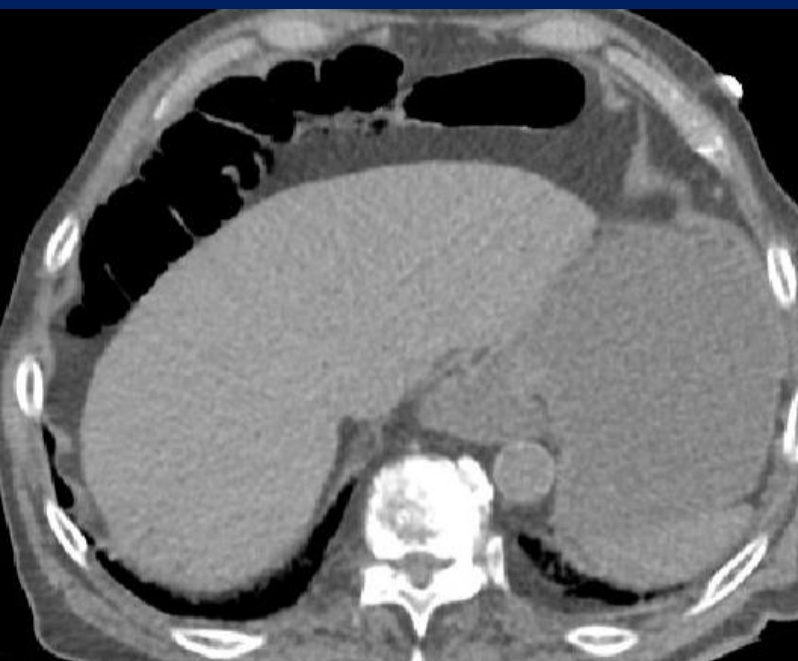

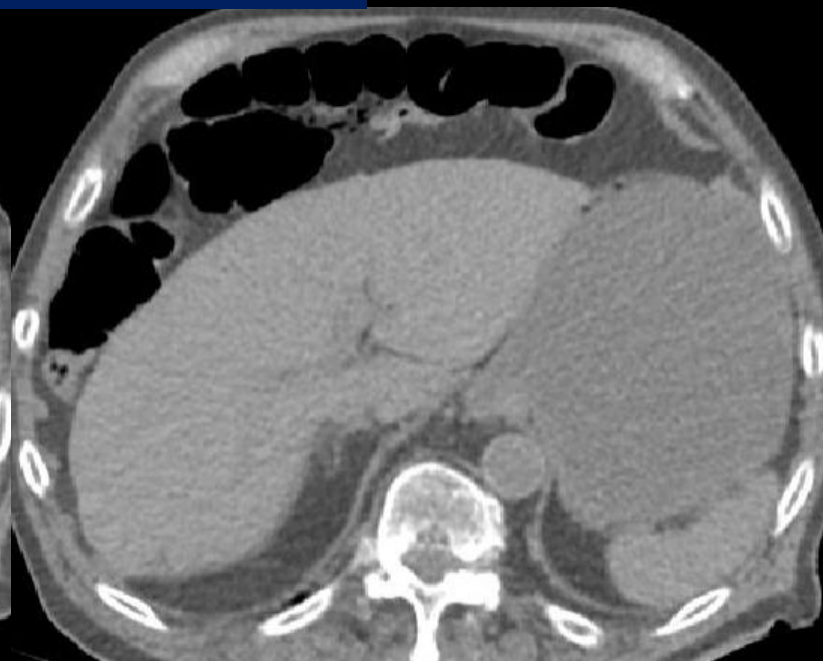

homme 89 ans, antécédents
alcoolo-tabagique BPCO
Syndrome douloureux abdominal
aigu sans signes patents de gravité.
Lactatémie normal. Présence d'une
aéroportie intra-hépatique minime
limitée au segment VII



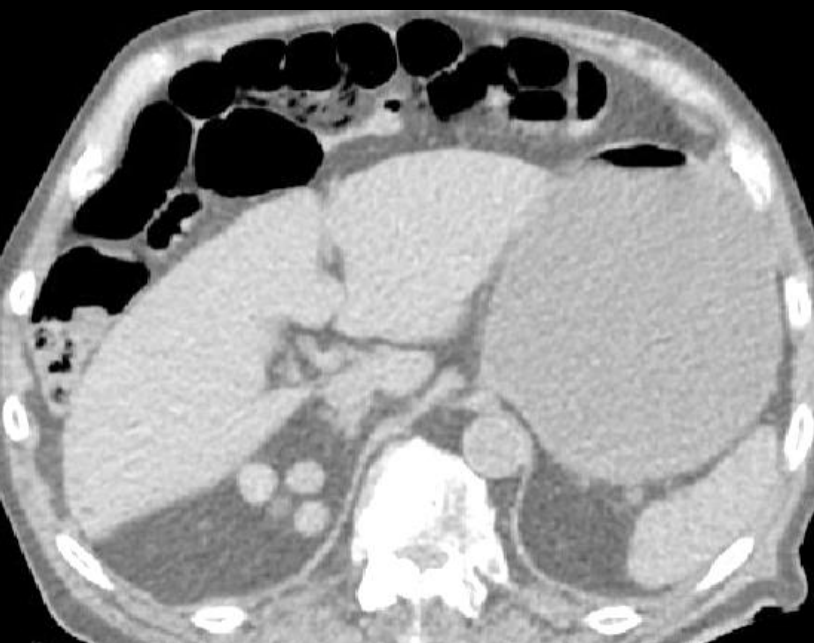

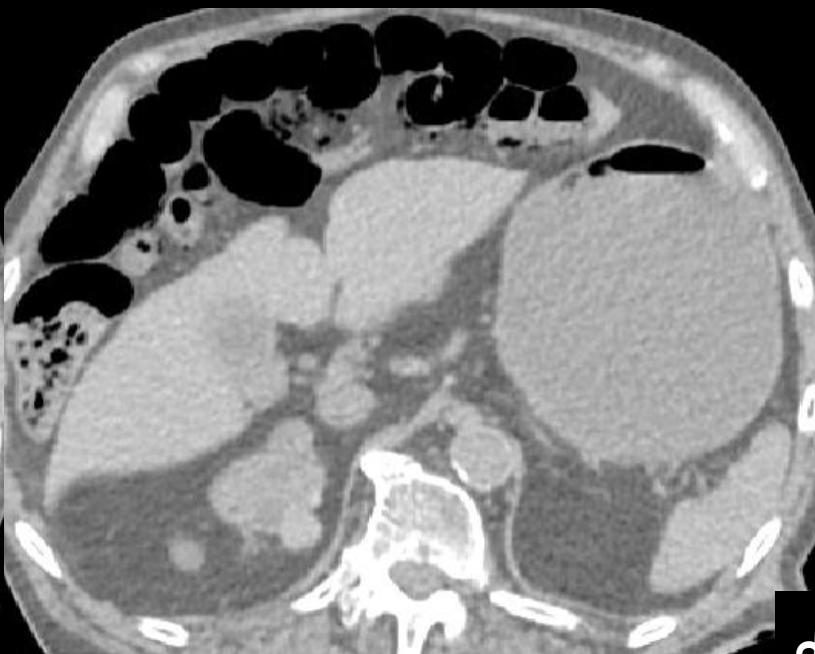

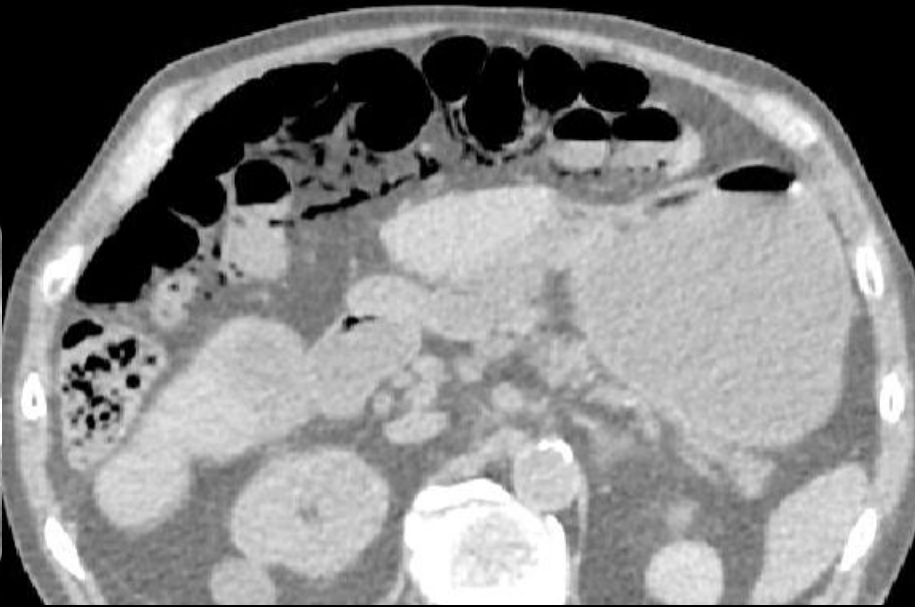

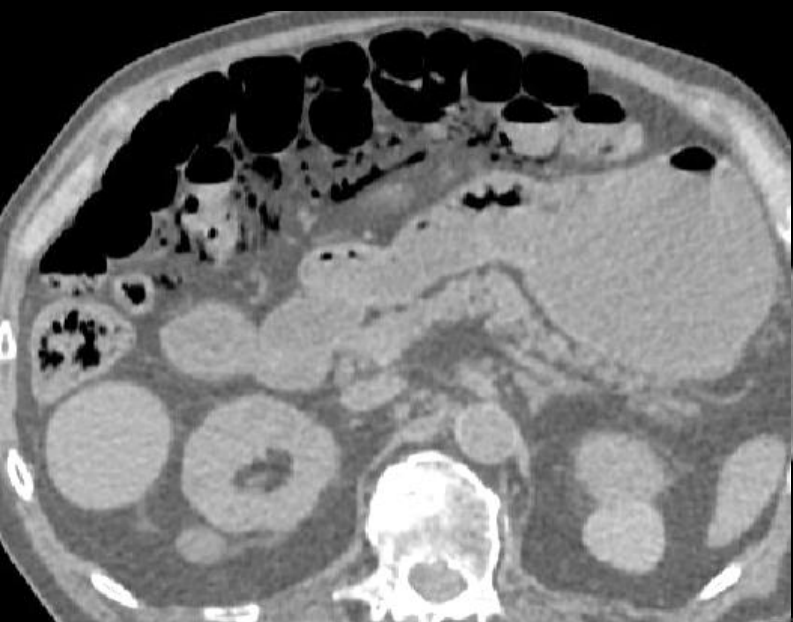

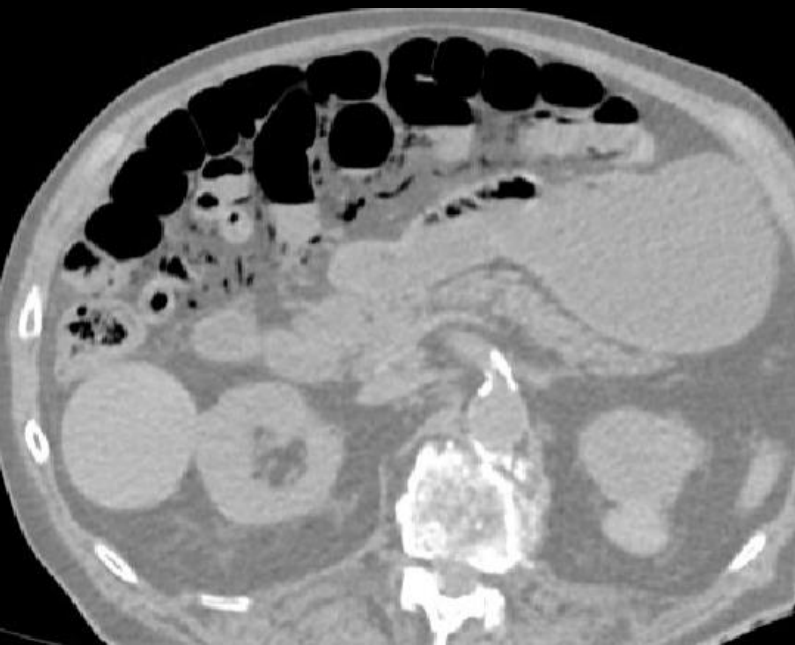

distension liquide de l'estomac; hernie
hiatale par glissement foie
dysmorphique à contours réguliers

multiples kystes rénaux

gaz dans les veinules mésentériques
distales ; pas de gaz dans l'axe
veineux mésentérico-portal



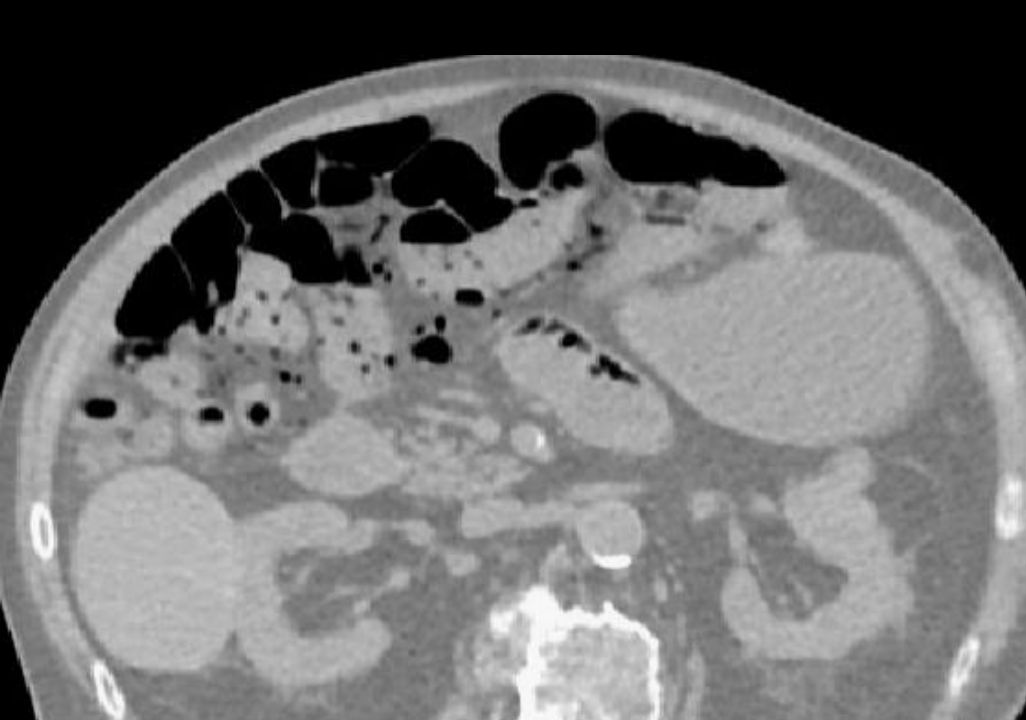

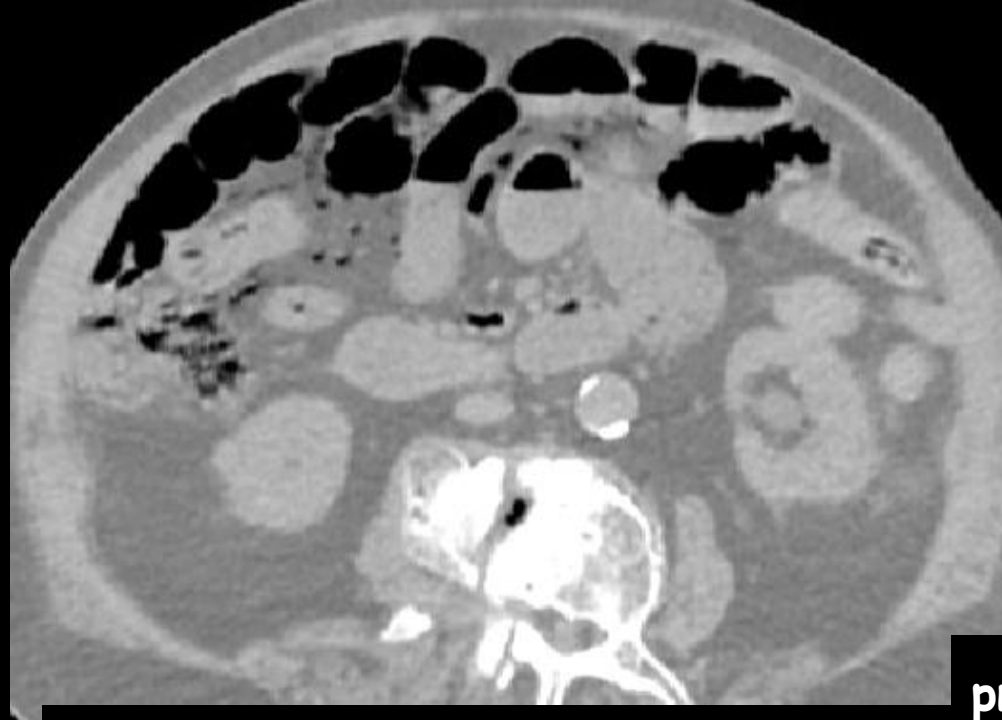

pneumatose
pariétale du grêle
distal, de type
kystique

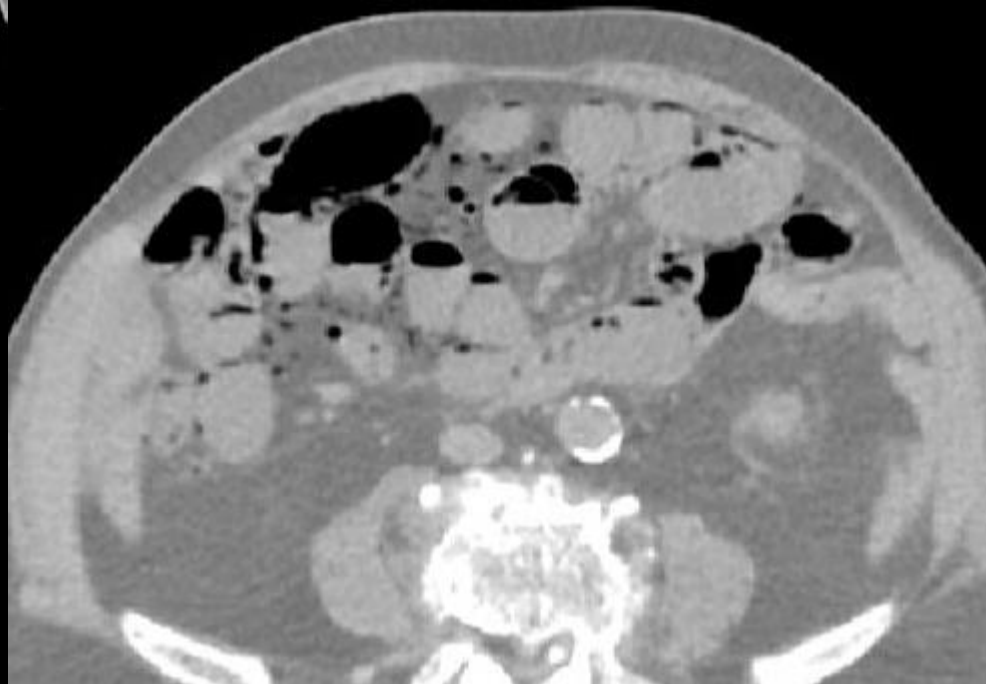

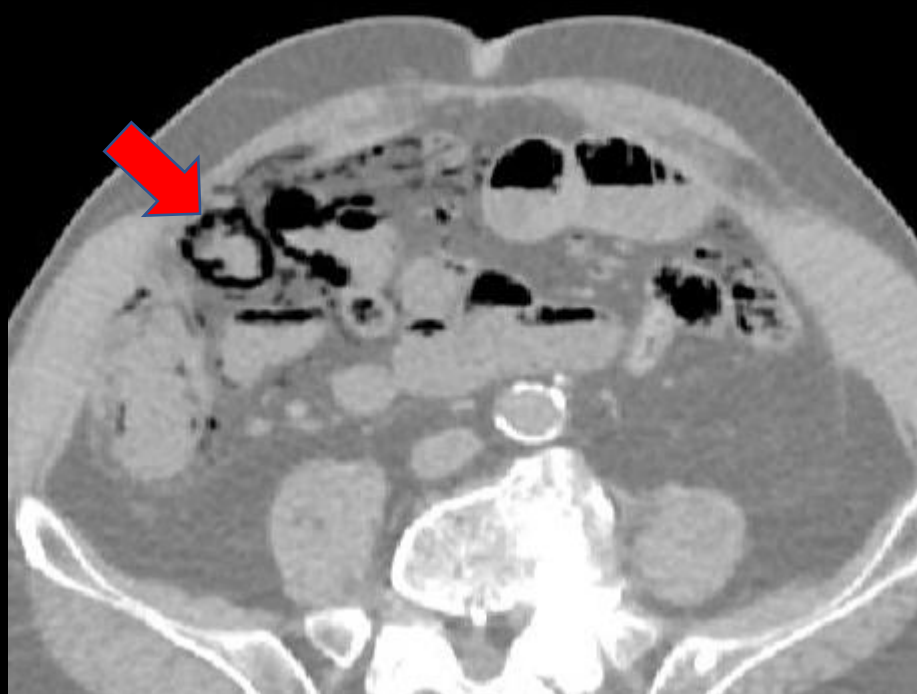

aéromésentérie
veinulaire distale



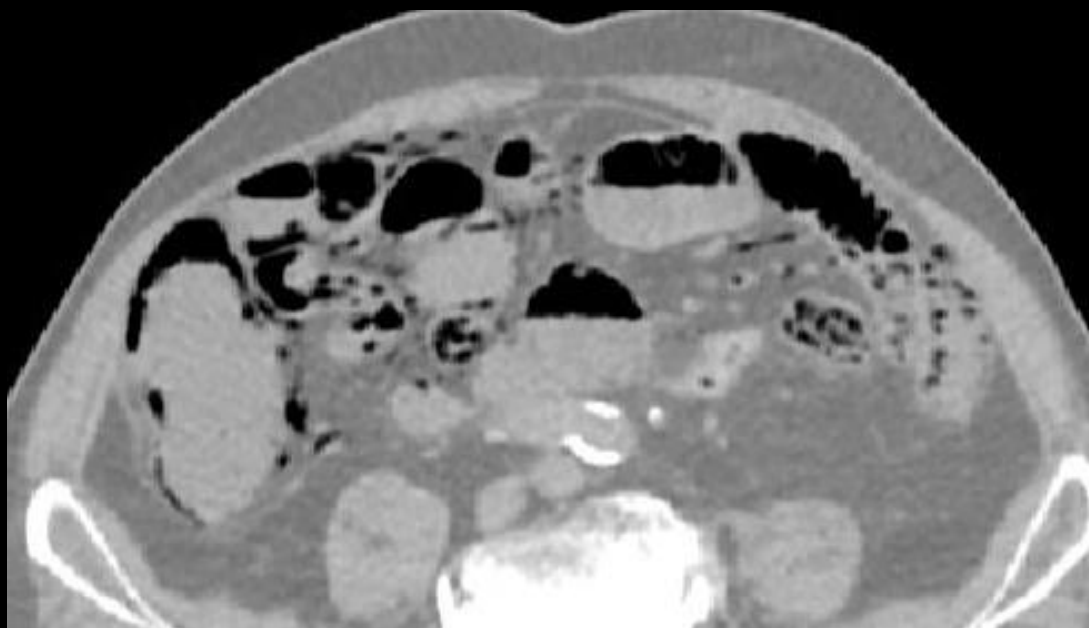

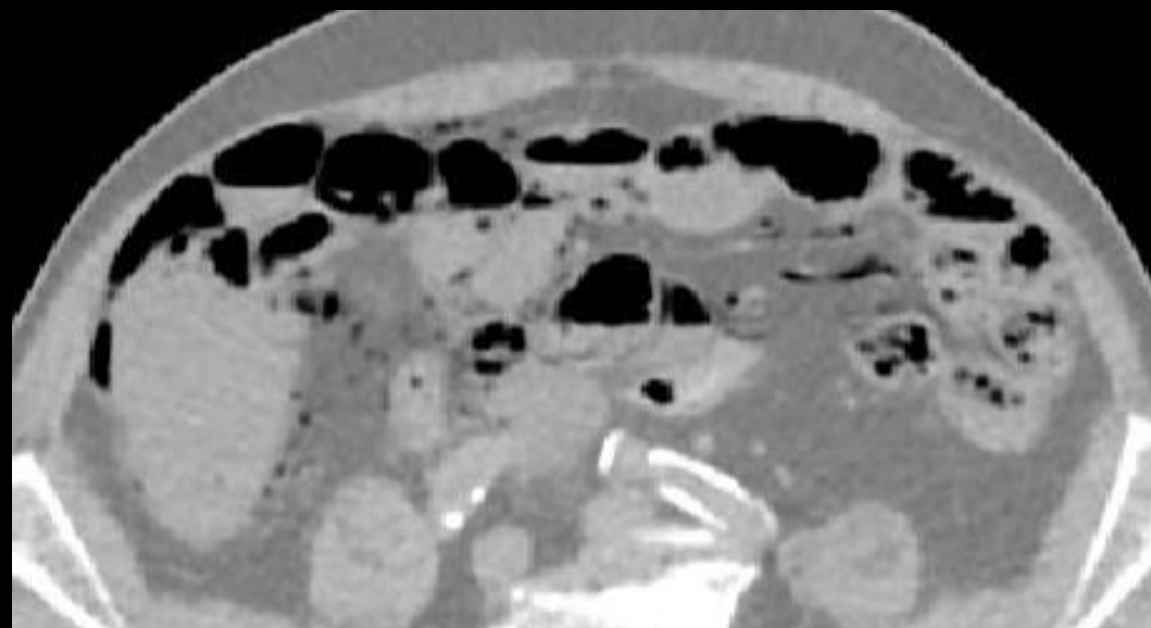

pneumatose kystique de la paroi du caeco-ascendant; gaz dans les lumières veineuses mésentériques





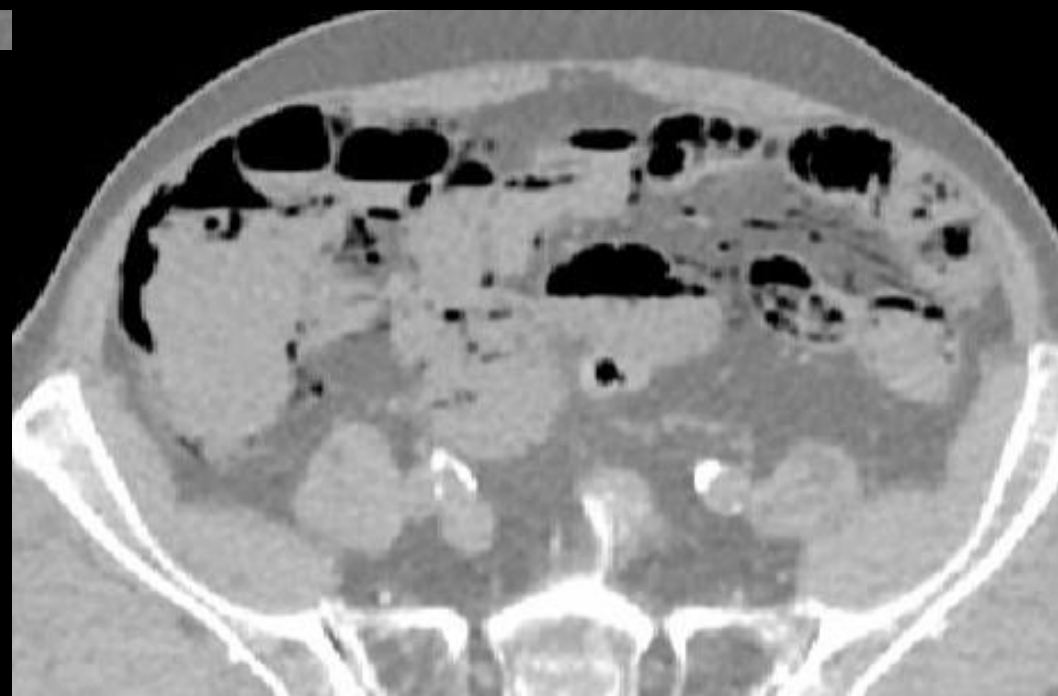

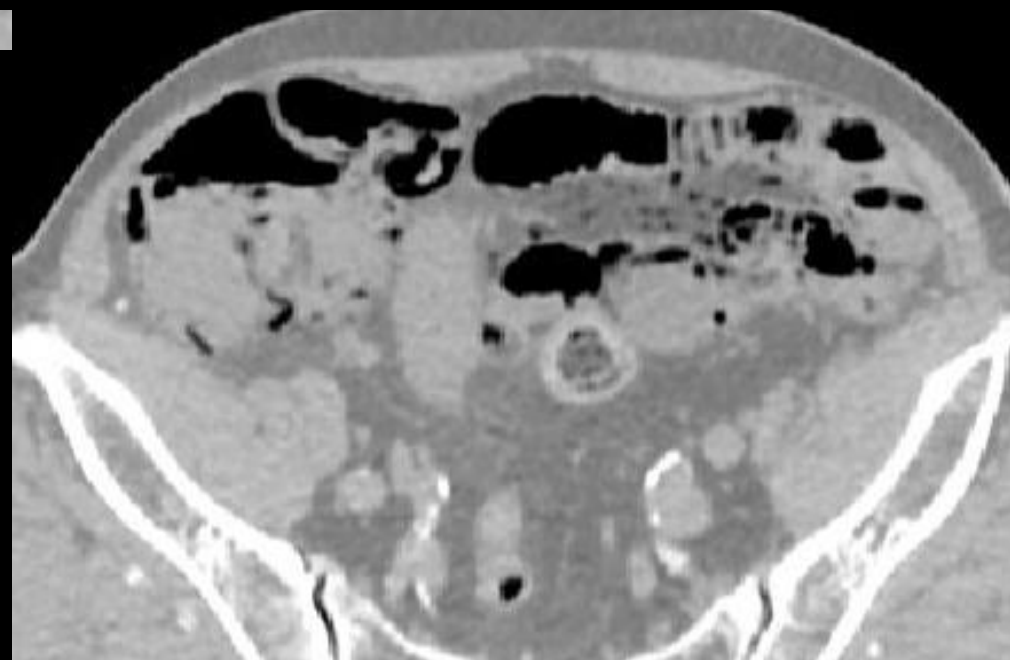

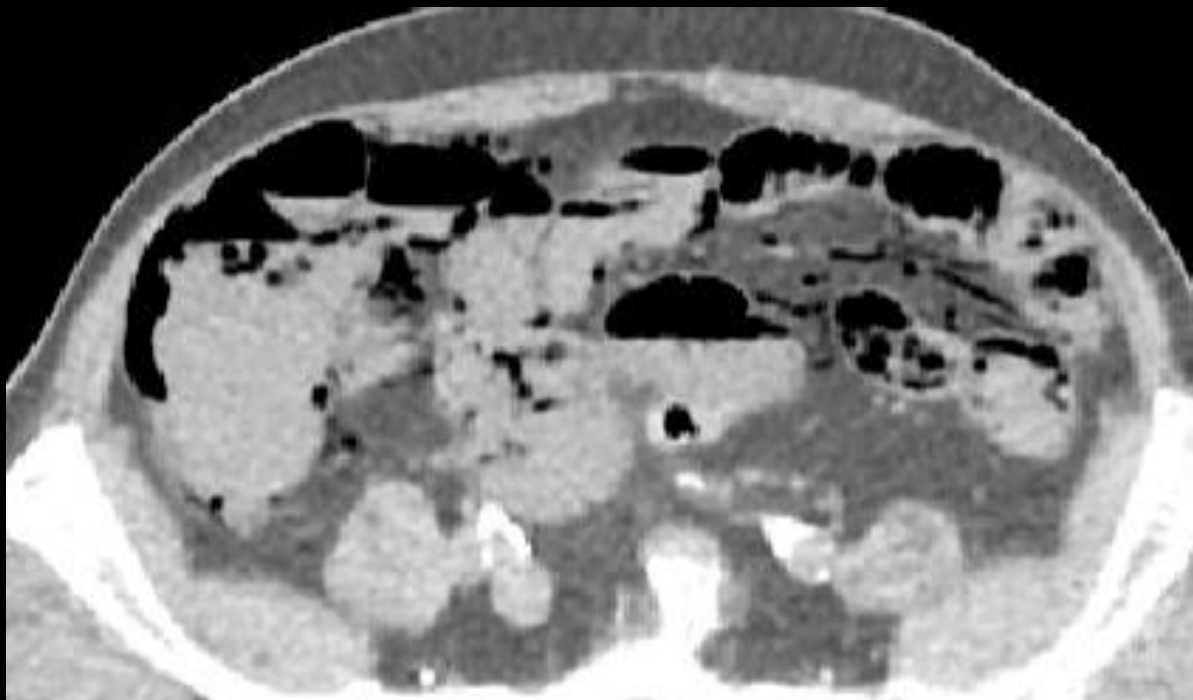

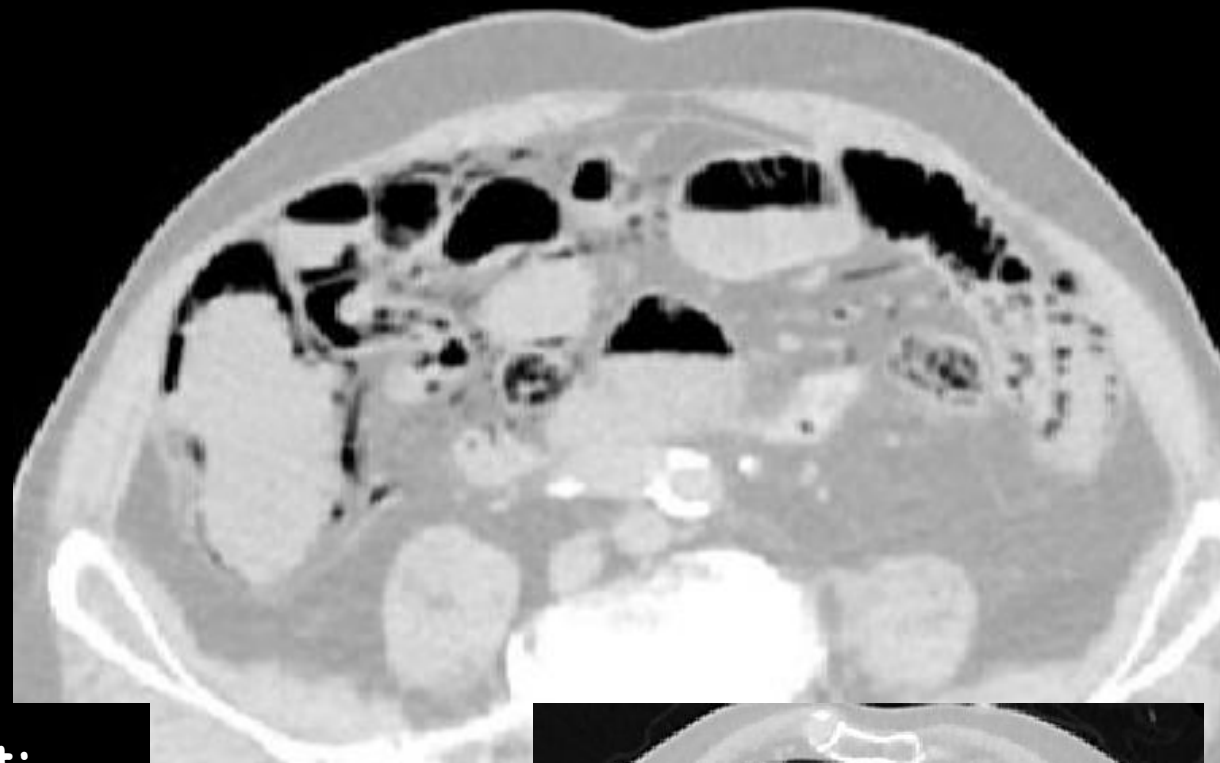

pneumatose kystique de la paroi du caeco-ascendant;
gaz dans les lumières veineuses mésentériques

on peut conclure à une **pneumatose pariétale chronique**
de type kystique par **pullulation microbienne** favorisée
par une **probable hypoxémie** chez un patient insuffisant
cardio-respiratoire



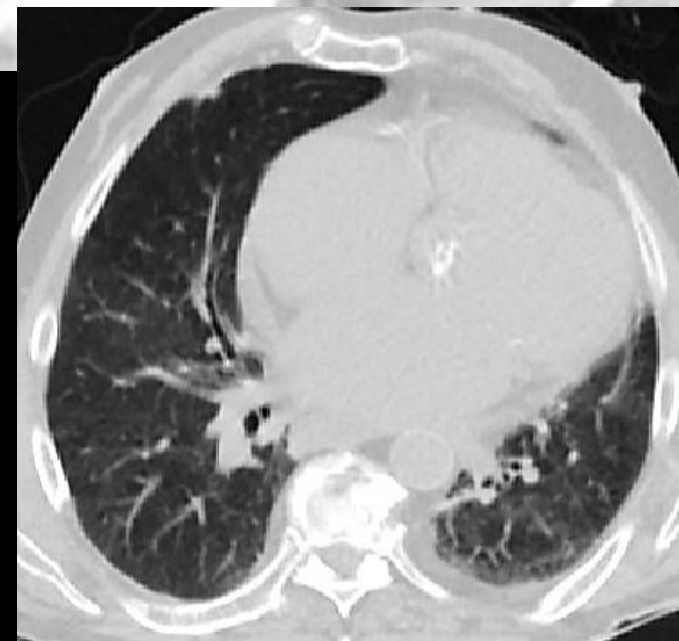

mais il faut répondre à la question suivante :

pourquoi, compte tenu de l'importance et de l'étendue de la pneumatose pariétale caeco-colique et grêle avec l'aéromésentérie veinaire associée, n'a-t-on aucune trace de gaz dans l'axe veineux tronculaire mésentérico-portal et une aéroportie intra-hépatique minime ?



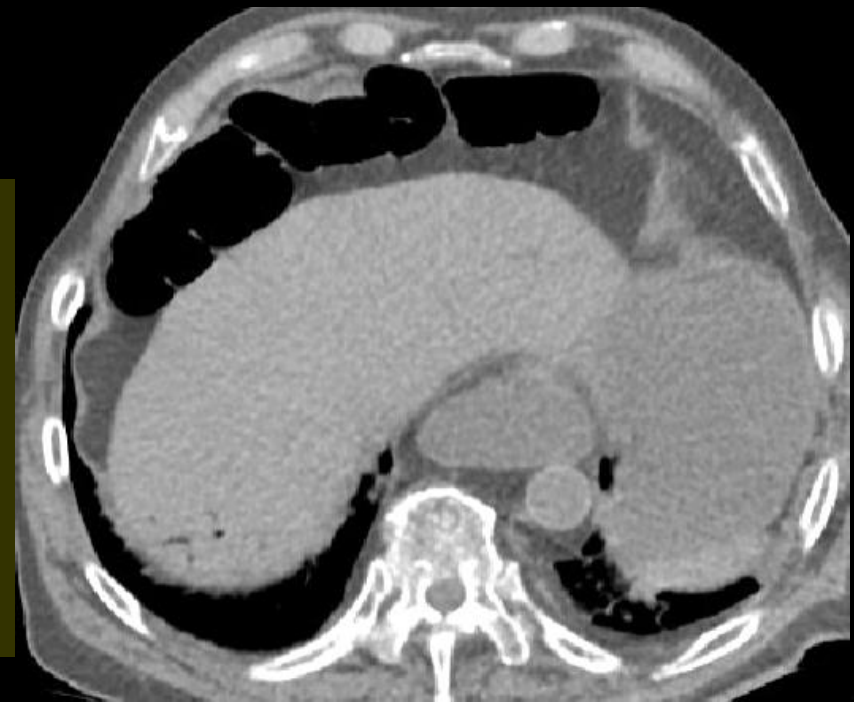

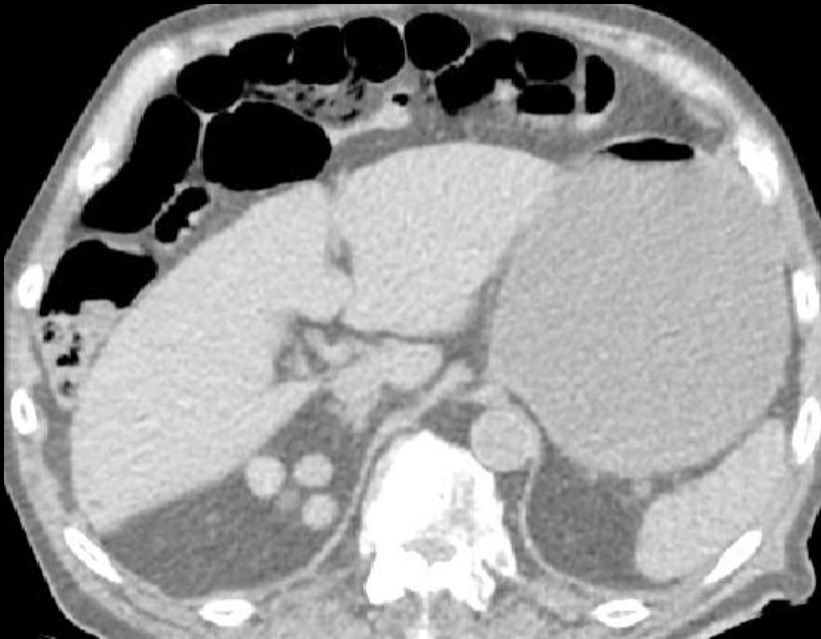

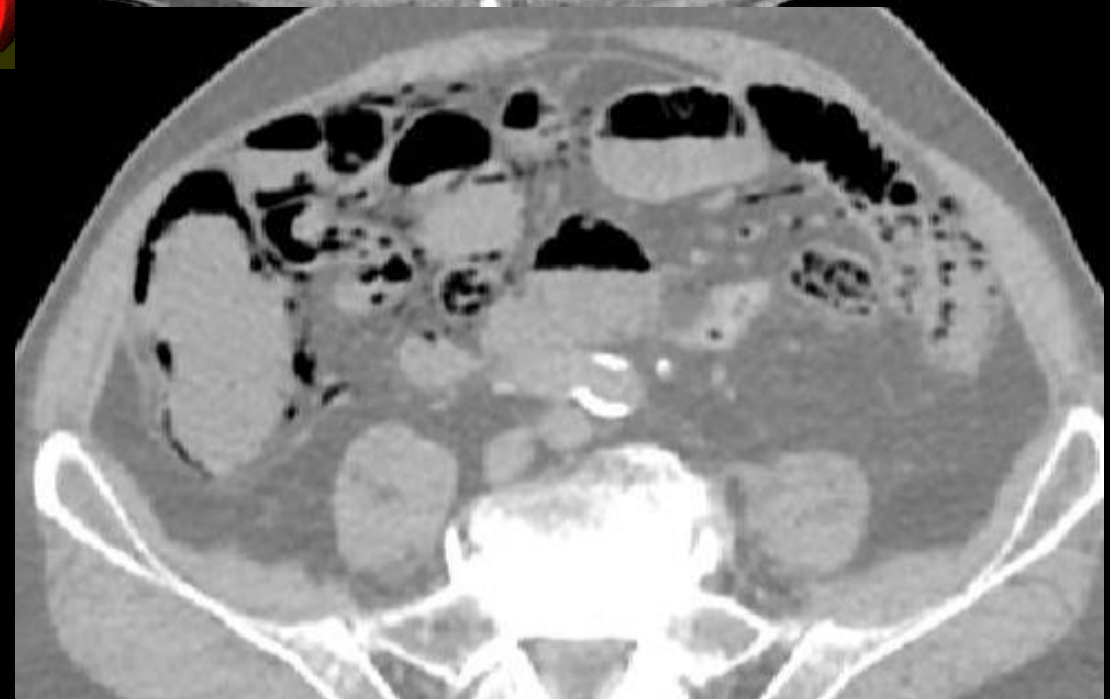

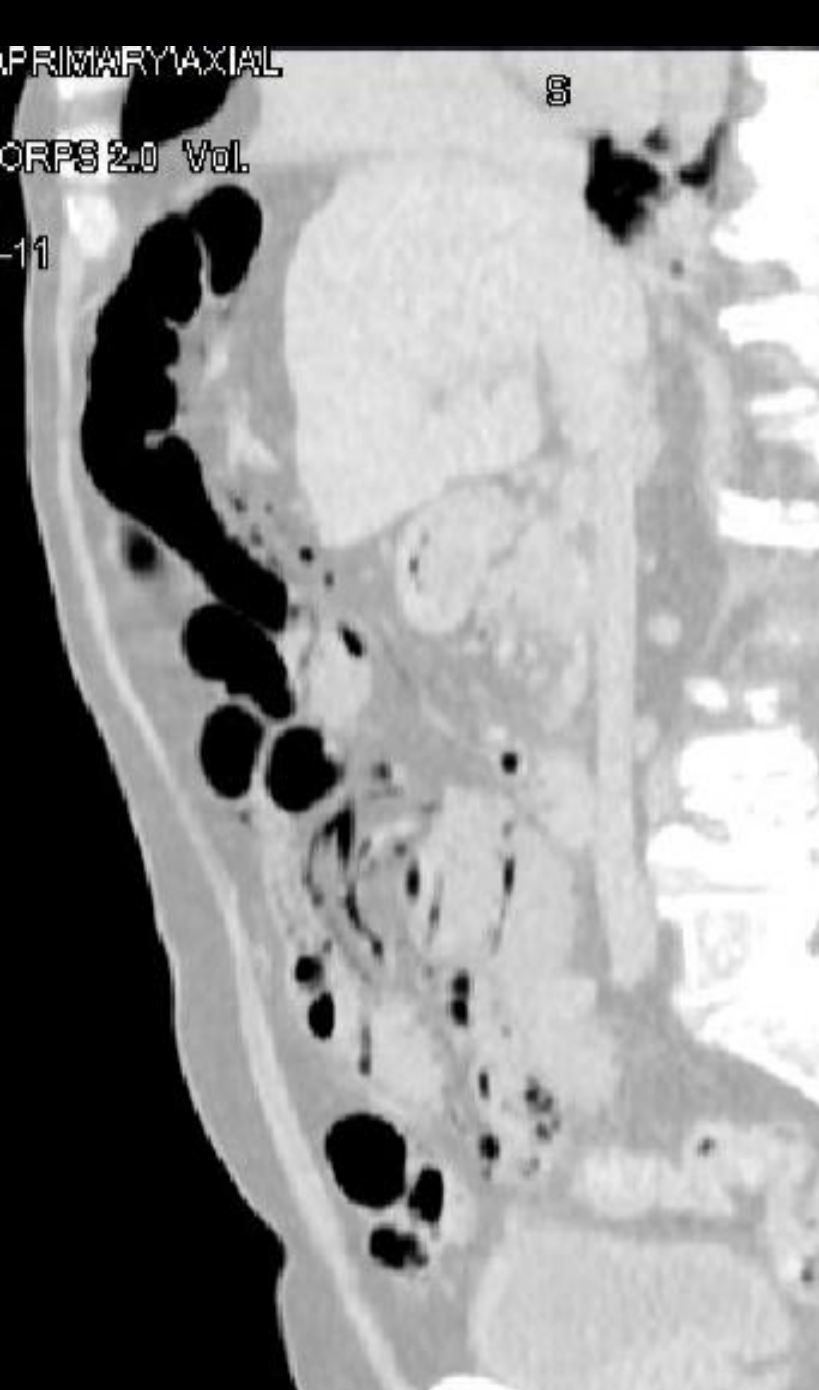

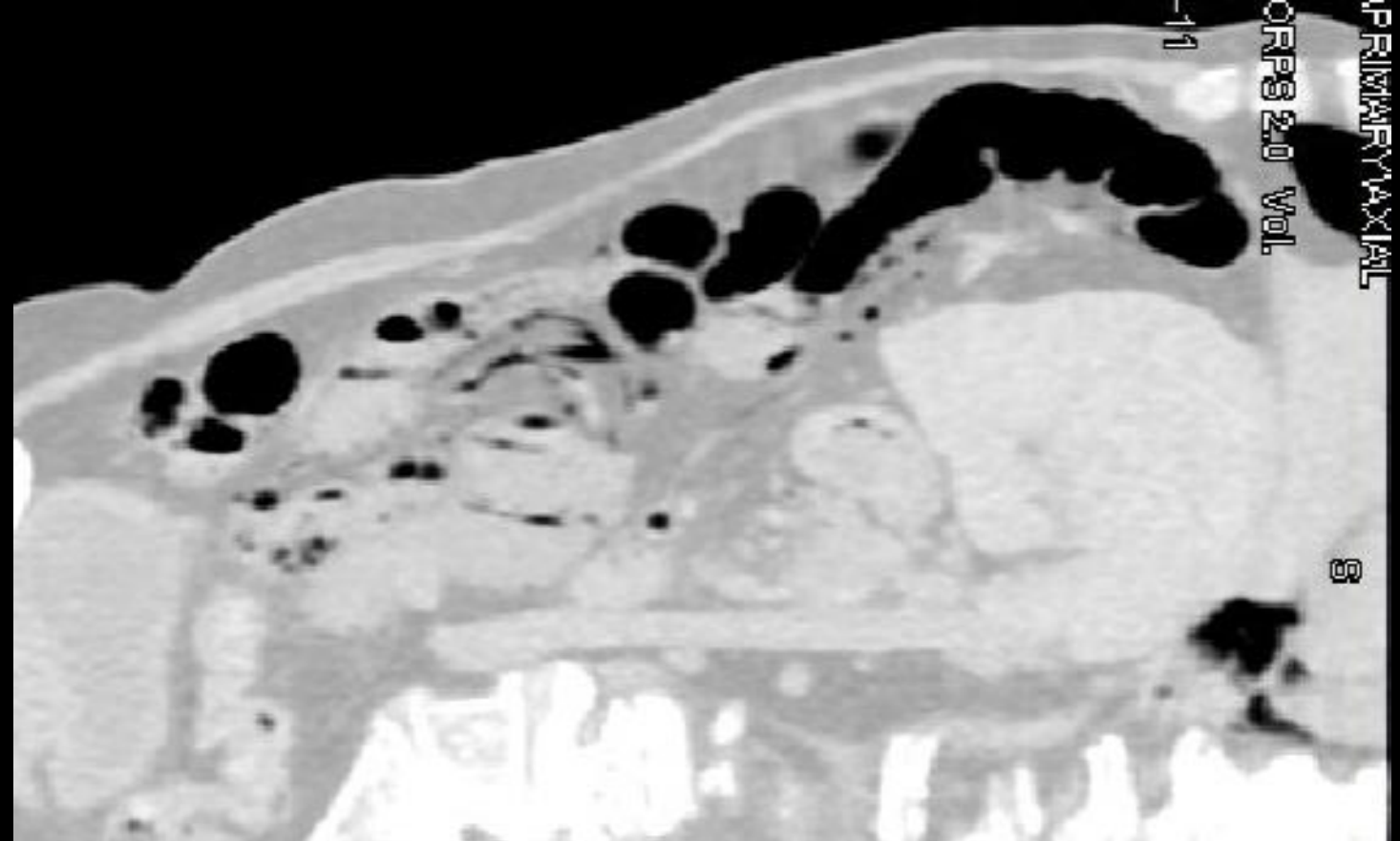

la réponses est dans ces 2 images !!

!

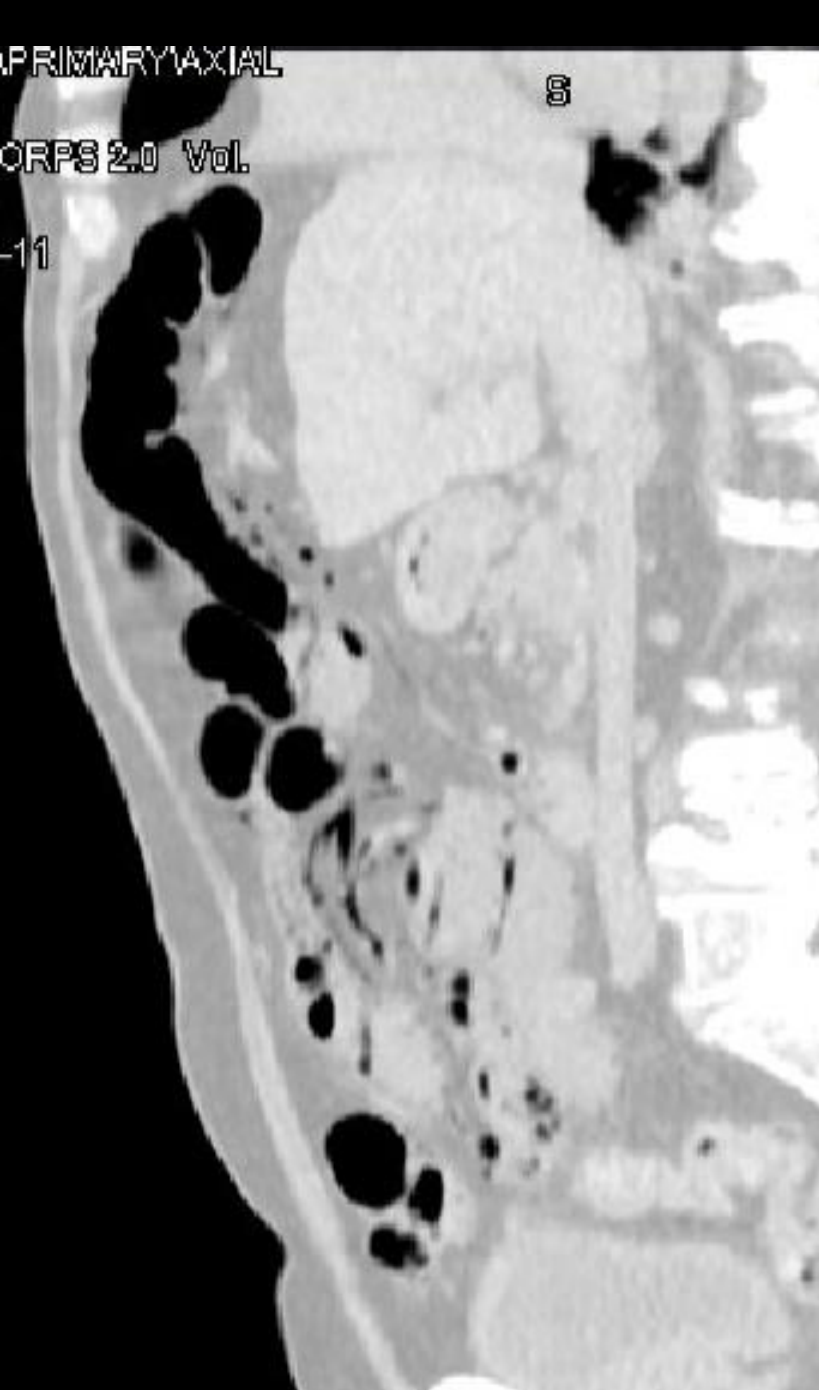

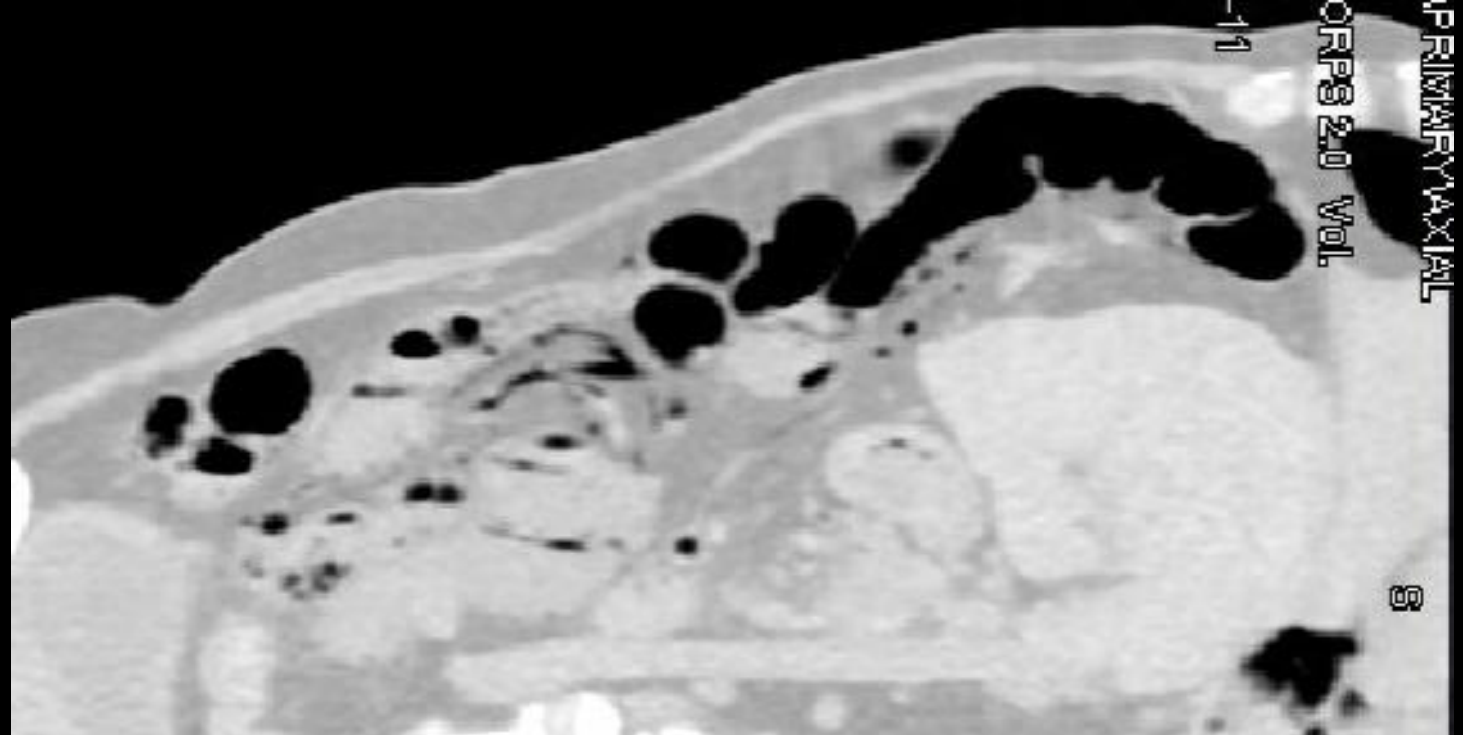

la réponse est dans ces 2 images identiques : coupes sagittales paramédianes, passant par le plan de l'aorte abdominale !!!
 l'image de gauche est verticalisée, celle de droite est horizontalisée, correspondant au patient en decubitus
 l'angle colique droit est interposé entre la face antérieure du lobe droit du foie et la paroi abdominale qui est de structure normale , non distendue . L'aspect est caractéristique d'un **syndrome de Chilaïditi**

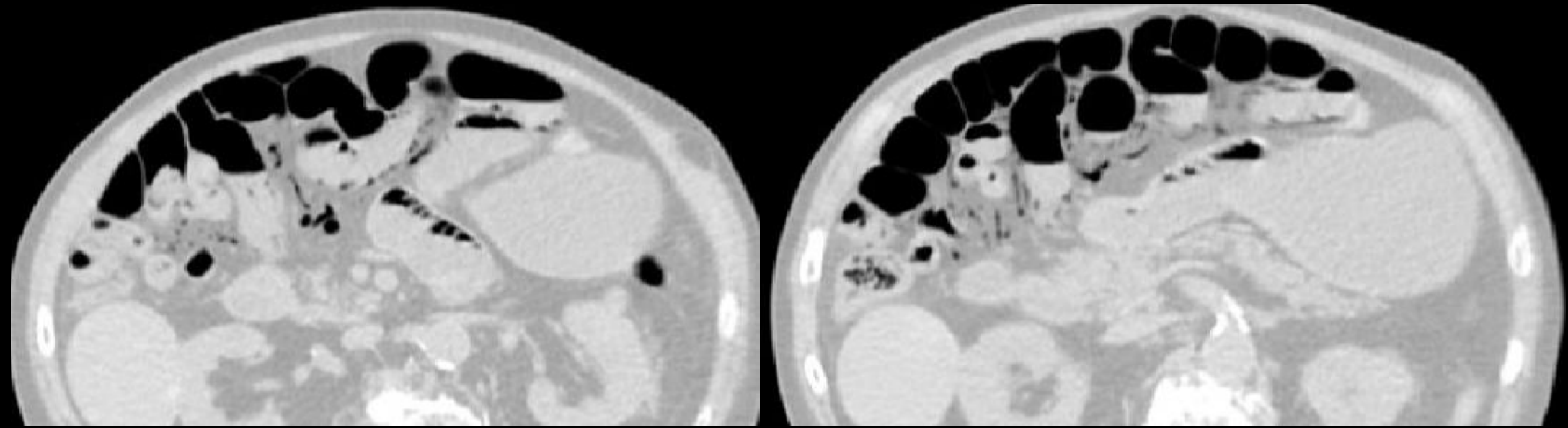

il n'y a pas de doutes; toutes les images gazeuses intravasculaires sont des structures veineuses.

la distension des segments intestinaux, a priori liée à une pullulation microbienne touche tout le grêle (jéjunum et iléon) ainsi que le colon ascendant et l'angle colique droit; ce dernier étant en position très antérieure (donc haute en decubitus) en raison d'une **malposition de type Chilaïditi (angle droit inter hépato-diaphragmatique)** constitue un volumineux vase d'expansion pour le gaz colique qui se dirige préférentiellement vers lui

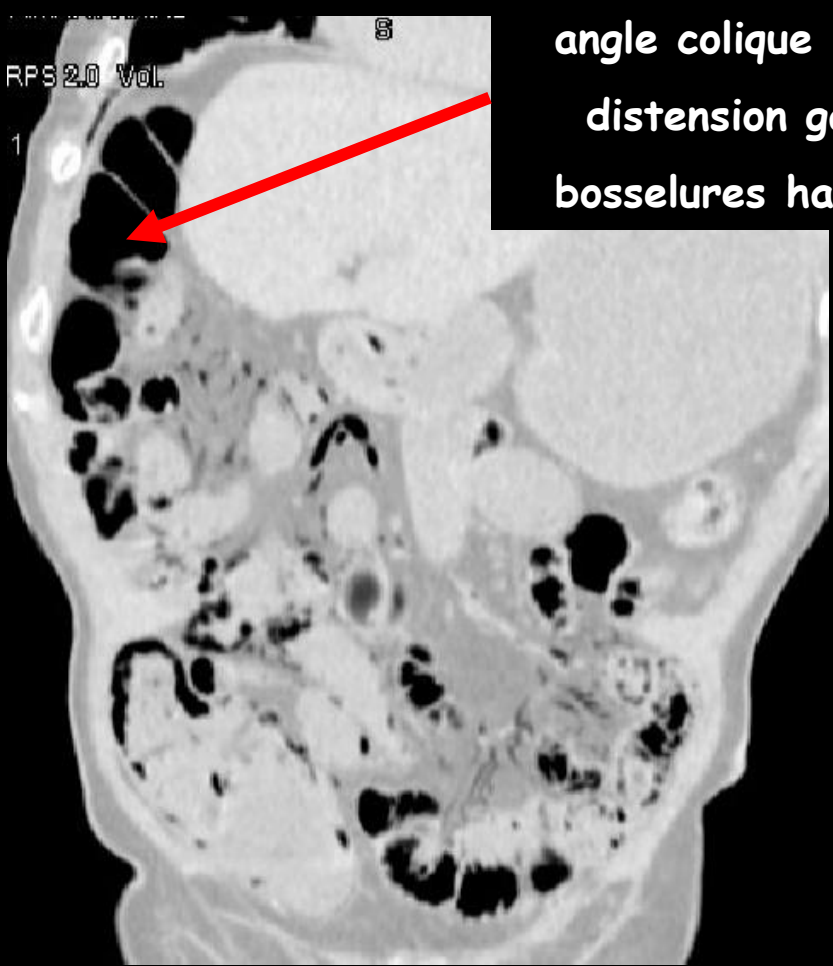

angle colique droit en
distension gazeuse
bosselures haustrales



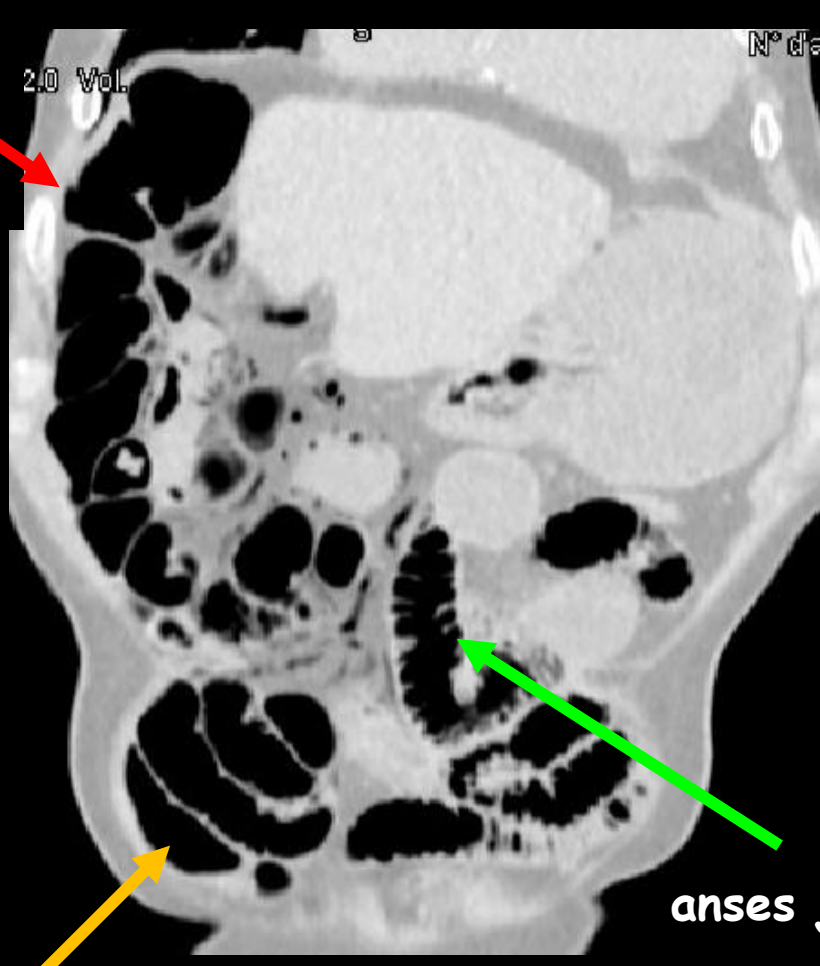

anses iléales en
distension gazeuse
pas de valvules
conniventes

anses jéjunales en
distension gazeuse
valvules conniventes





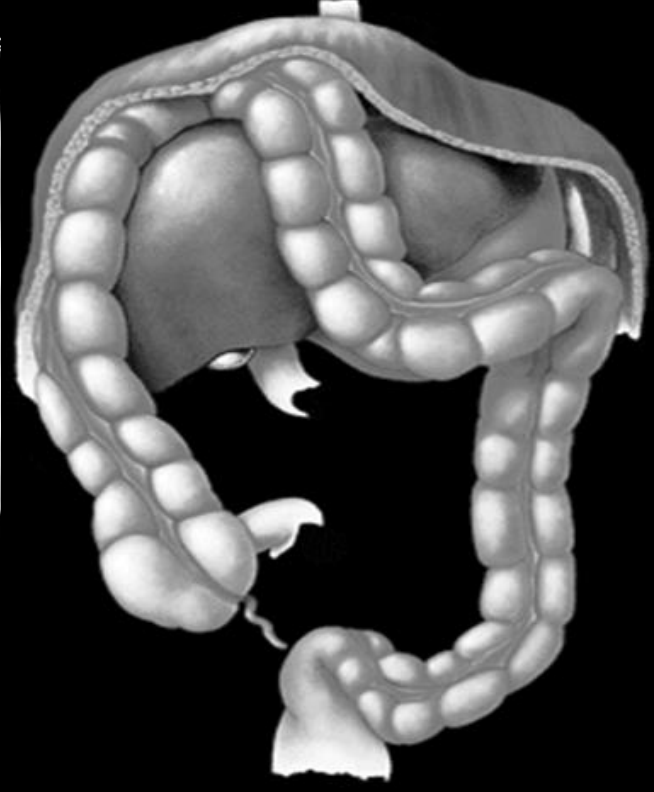

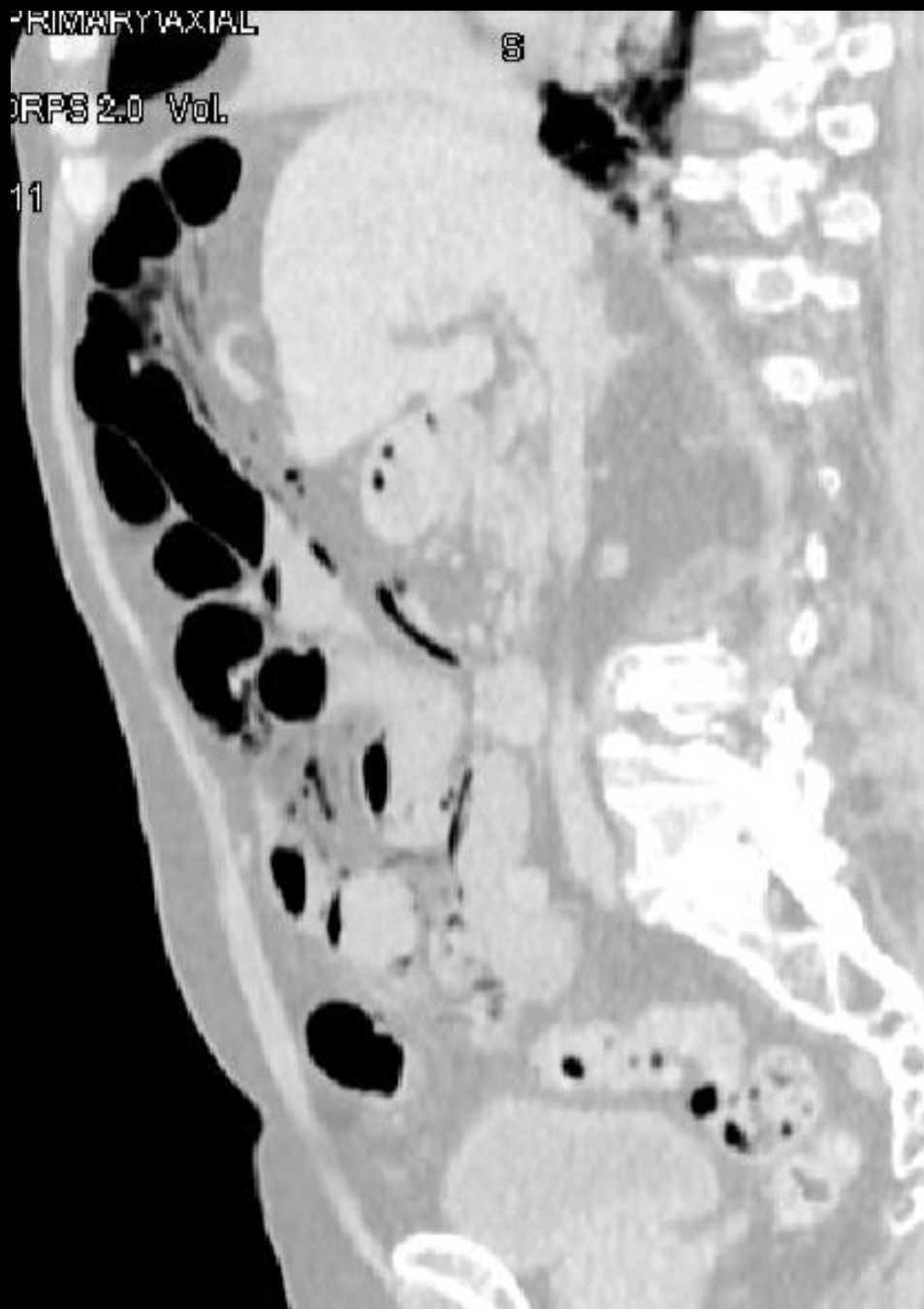

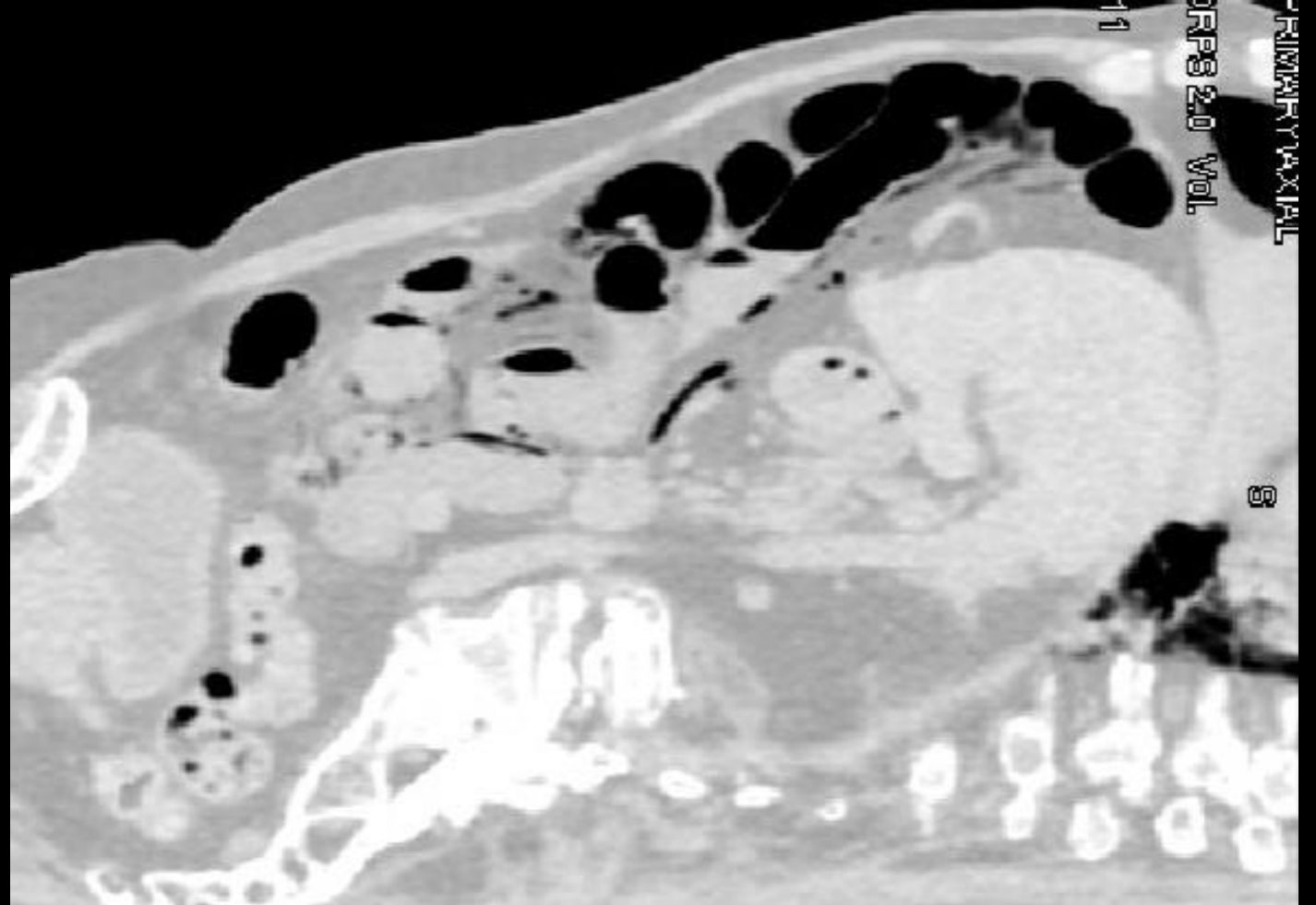

sd de Chilaïditi

les structures intestinales distendues par les gaz produits par la pullulation microbienne , essentiellement au niveau de l'angle colique droit se positionnent en avant du foie droit donc en situation plus haute et plus antérieure que normalement



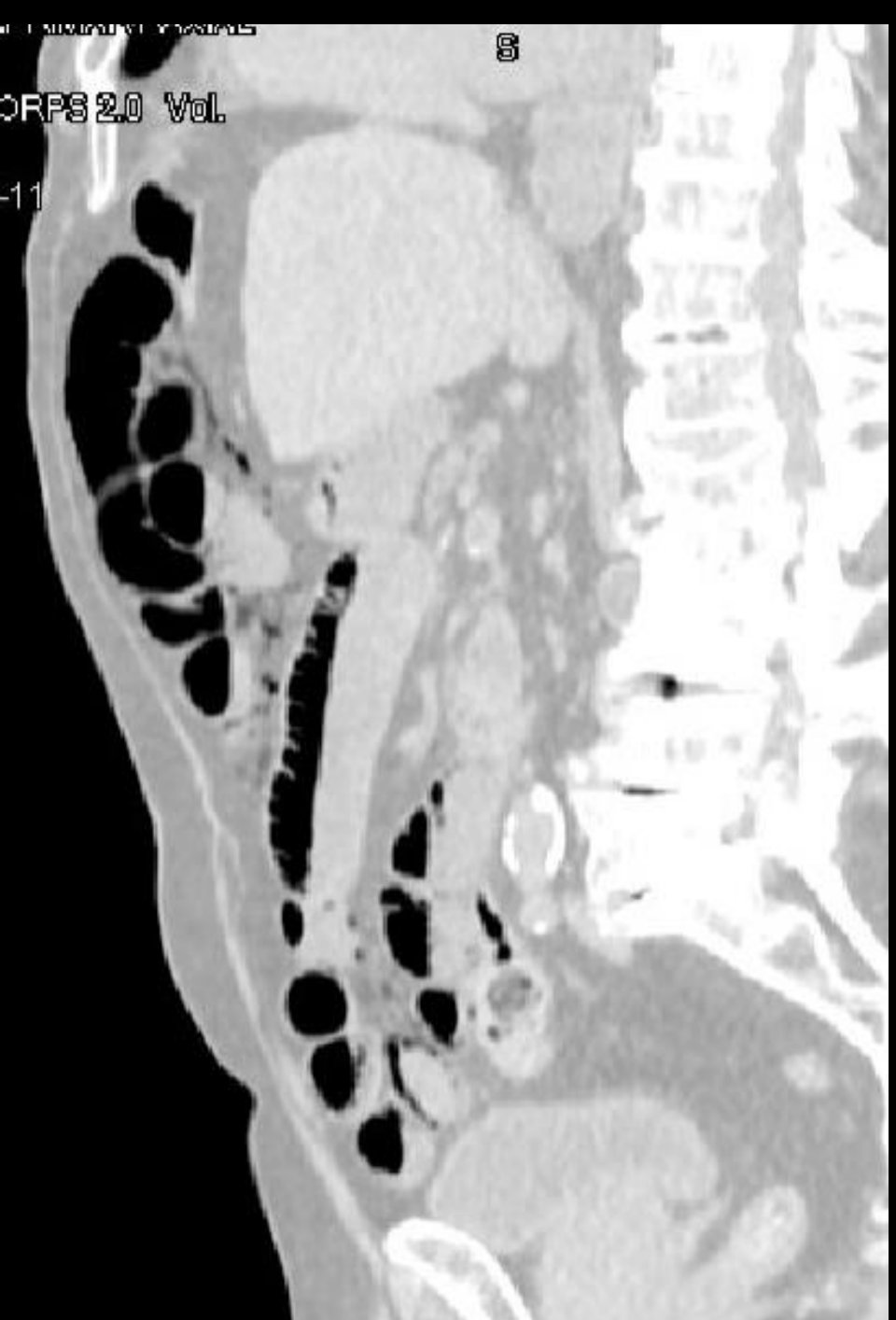

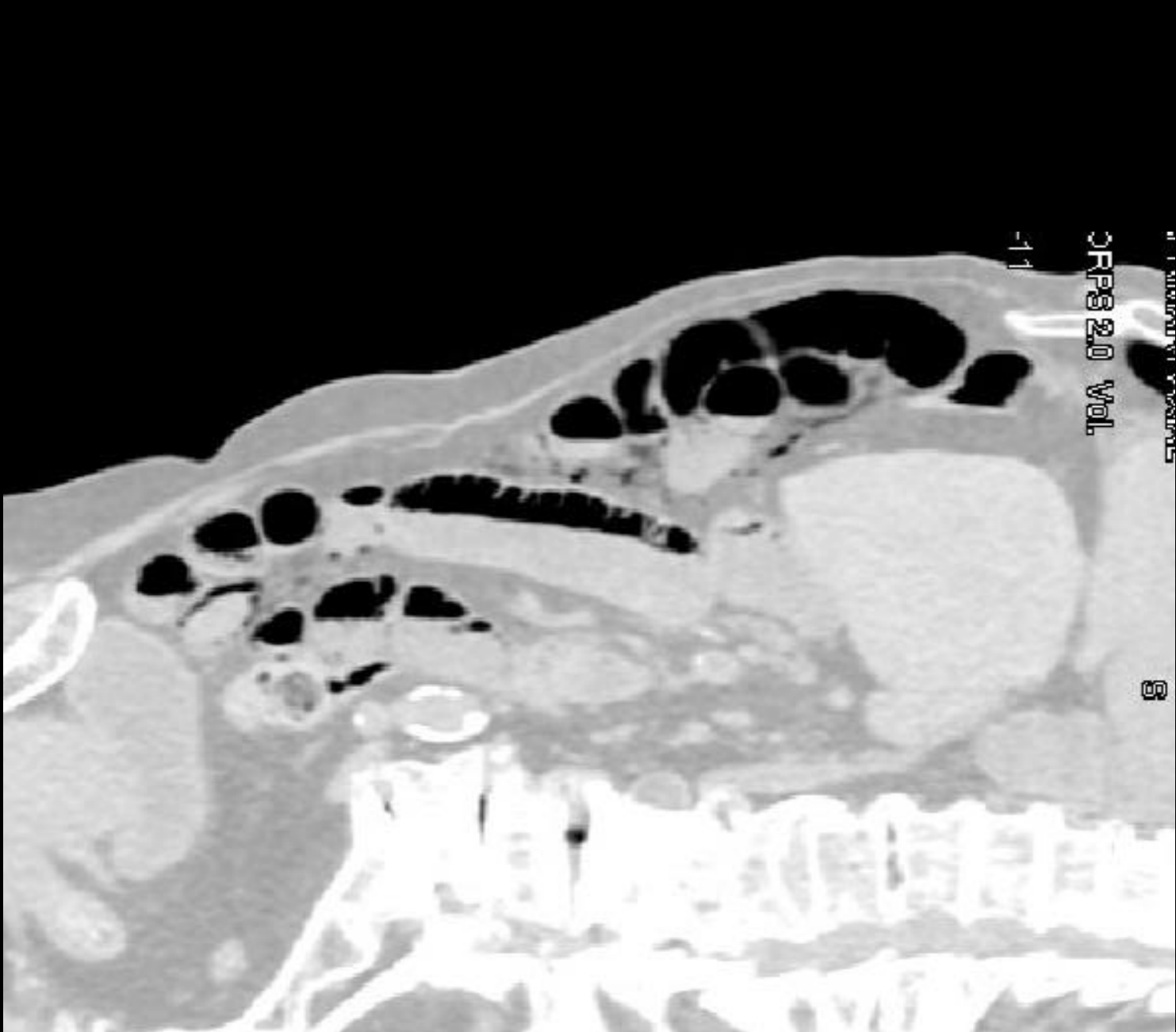

le syndrome de Chilaïditi ou interposition colique hépato-diaphragmatique droite

Initialement rapporté anatomiquement par Cantini en 1865 puis décrit radiologiquement par A. Béclère en 1899 et en 1911 par Demetrius Chilaïditi, né à Vienne mais d'origine grecque et de nationalité turque. Docteur en médecine de l'Université de Vienne en 1908, D. Chilaïditi se consacre à la radiologie dans un hôpital anglais d'Istanbul. Il devient consultant dans des hôpitaux français, grecs et italiens. Il sera le deuxième radiologue en exercice libéral de Constantinople et l'un des premiers membres de la société turque de radiologie.

Le syndrome de Chilaïditi est une interposition de l'intestin, généralement l'angle colique droit, entre le foie et le diaphragme. L'anomalie est le plus souvent asymptomatique et est alors dénommée **signe de Chilaïditi**



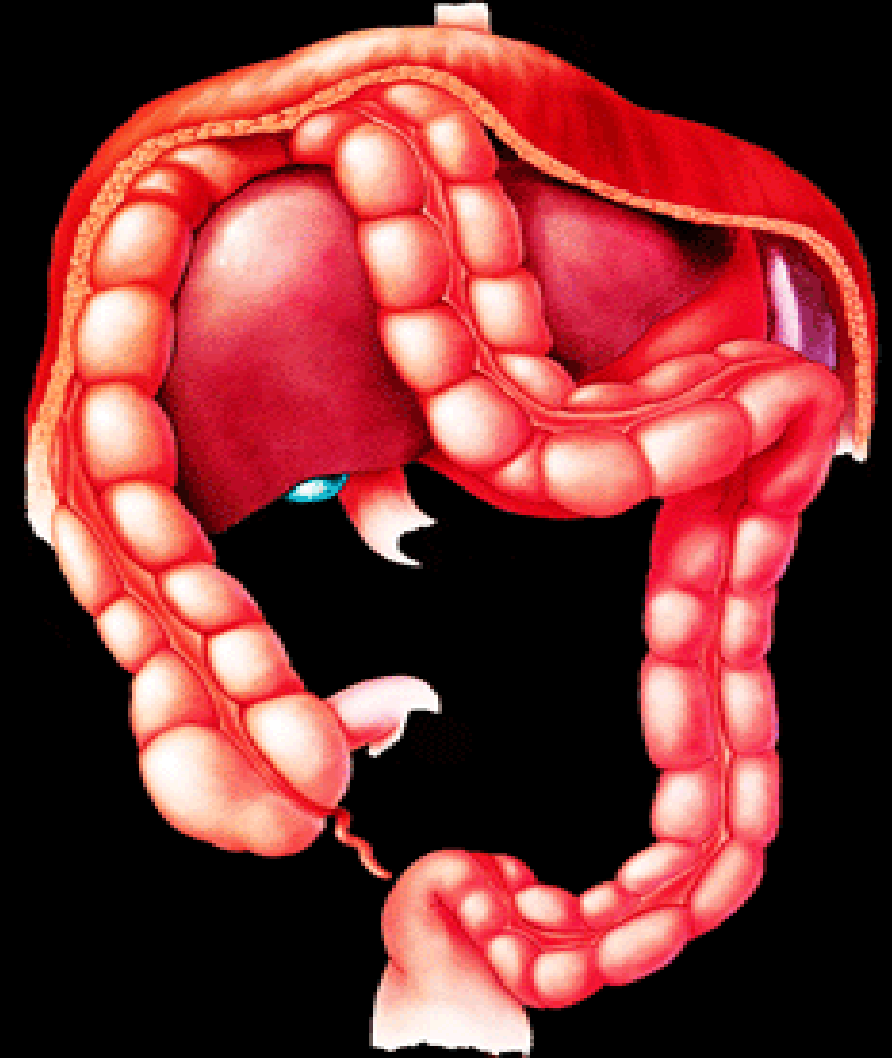

Radiologiquement, 3 éléments caractéristiques sont à rechercher:

.l'hémi diaphragme droit est surélevé par rapport au foie,

.l'angle colique droit est distendu par le gaz (issu du métabolisme bactérien),

.et la marge supérieure du foie est abaissée au dessous du niveau de l'hémidiaphragme gauche.

Les haustrations coliques permettent le diagnostic différentiel avec un pneumopéritoine ou un abcès sous-phrénique

rare (0,025 à 0,28 % de la population), il est généralement observé chez les hommes SR 4/1 , notamment âgés, institutionnalisés

l'incidence serait deux fois plus élevée en Chine et rapportée à une alimentation 2 fois plus riche en fibres



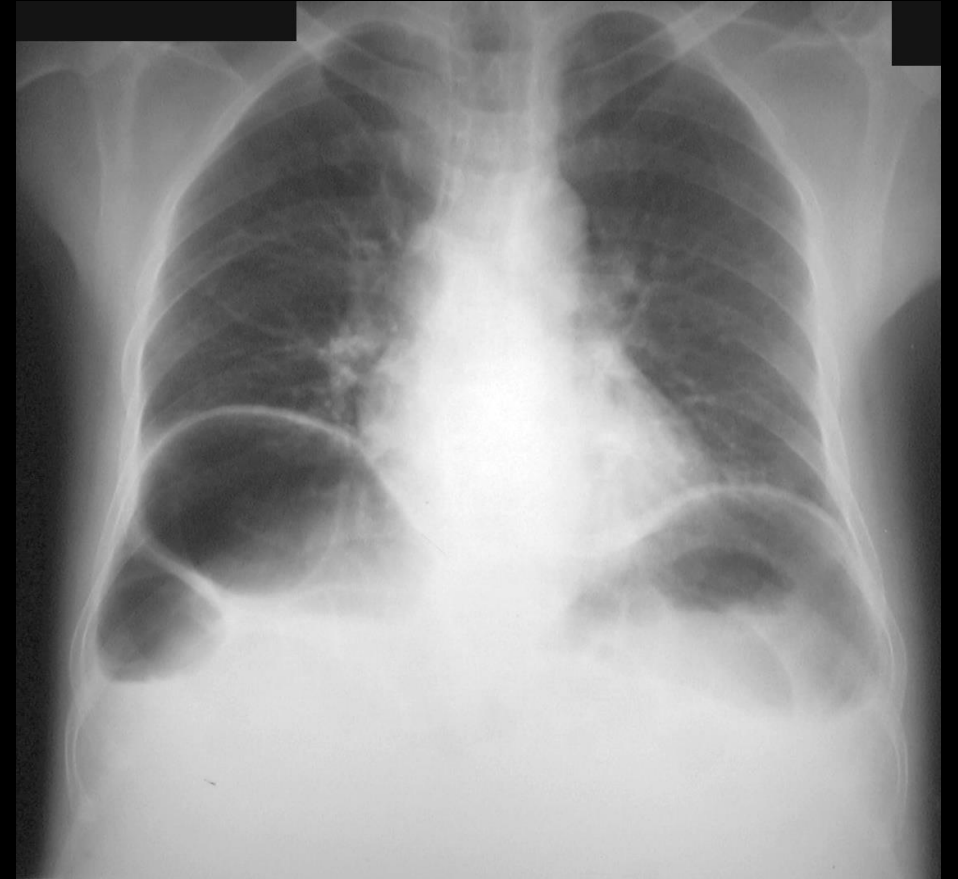

- Facteurs favorisant le développement d'
sd de Chilaïditi....?:

- Défaut d'accolement du côlon droit
- Foie de petite taille
- Augmentation des pressions abdominales





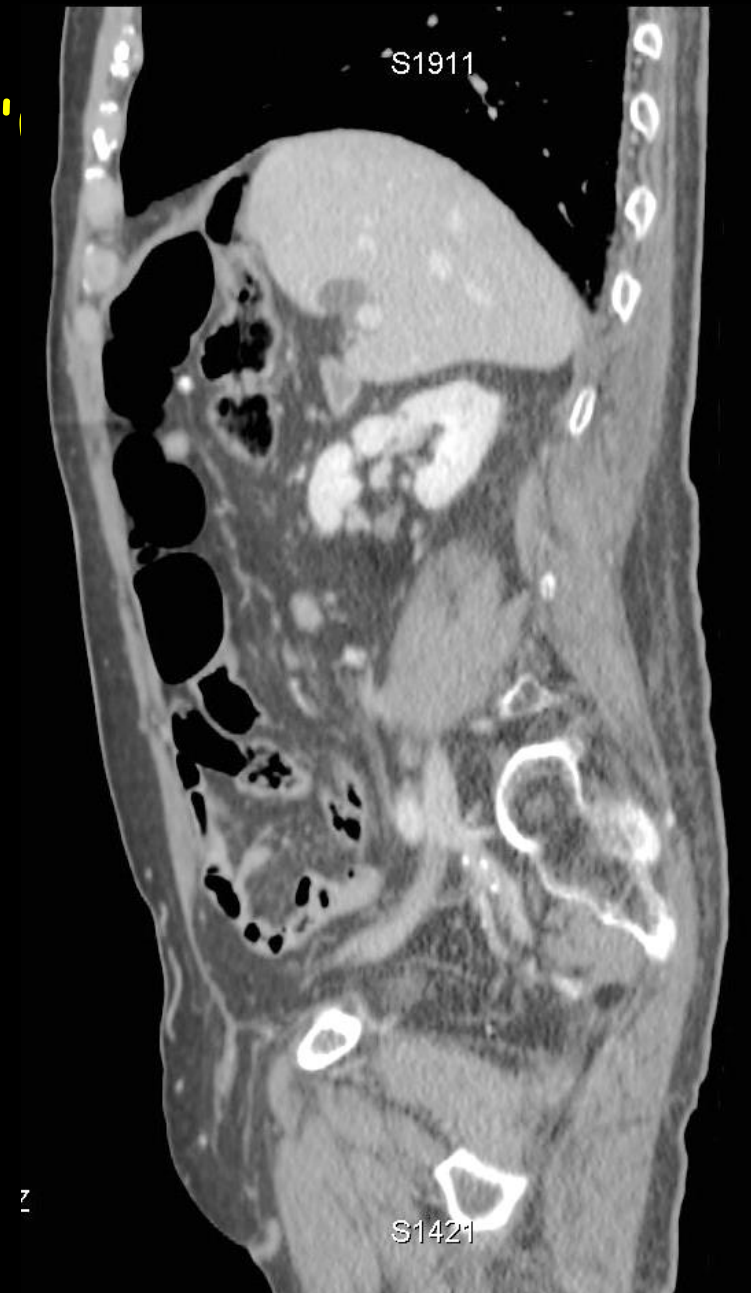

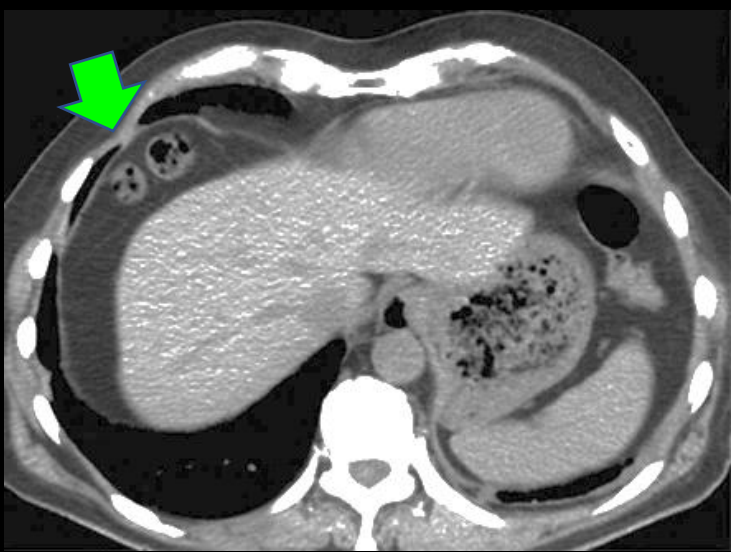

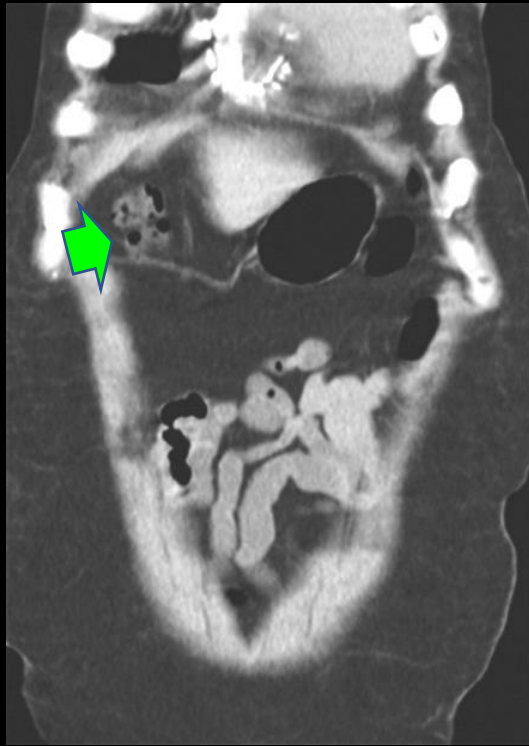

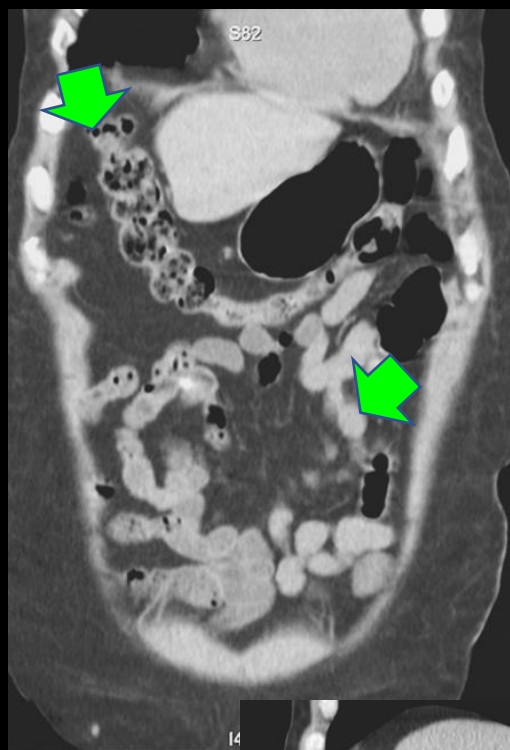

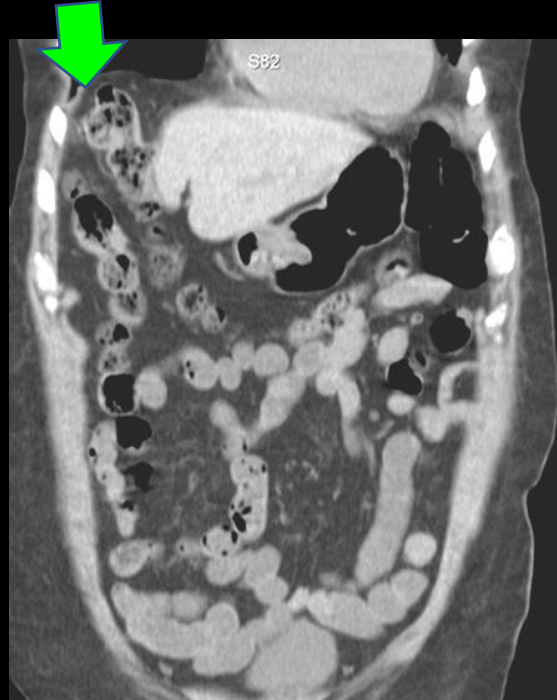

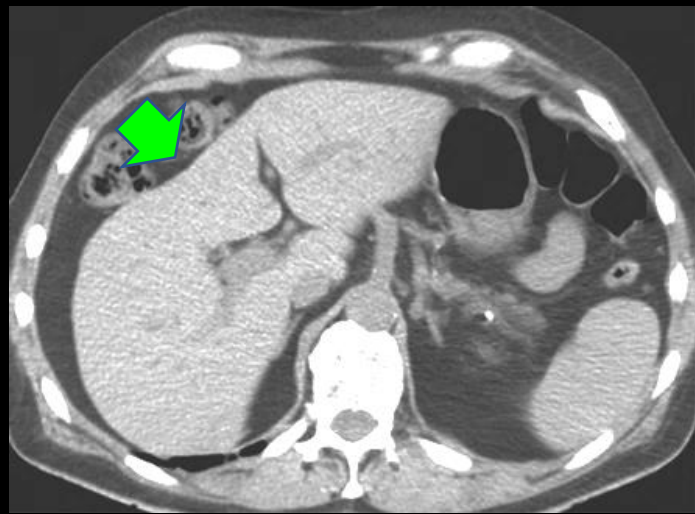

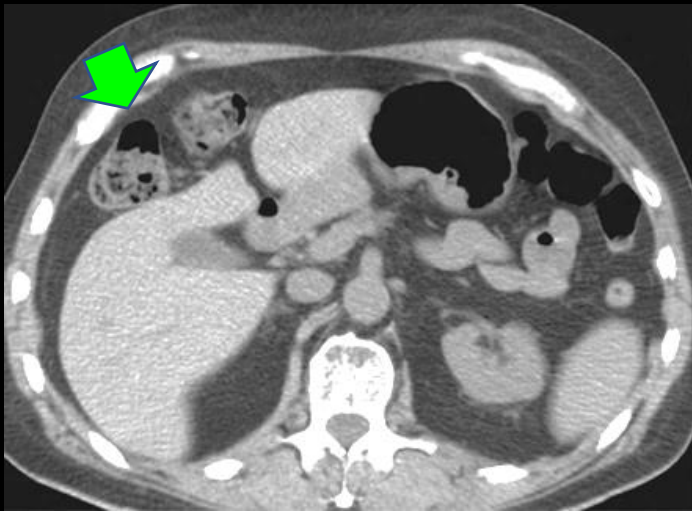

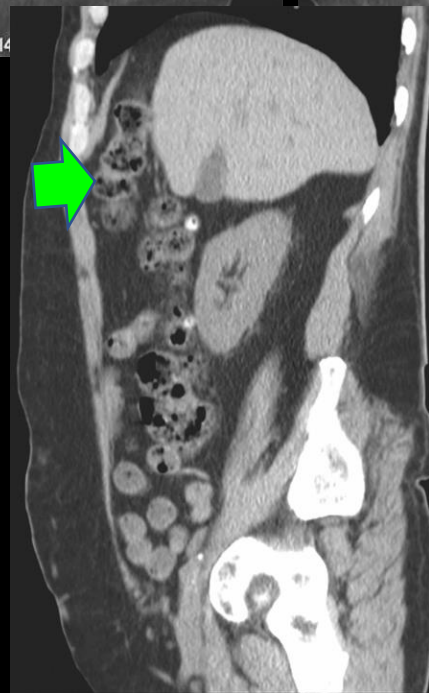

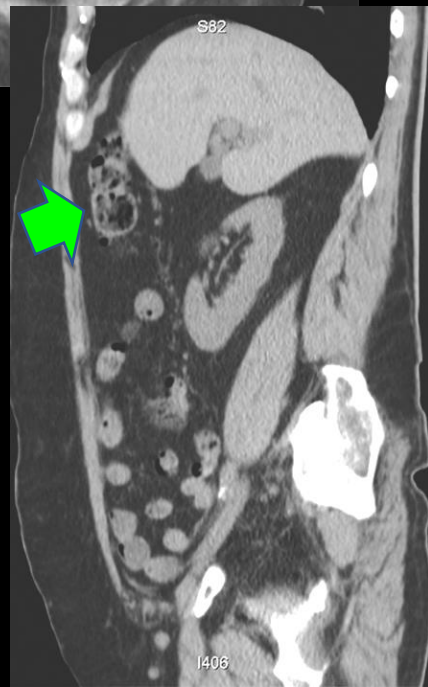

Types

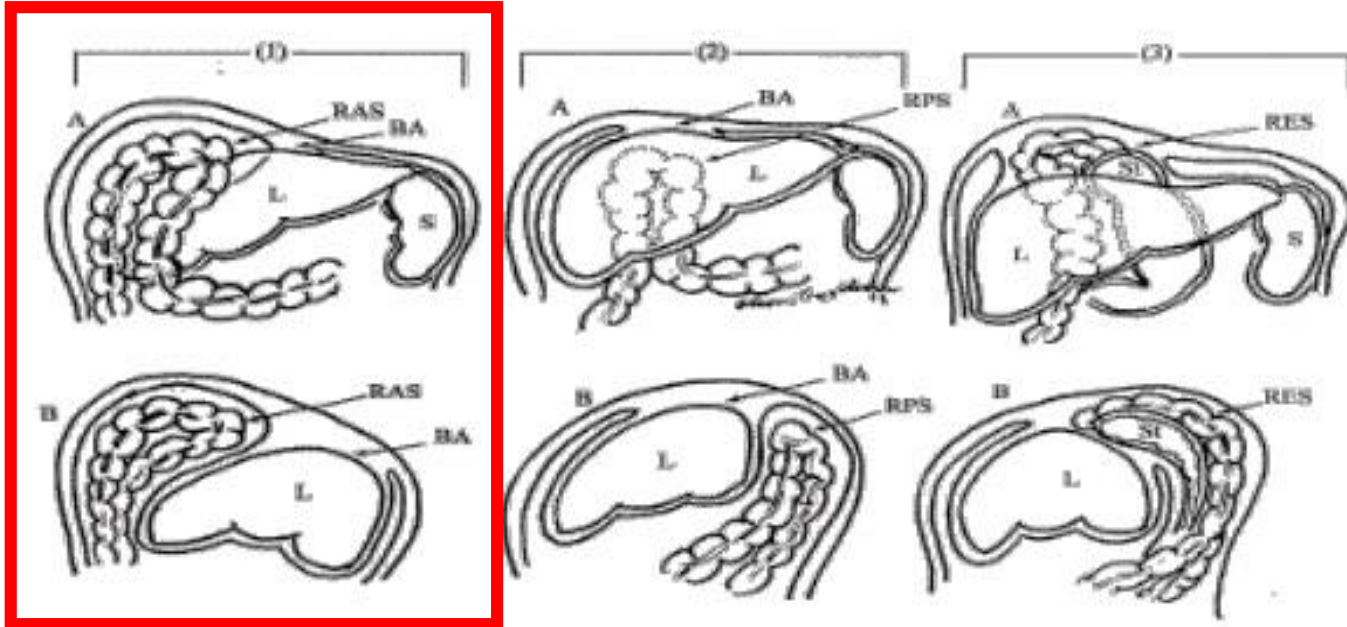

Fig. 1. These figures illustrate schematically the three types of hepatodiaphragmatic interposition (modified from Fukuchi Y et al [4]: 1) The hepatic flexure of transverse colon protrudes into the right anterior subphrenic space (Chilaiditi's syndrome). 2) The transverse colon protrudes into the right posterior subphrenic space (3). 3) The stomach and colon protrude into the right extraperitoneal subphrenic space (4). (A= frontal view, B= lateral view; BA = bare area; L = liver; RAS= right anterior subphrenic space; RPS= right posterior subphrenic space; RES= right extraperitoneal subphrenic space; S = spleen; St= stomach).

d'autres types d'interposition
hépato-diaphragmatique des
viscères creux ont été décrits de
moindre intérêt clinique

le diagnostic différentiel : les pseudo-pneumopéritoines

ne concernent bien sur que l'imagerie conventionnelle par projection des abdomens urgents

le gaz gastro-intestinal:

- .les hernies diaphragmatiques (hiatales, antérieures,...)
- .le signe des pseudo-parois (accolement de parois d'anses distendues, au contact)

le gaz extra-intestinal

- .gaz rétropéritonéal
- .collections et abcès sous-phréniques inter hépato-diaphragmatiques

Au total

Le **signe** et le **syndrome de Chilaïditi** (selon qu'il y a ou non des éléments cliniques en relation avec les anomalies observées) sont des entités assez bien connues des radiologues , en partie car le nom est "vendeur" et apporte un brin de faux exotisme et de fierté à celle ou celui qui vont l'identifier.

dans la majorité des cas le signe de Chilaïditi est un fortuitisme mais il peut prendre de l'intérêt, par exemple **lorsque l'angle colique droit "ectopique" est le siège d'une lésion focale** (adénocarcinome sténosant colique) de siège thoracique.

l'influence d'un signe ou d'un syndrome de Chilaïditi sur la topographie de répartition des éléments gazeux d'une aéroportie dans le cours évolutif d'une pullulation microbienne est originale a plus d'un titre .Elle nous aide à mieux comprendre la physiopathologie de ces pneumatoses kystiques "chroniques" de l'intestin et à ne pas les confondre avec les pneumatoses linéaires qui signent les nécroses ischémiques massive des infarctus transmuraux