Quiz

- homme de 52 ans
- pathologie familiale



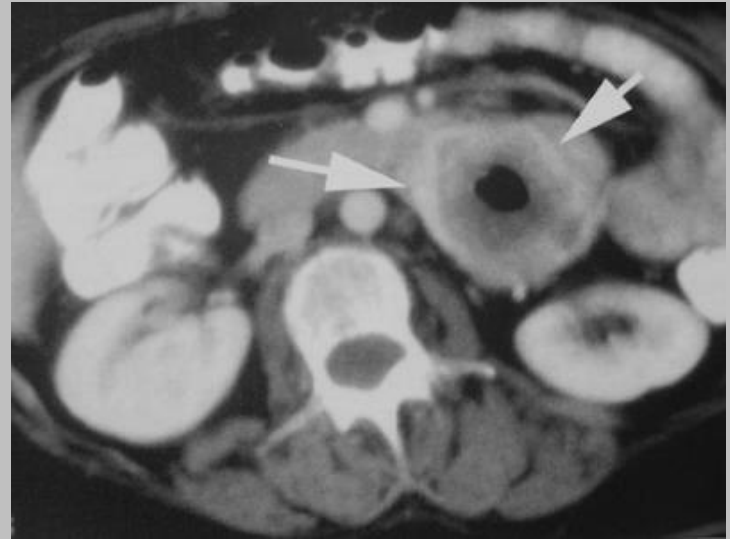

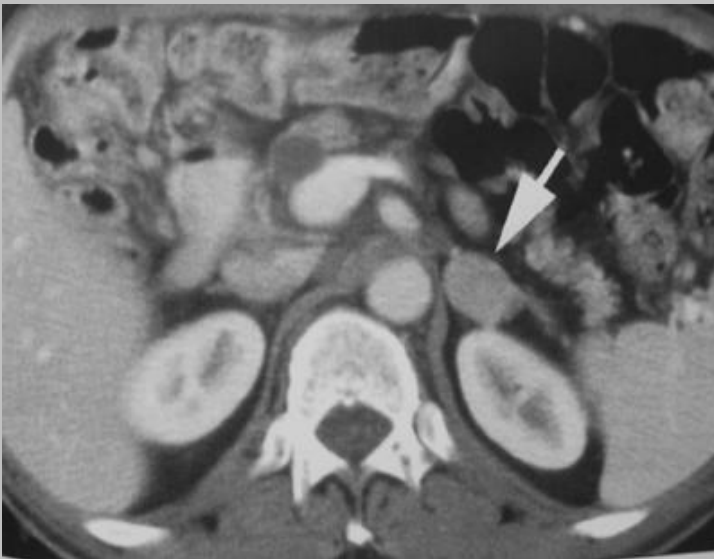

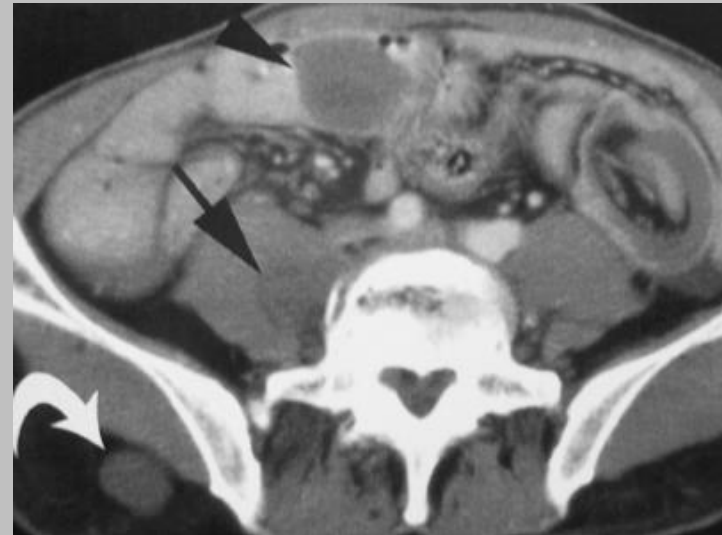

GIST multiples,
phéochromocytome et
névrome rétropéritonéal dans
une NF1



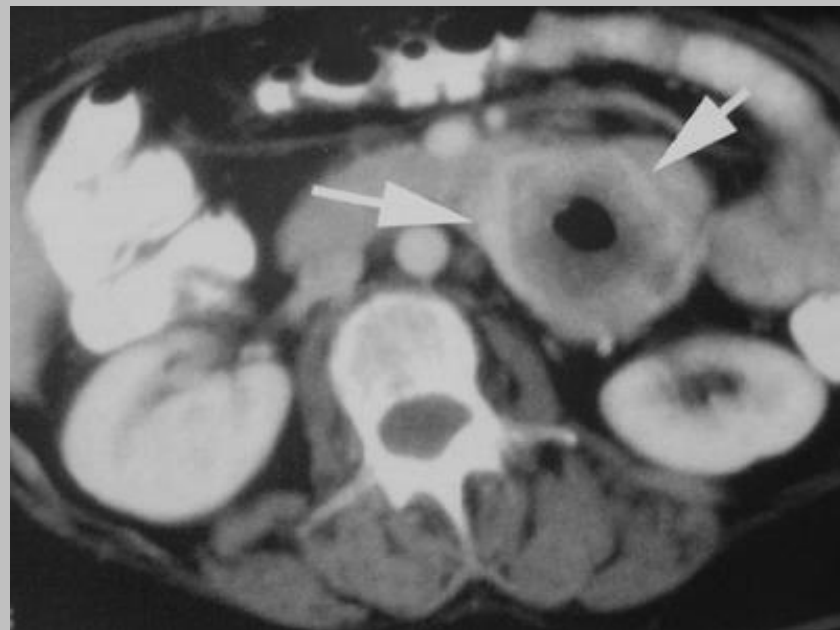

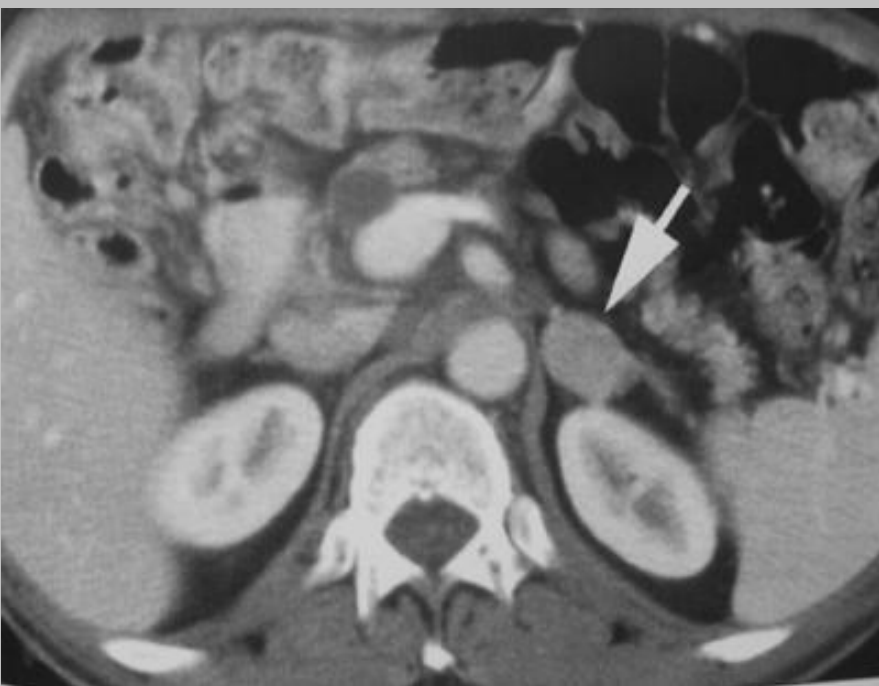

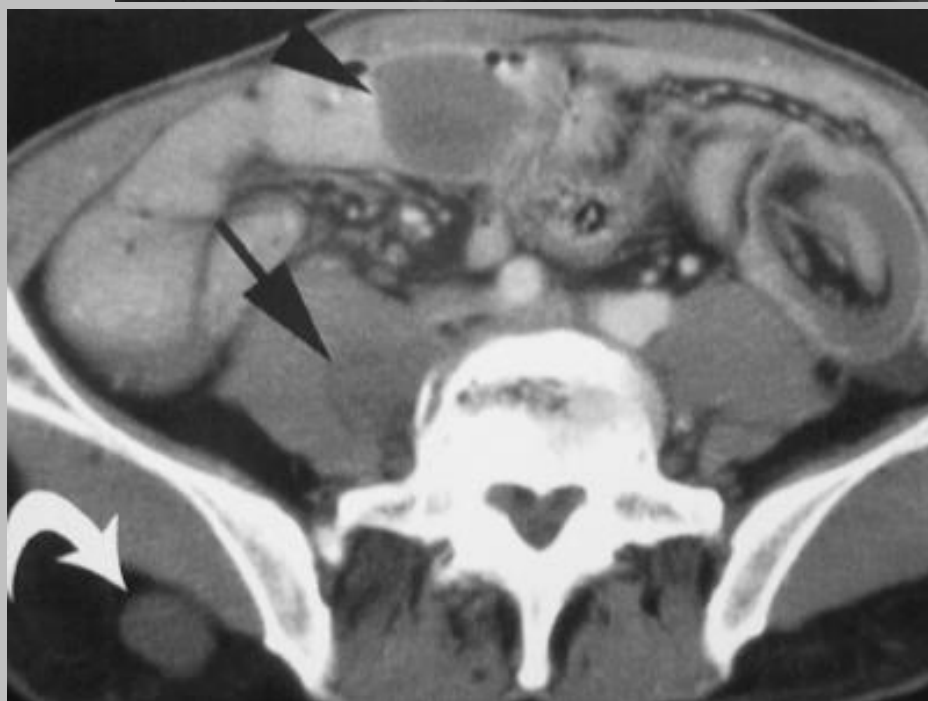

Questions pour un champion

Citer 5 autres manifestations abdominales
de la NF1



Ref : AJR, Levy et al, 183, 1629-1636, dec 2004



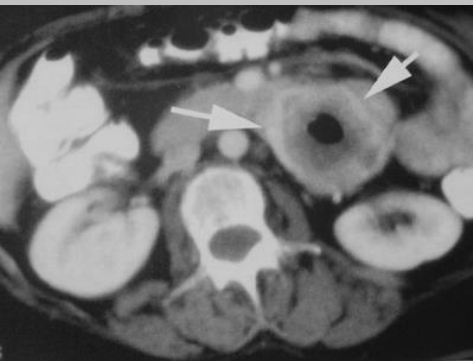

multiples manifestations abdominales de la NF1

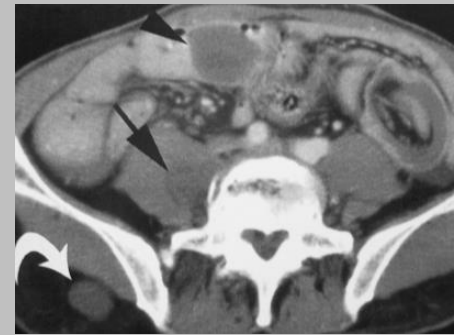

- **tumeurs intestinales** : neurofibrome + + + ,
adénocarcinome du grêle, tumeur carcinoïde, GIST
- **phéochromocytome, neurofibrosarcome, -**
ganglioneurome, ganglioneuromatose
- **neuroblastome, néphroblastome**
- **névrome plexiforme** (mésentérique, périportal,
- **rhabdomyosarcome urogénital**
- **splénomégalie** syndrome myélodysplasique
(leucémie, monosomie 7)

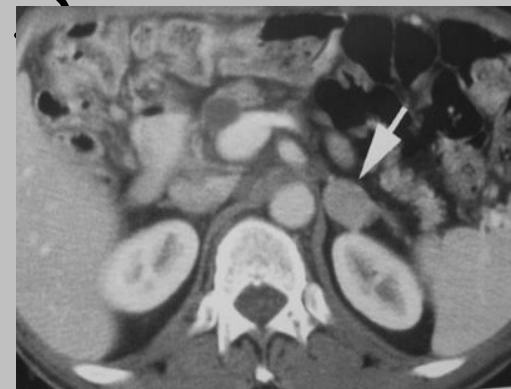

Quiz : deux tumeurs gastriques de même nature ??





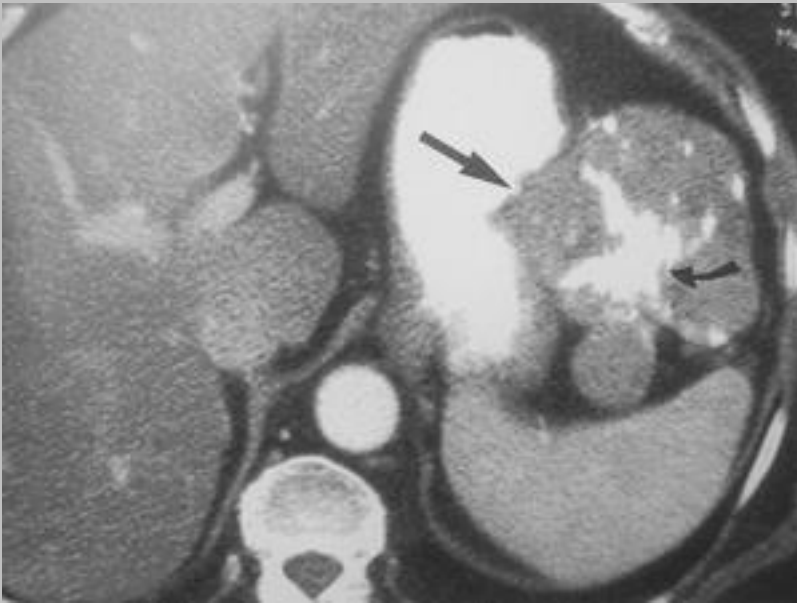

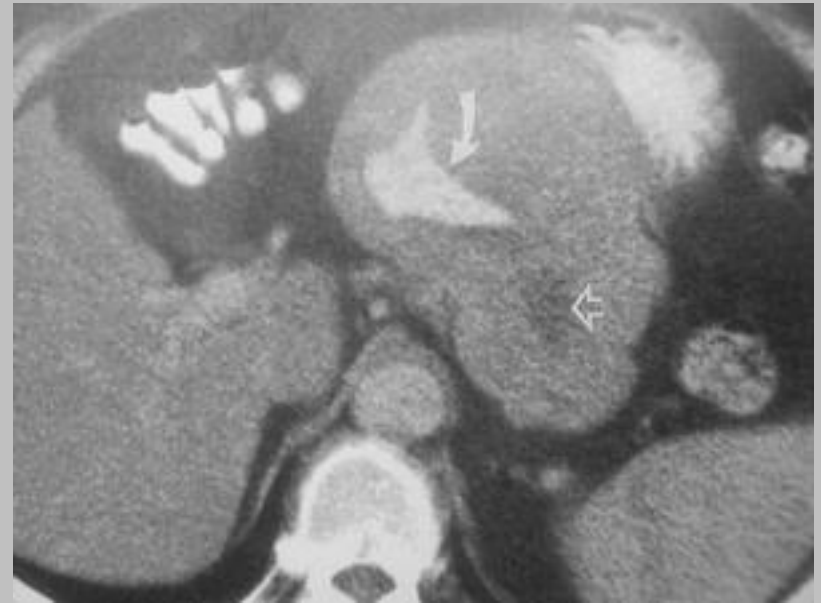

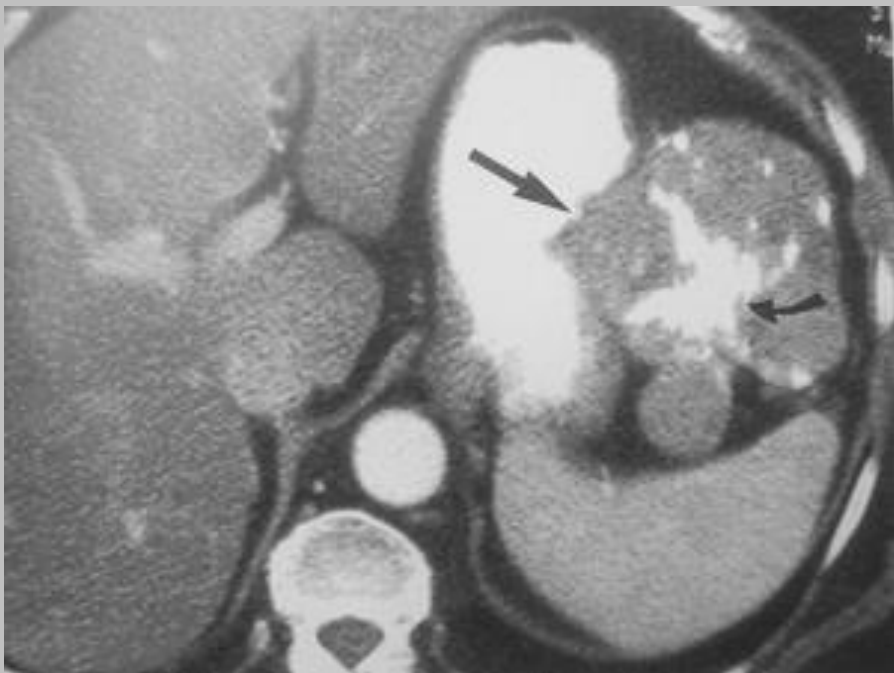

calcifications
massives

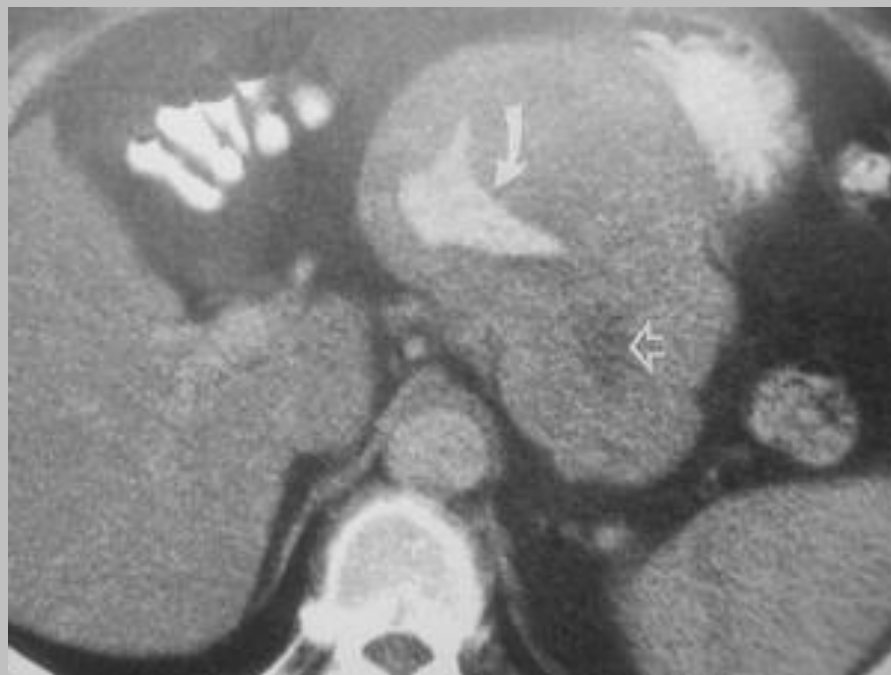

hémorragie active

formes atypiques de **GIST**

immunohistochimie +++

C-kit : est-il spécifique ?



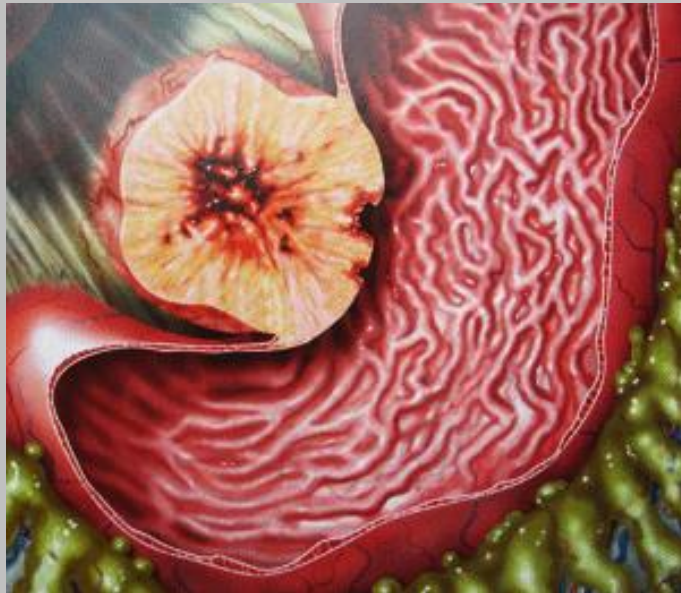

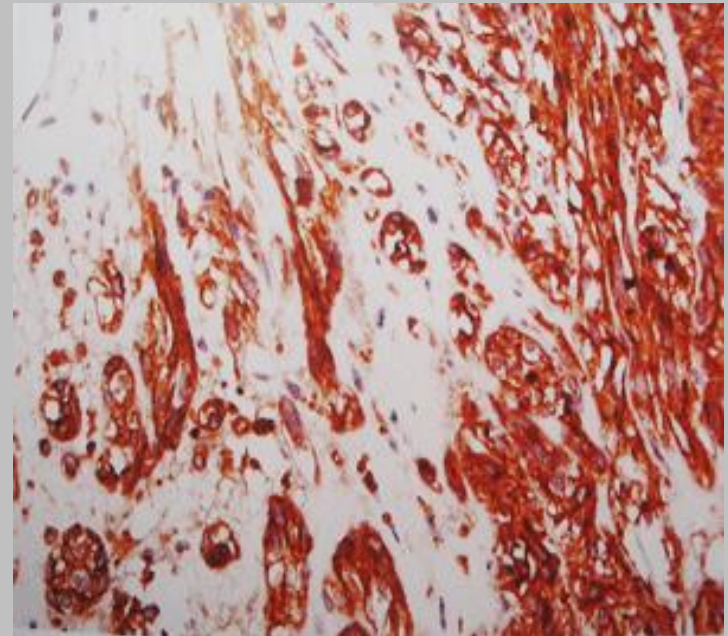

Non, le C-kit est également exprimé par les localisations intestinales du mélanome

Ref : radiographics 2003, Levy et al, 23, p 283-304

Quiz : syndrome appendiculaire depuis plusieurs mois



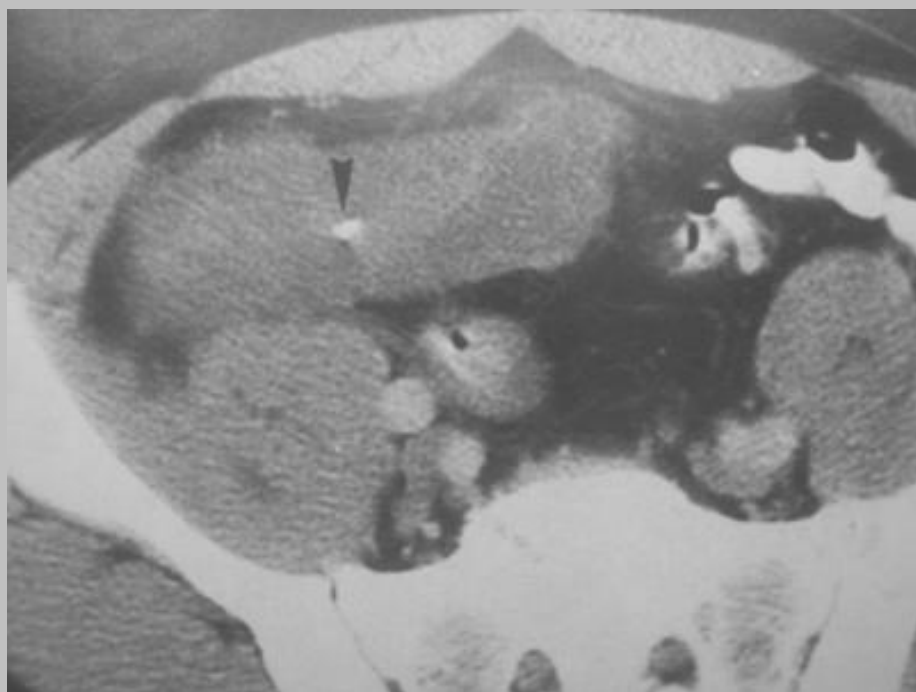

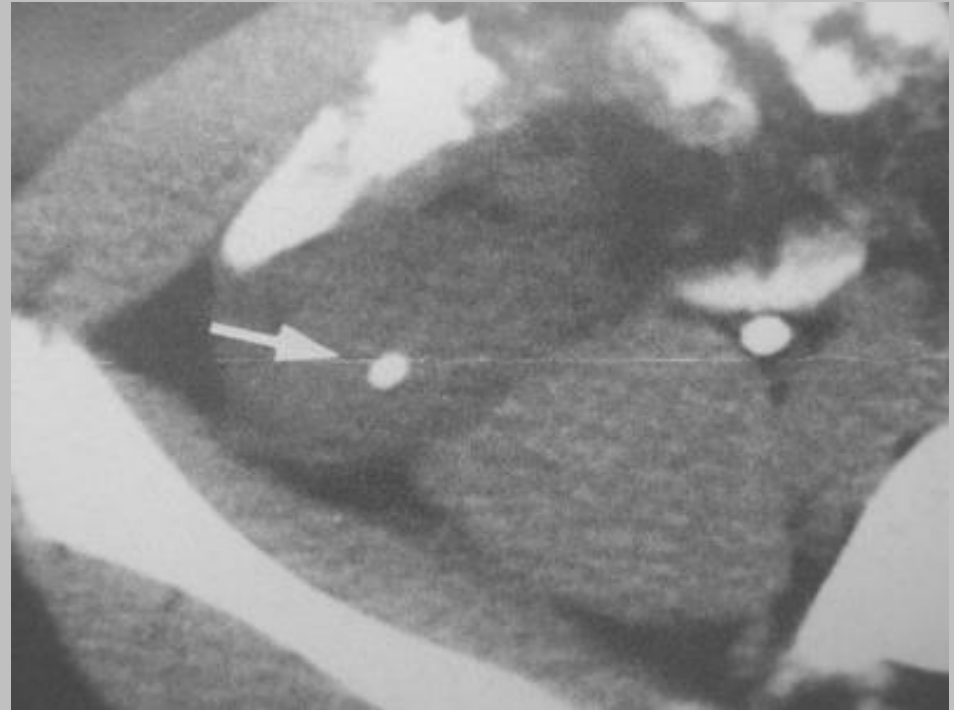

appendicite granulomateuse



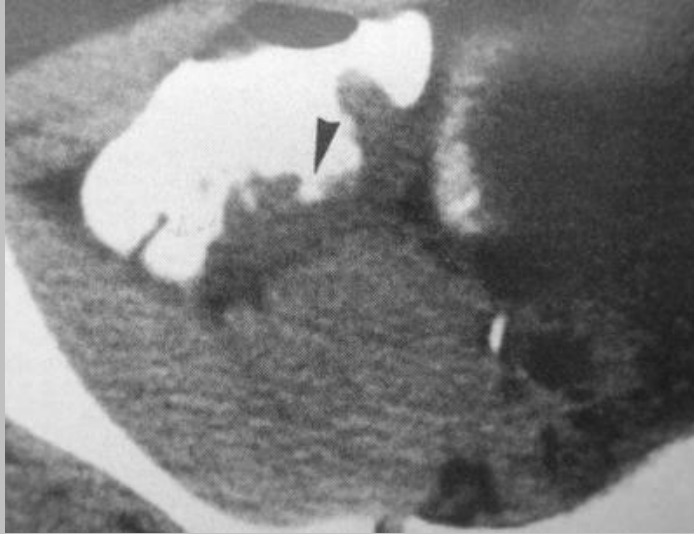

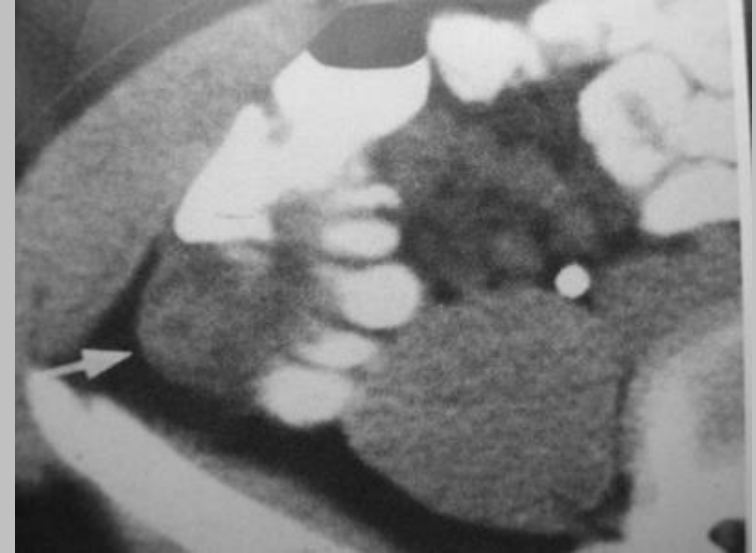

- 0,3 à 0,9% des appendicectomies
- infiltration **pseudotumorale** caecale, adp satellite
- **stercolithe** +++

Ref : abd imaging, Zissin et al, 2003, 28, 280-283

Quiz :



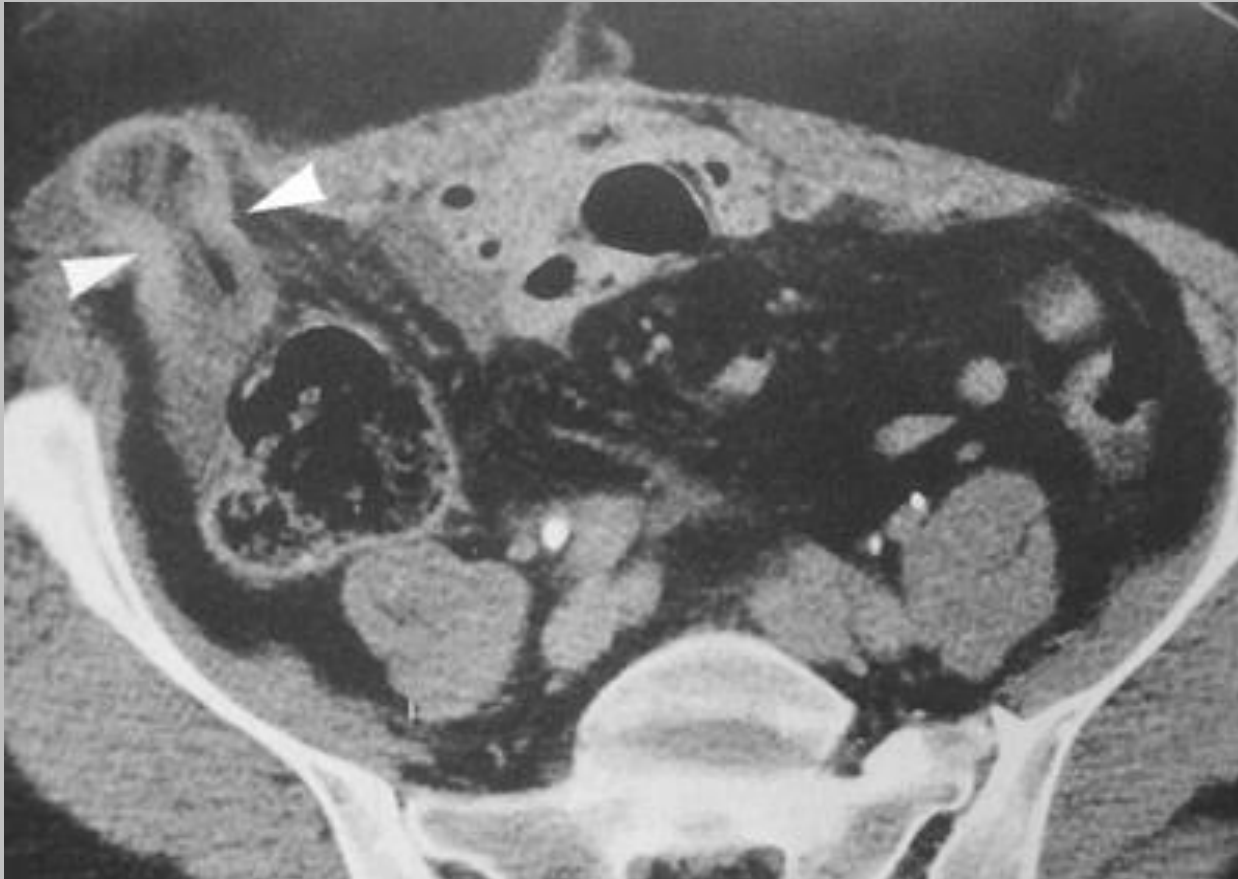

de quelle hernie s'agit-il

hernie spiegelhelienne (para rectale)

- **linea semi-lunaris** :
selon Van der Spiegel : anatomiste danois du XVI siècle
- entre la partie charnue et l'aponévrose antérieure du muscle transverse
- toujours **sous-ombilicale**
- **risque d'étranglement** ++ (orifice petit),
- **forme étendue pseudotumorale ou "rampante"** sous l'aponévrose antérieure du muscle transverse (Afrique ++)

Ref : Abd Imaging, Delabrousse et al, 2003, 28, 257-266

Quiz :



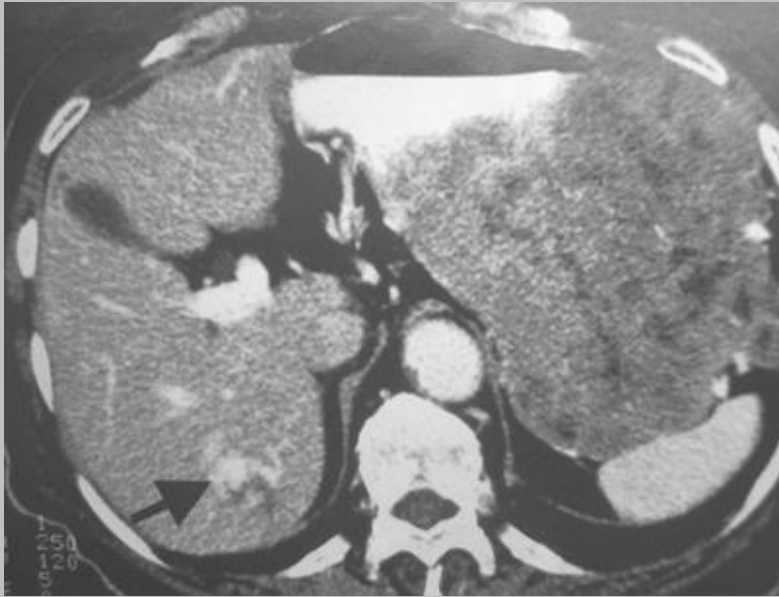

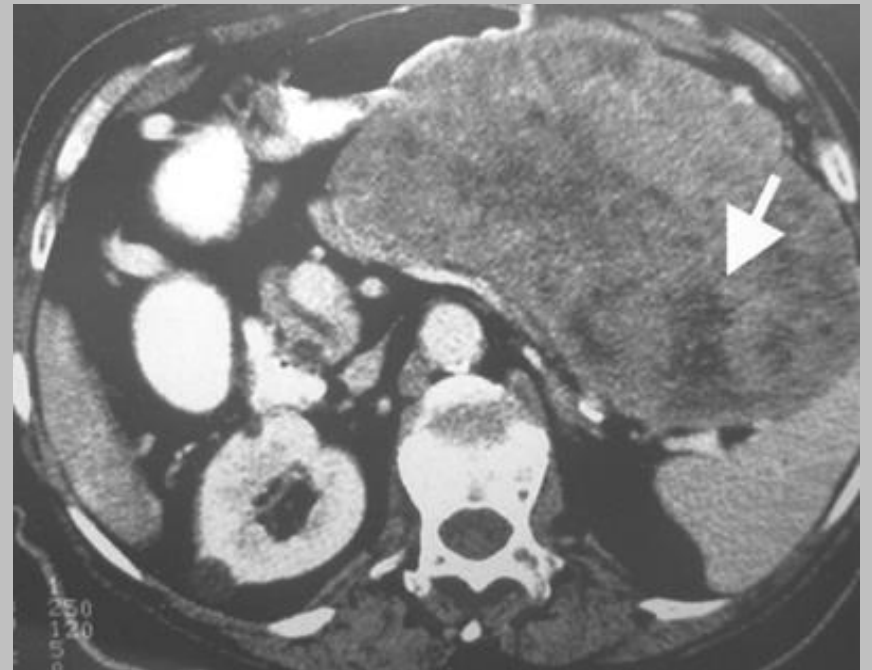

biopsie : C KIT négatif !



léiomyosarcome gastrique

- sans expression du C-kit
- il s'agit le plus souvent de léiomyosarcome de l'œsophage et du rectum
- Dg diff : tumeur stromale (GIST) +++

Ref : Journal de Radiologie, 2004, Karila-Cohen et al, 85 : 1993-1997

un mode d'extension particulier :

la léiomyosarcomatose péritonéale (parfois primitive)



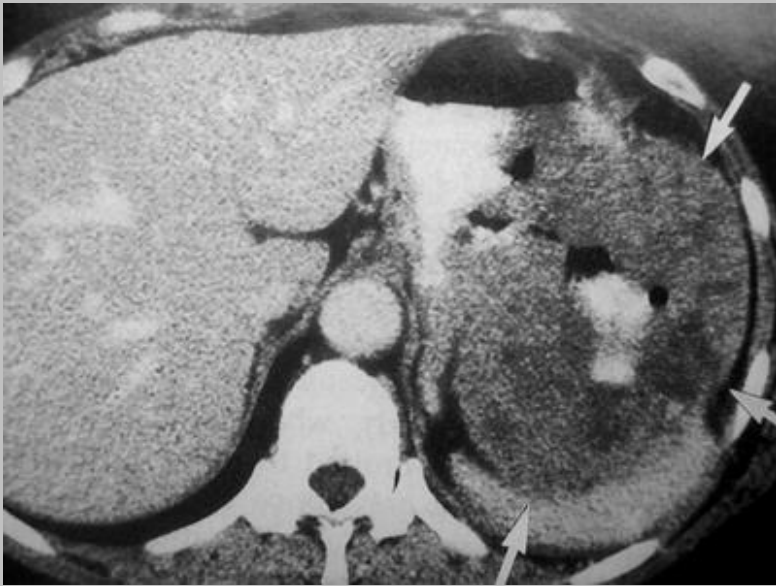

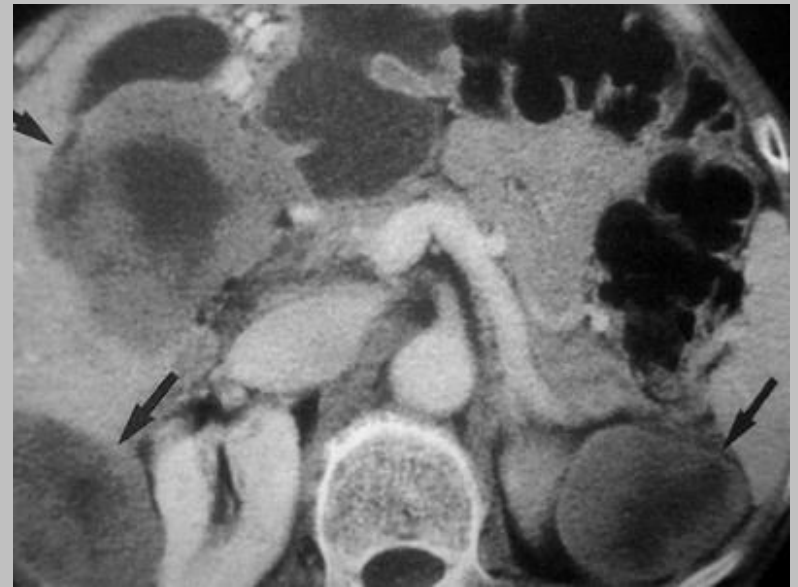

simulant une tumeur à cellules rondes (PNET abdominale),
une carcinomatose péritonéale d'origine ovarienne
ou des rhabdomyosarcomes multiples (SIDA).

Ref : Radiology, Rhatal, 2003, 227 : 385-390

exemple de "tumeurs abdominales à petites cellules rondes"



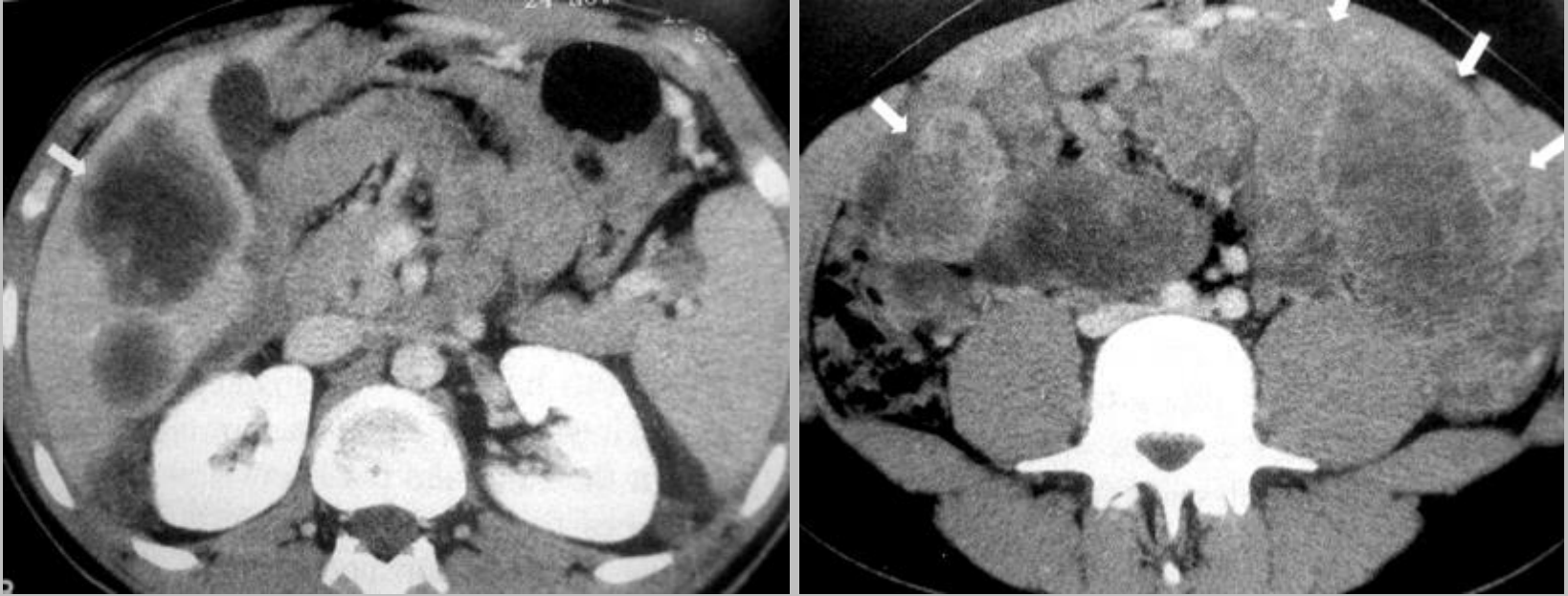

groupe de tumeurs indifférenciées avec des caractéristiques immunohistochimiques proches regroupant des tumeurs très variées :

le rhabdomyosarcome alvéolaire,

le **sarcome d'Ewing (PNET)** ou certains lymphomes,

mais aussi le neuroblastome, le néphroblastome blastématique,

la tumeur rhabdoïde, certaines tumeurs desmoplastiques,

Quiz : des adp mésentériques très atypiques



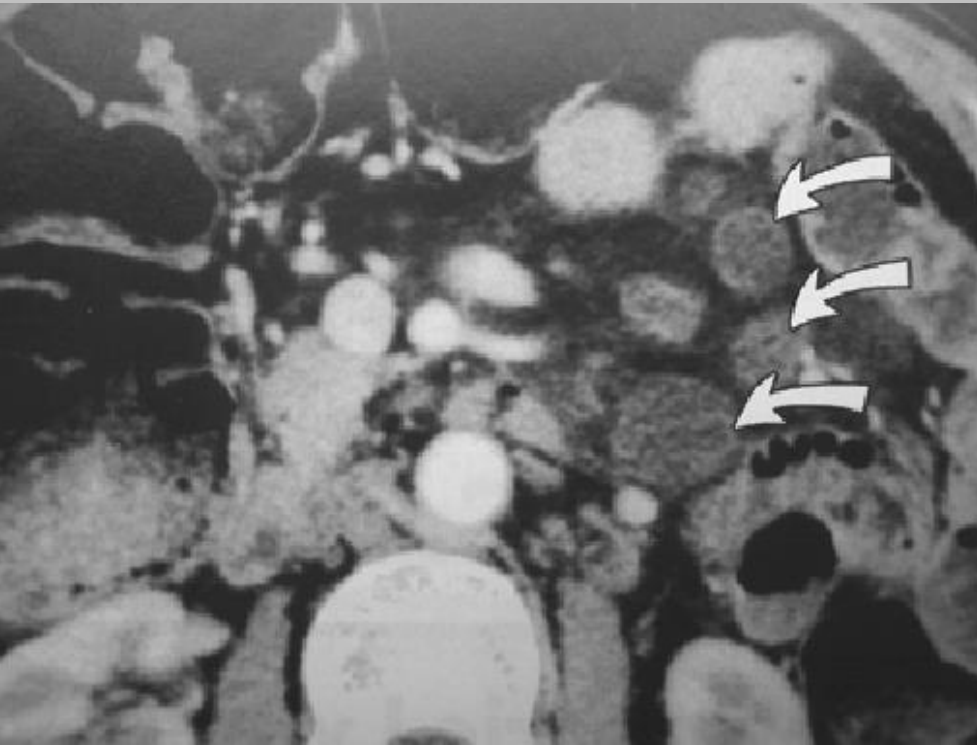

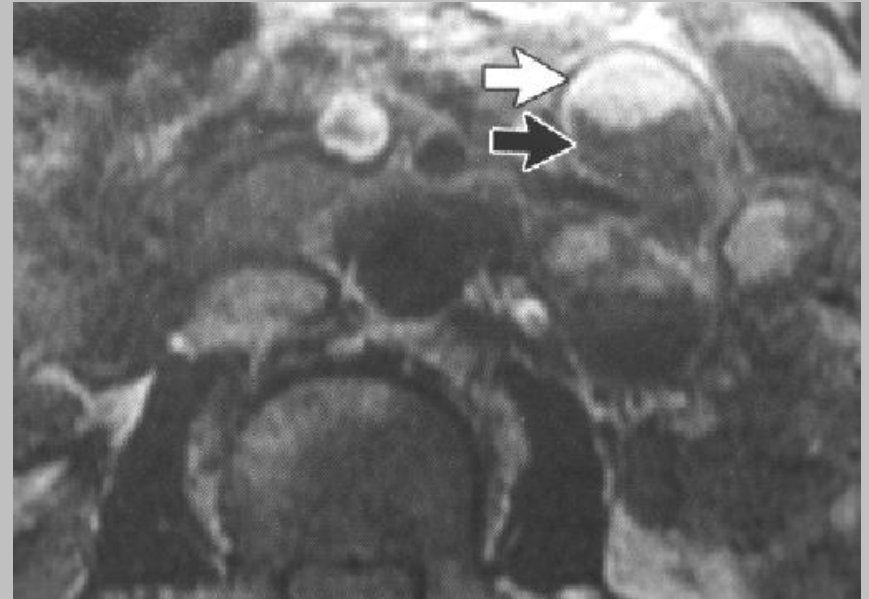

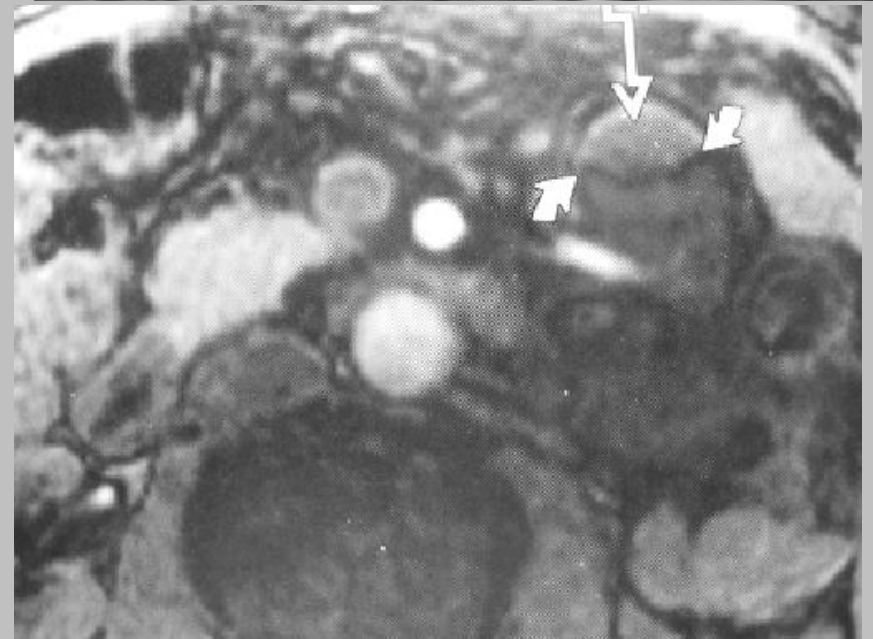

aspect cavitaire avec une
bien curieuse "image de
niveau"...



syndrome de cavitation ganglionnaire mésentérique

"syndrome de Matuchansky"

forme de **maladie coeliaque** de
mauvais pronostic (50% mortalité)
cachexie, infections intercurrentes
(hyposplénisme : corps de Howell Joly)



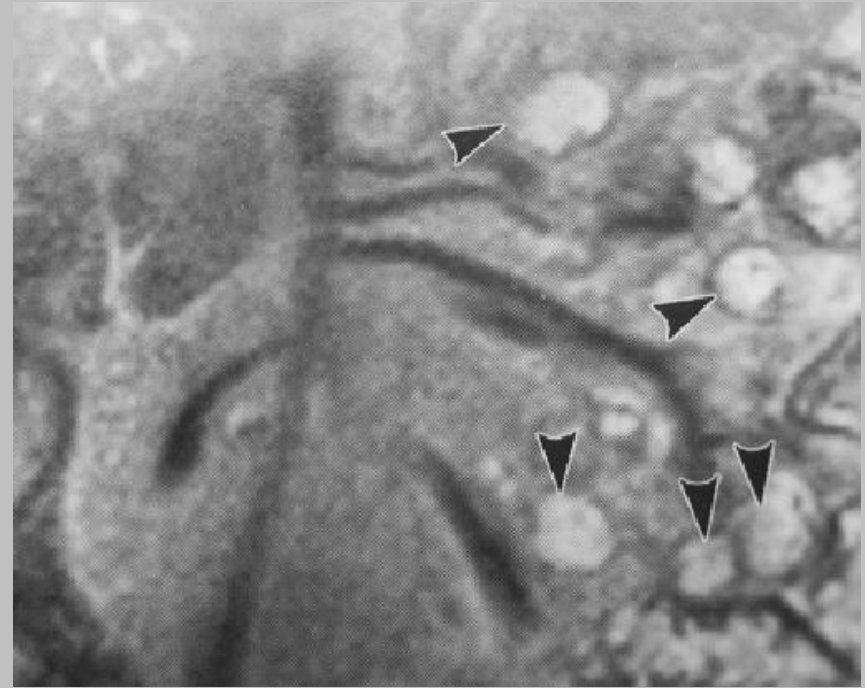

Ref : AJR nov 2004, 183, 1375-1377, Huppert et al

autre exemple



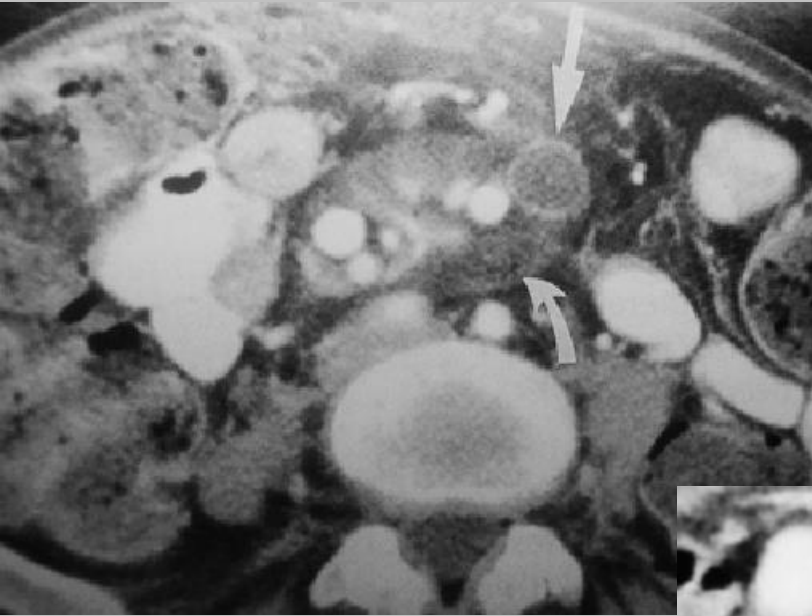

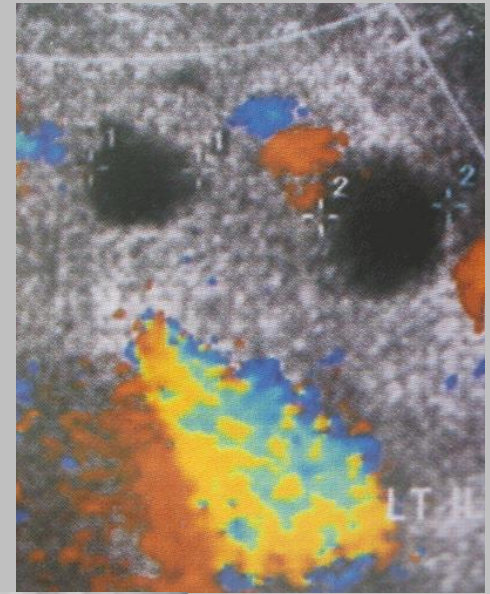

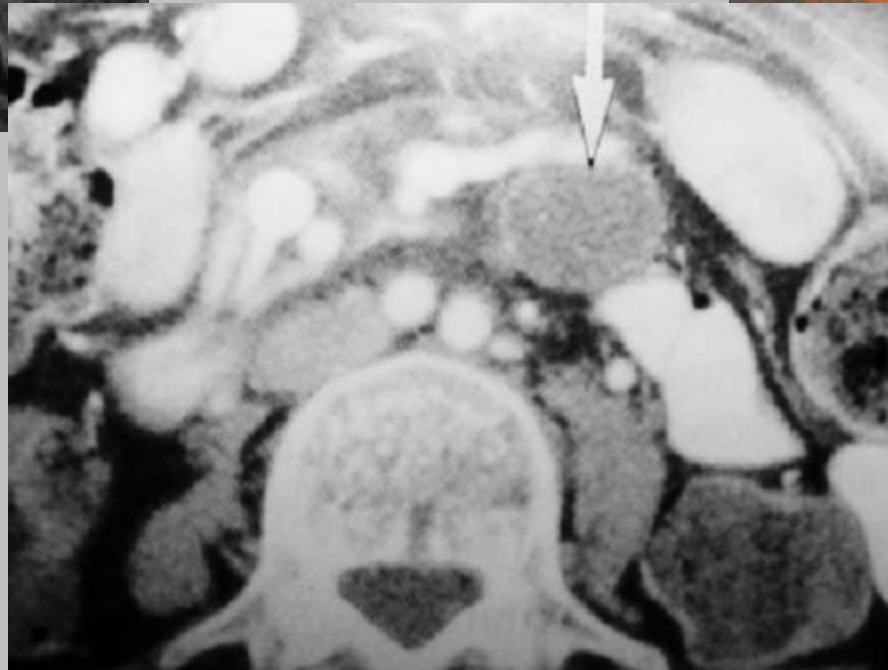

Ref : Radiology, 2003,228 : 172-177,Huppert et al

Question pour un champion

parmi les anomalies suivantes , quelles sont celles qui ne sont pas décrites dans la maladie coeliaque



1. élargissement du diamètre intestinal
2. raréfaction du plissement jéjunal
3. grêle inversé
4. invagination fonctionnelle
5. atrophie splénique
6. sténose intestinale
7. élargissement de la veine mésentérique sup
8. cavitation ganglionnaire
9. ascite
10. épaissement pariétal intestinal

toutes ces anomalies sont bien décrites dans la maladie coeliaque

1. élargissement du diamètre intestinal (**hypotonie**)
2. raréfaction du plissement jéjunal (**atrophie villositaire**)
3. grêle inversé (**jéjunisation iléale**)
4. invagination fonctionnelle

1. atrophie splénique (forme étiologique de l'asplénie fonctionnelle ou « hyposplénisme »)
2. cavitation ganglionnaire
3. sténose intestinale : lymphome (*) ou jéjuno-iléite ulcéreuse bénigne, et ADK du grêle (7%)
4. ascite
5. épaissement pariétal intestinal
6. élargissement de la veine mésentérique sup

☺ lymphome T intestinal invasif (EATL enteropathy associated-T-cell lymphoma) multifocal jéjunal et iléal + localisations extradigestives fréquentes

une autre forme radiologique atypique



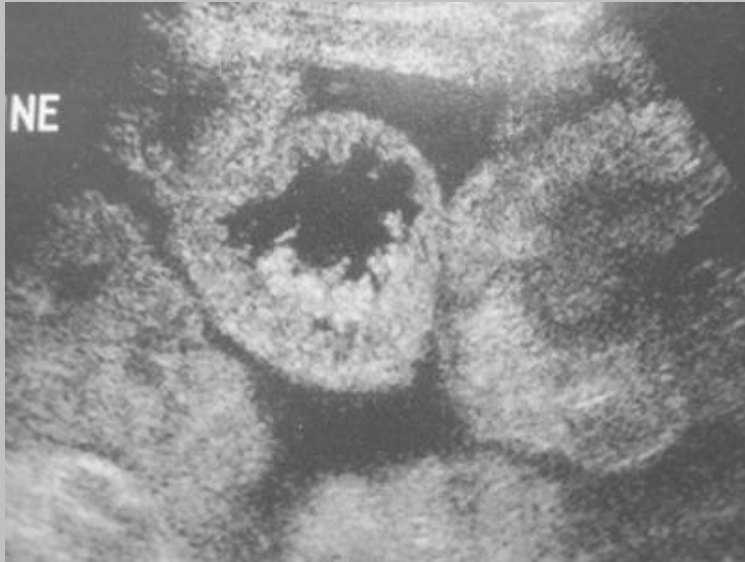

+



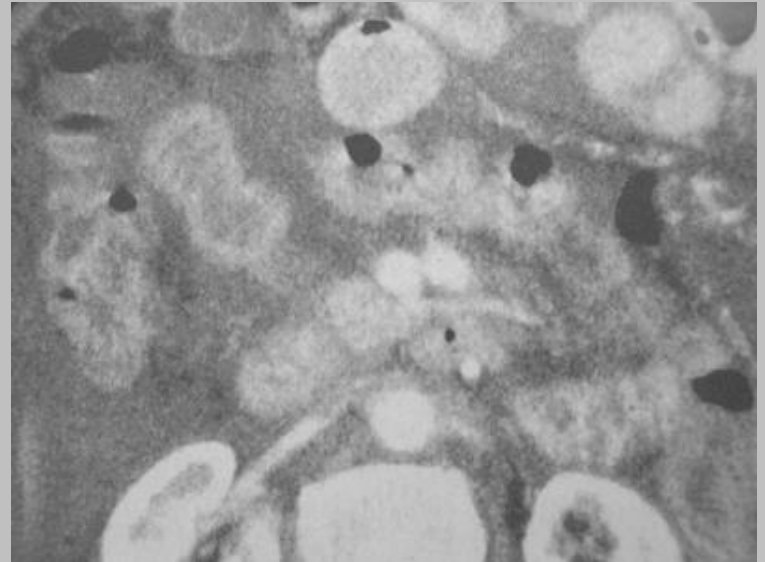

ascite et épaissement de
la paroi intestinale
(hypoprotéinémie)

élargissement de la VMS :
constatation ancienne décrite en
angiographie (possible témoin
d'une augmentation des flux à
travers la paroi intestinale)

Ref : abdo Imaging, 2004, Moser et al, 29 : 15-17

Question pour un champion

parmi ces manifestations extra-intestinales
,quelles sont celles qui peuvent être rencontrées
dans la maladie coeliaque



- une cardiomégalie
- des calcifications cérébrales
- une cytolyse hépatique
- une thrombose veineuse
- une ataxie
- une trisomie 21
- une alopécie

toutes les réponses sont exactes

- **cardiomégalie** : possible cardiomyopathie dilatée
- **calcifications cérébrales occipitales** (corticales) : **épilepsie**
partielle ou généralisée
- **cytolyse hépatique** (10% : hépatite aspécifique) : fréquent
motif de consultation, parfois isolée (**forme sèche** de
la maladie coeliaque sans diarrhée; possible
constipation)

toutes les réponses sont exactes

- thrombose veineuse : déficit magnésien
- ataxie : ataxie au gluten (atrophie vermiennne)
- trisomie 21 : risque accru de maladie coeliaque
- alopecie : soit carentielle (déficit en Zinc) soit
dysimmunitaire (« alopecia areata »)

Quiz : syndrome sub-occlusif



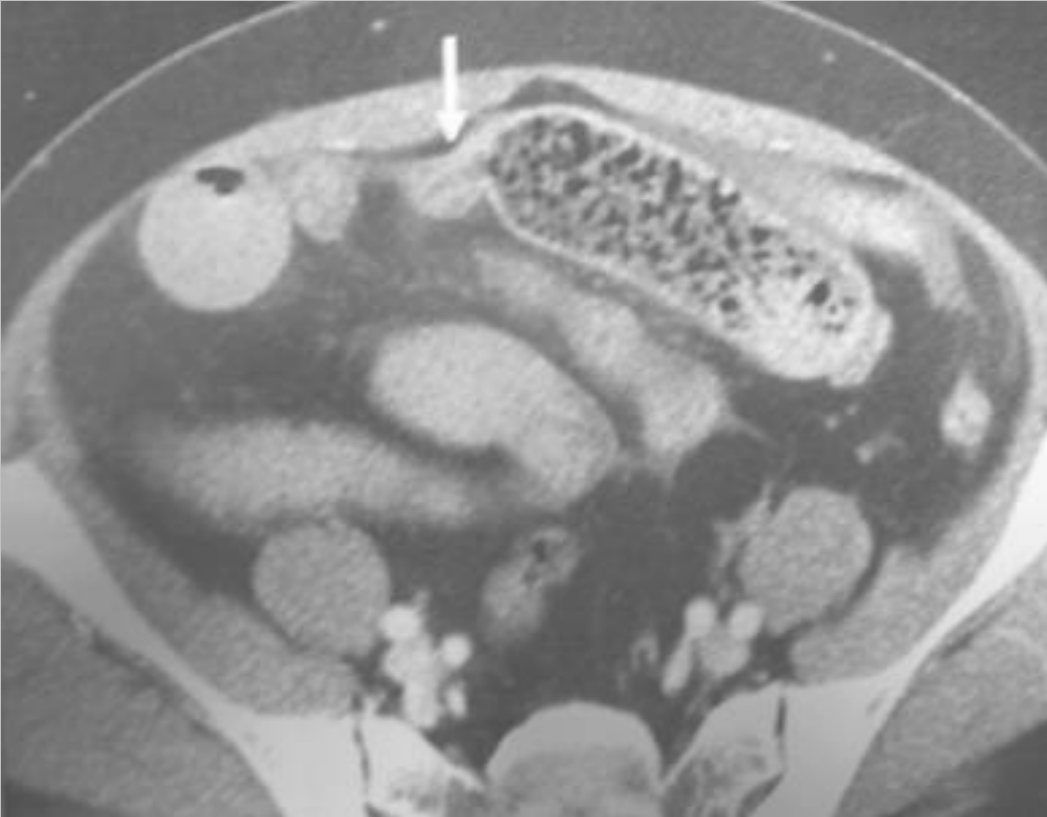

Quel est ce signe radiologique "en vogue"

Quelle en est la principale cause



"pseudo feces sign": contenu hétérogène de la lumière du grêle, semblable au contenu granité du caeco-ascendant
essentiellement lié à une stase subaiguë



- adhérences (50%) +++
- maladie de Crohn
- iléus biliaire
- tumeur
- hernie
- mais aussi diverticules duodénaux et diverticulose jéjunale

Ref : AJR nov 2004, 183 : 1361-1366, Lazarus et al

deux questions pour un champion

à propos du « feces sign »



- Citer une forme étiologique non obstructive du « feces sign » chez l'enfant ?

mucoviscidose :

"équivalent" de l'iléus méconial"



- Citer deux principaux diagnostics différentiel du « feces sign »
 - - le bézoard
 - - la migration intestinale d'un textilome

Question pour un champion

Citer 5 causes de sténose du grêle non tumorales,
en dehors des brides et des adhérences

sténose du grêle non tumorale

- brides, adhérences
- maladie de Crohn
- iâtrogène +++
 - chlorure de potassium, 5 FU
 - post-radique
 - AINS
 - post-embolisation
- tuberculose
- vascularite : Behçet, LEAD, PAN, toxicomanie....
- maladie de Jeffries (entérie ulcéreuse et sténosante)
- maladie coeliaque compliquée,
- hernie interne,

anémie ferriprive chez un patient sous AINS

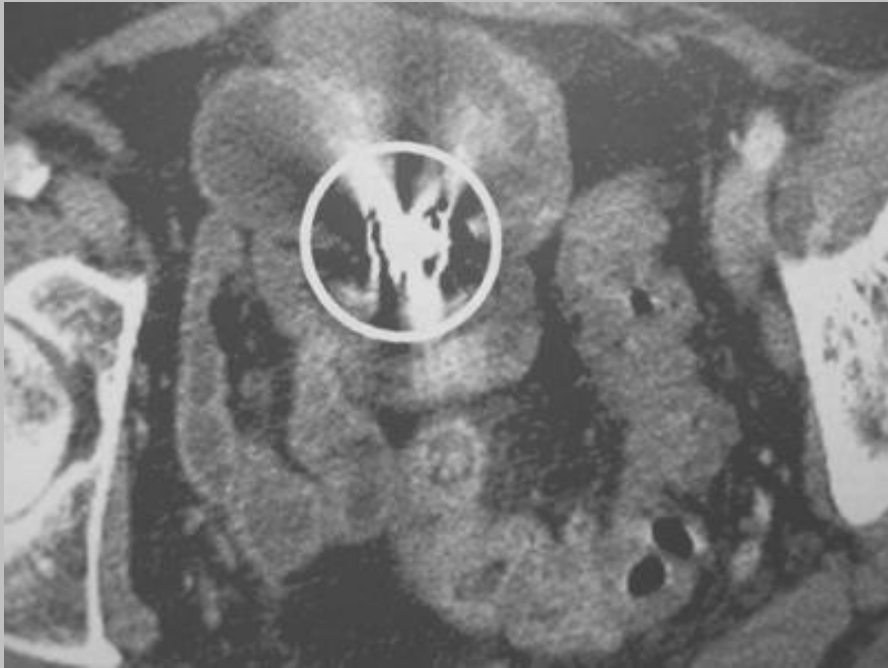

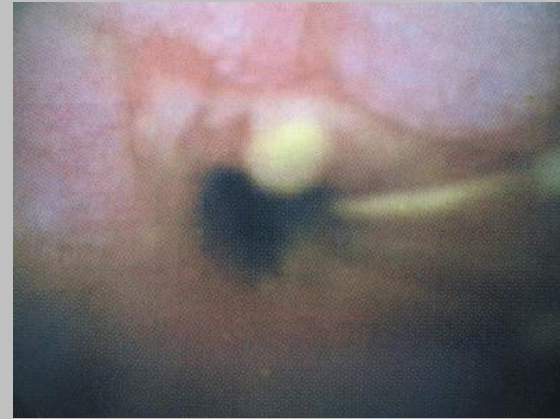

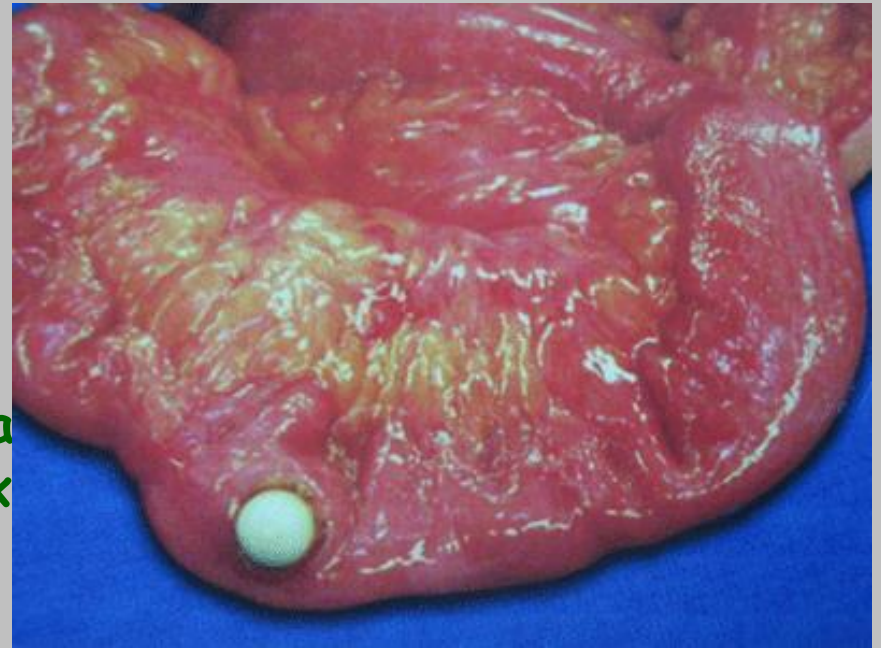

Comment s'appelle la maladie liée à la formation de diaphragmes intestinaux secondaires aux AINS ?

"maladie de Bjarnason"

- muqueuse souvent normale en dehors des ulcérations ou de foyers hémorragiques localisés
- les membranes seraient la conséquence des ulcérations
- clinique : diarrhée chronique, douleur abdominale, fièvre, sd subocclusif
- biologie : anémie, hypoalbuminémie parfois sévère

dissection aérique pariétale associée ou non à un pneumopéritoine



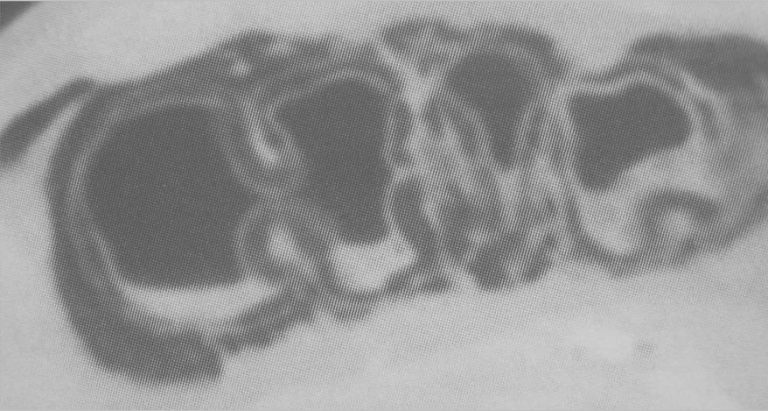

emphysème panacinaire



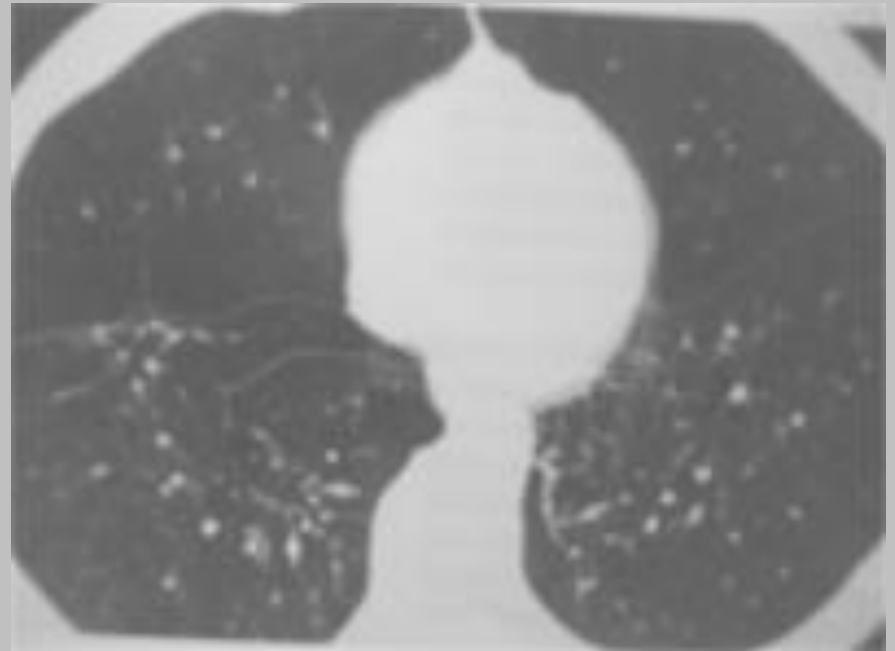

+



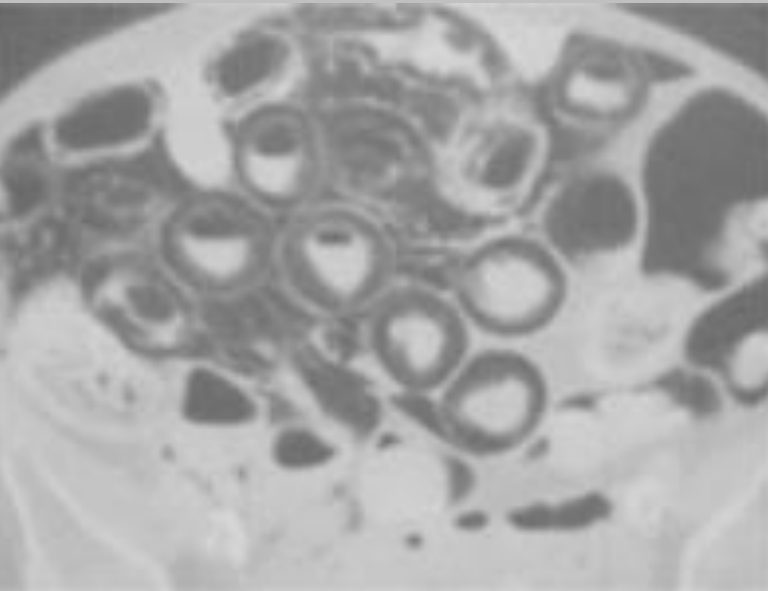

= pneumatose kystique bénigne

Quiz :

vomissements, douleur épigastrique et hyperamylasémie
ATCD de chirurgie gastrique

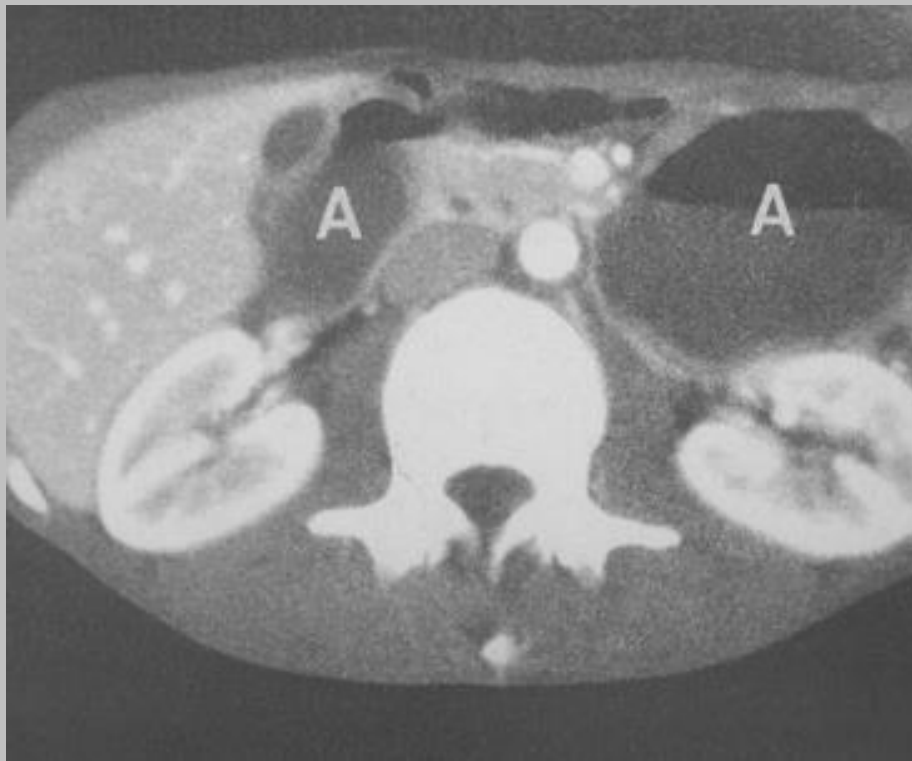

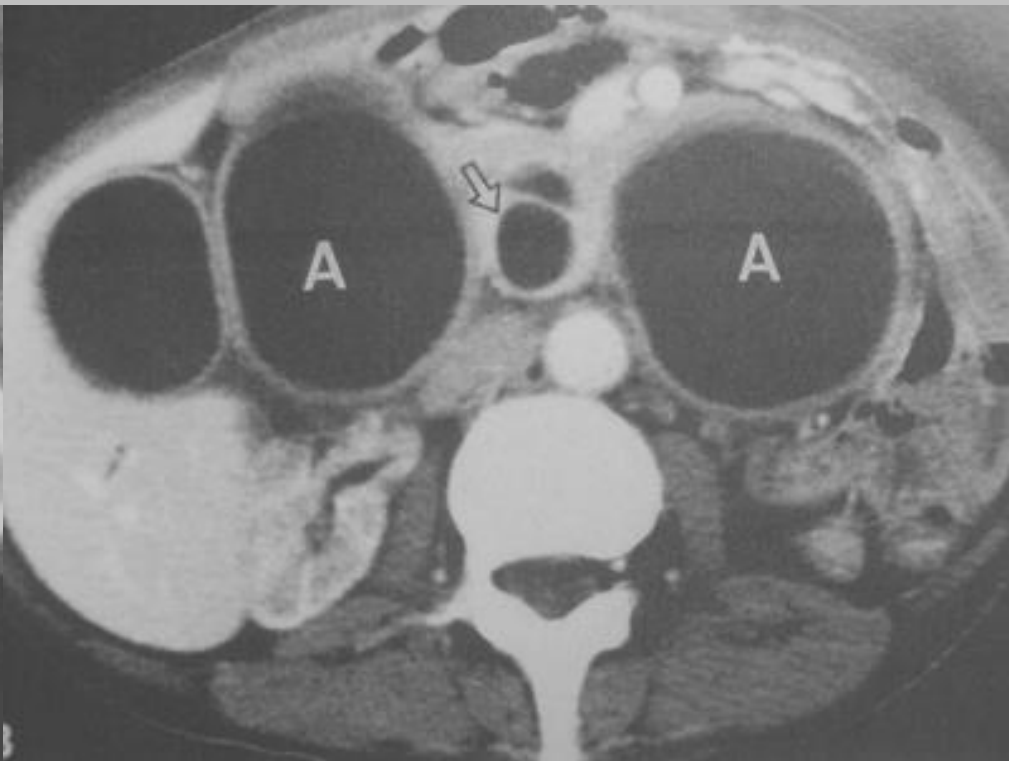

syndrome de l'anse afférente

- scanner +++ (examen de référence)
- dilatation de l'anse afférente avec un élargissement de la pince mésentérique
- risque de rupture : cholépéritoine parfois fatal

Ref : Abd Imaging,

Kim, sept-oct2003, 28 : 624-630



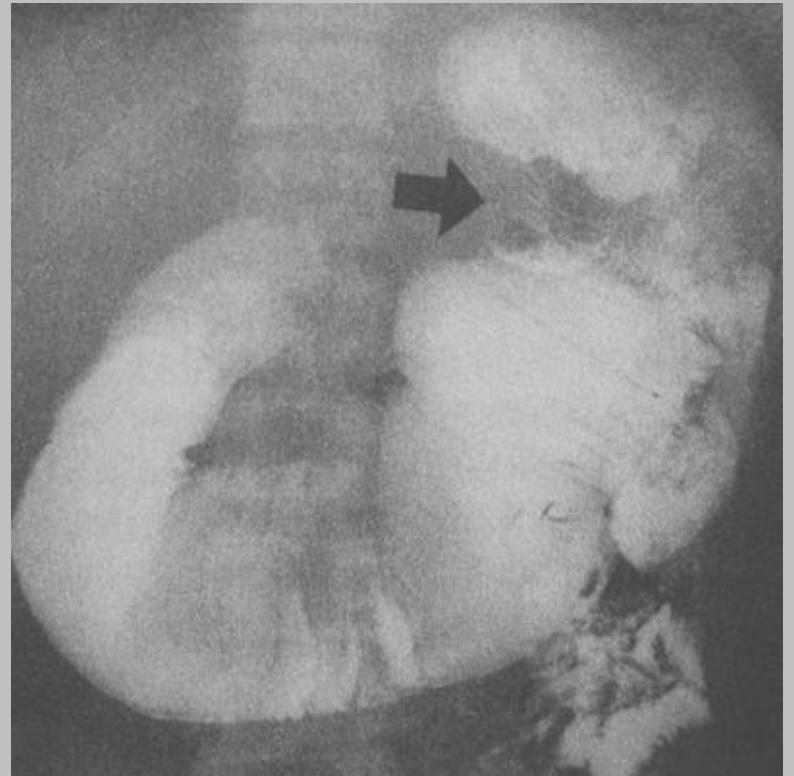

Quiz douleur fébrile de l'hypochondre gauche



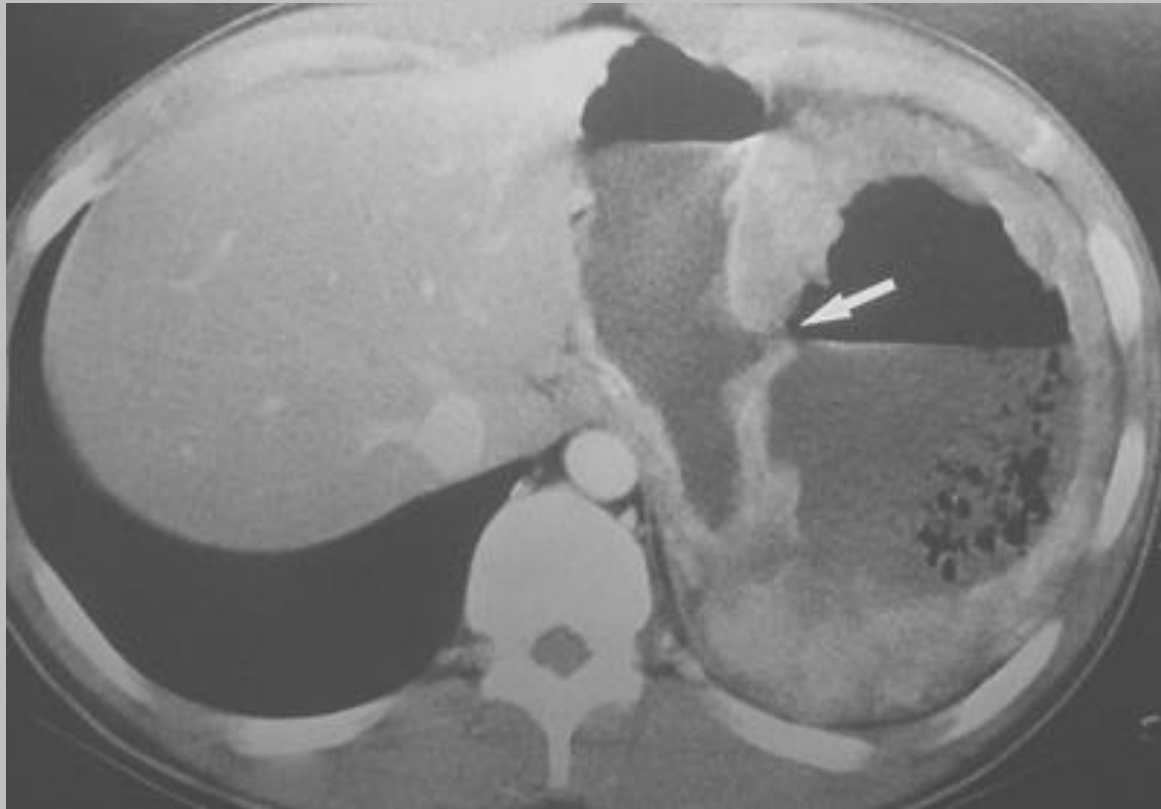

fistule gastro-splénique

quelle cause proposez vous ?



adénocarcinome gastrique

ulcère gastrique térébrant

maladie de Crohn

lymphome gastrique ++

Ref : Abd Imaging, 2002, 27 : 728-730, Choi et al

angor abdominal chez l'enfant

sténose pulmonaire supra-valvulaire, dilatations des artères pulmonaires distales



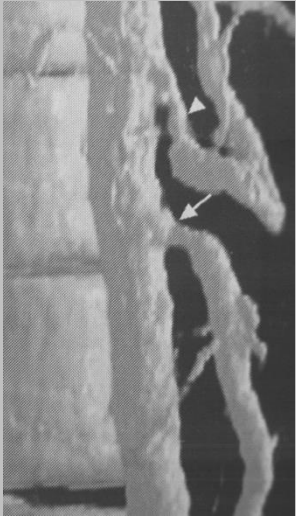

sténose ostiale coeliaque
et mésentérique



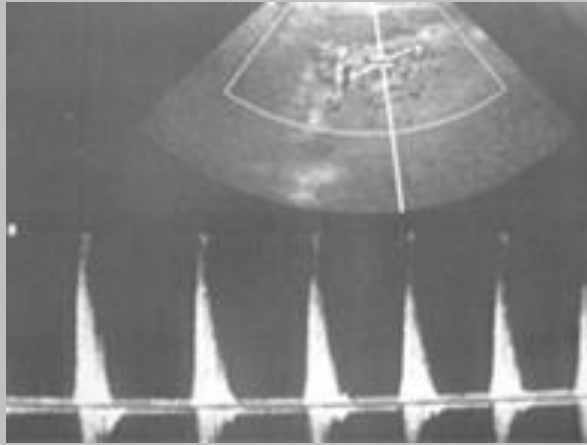

+

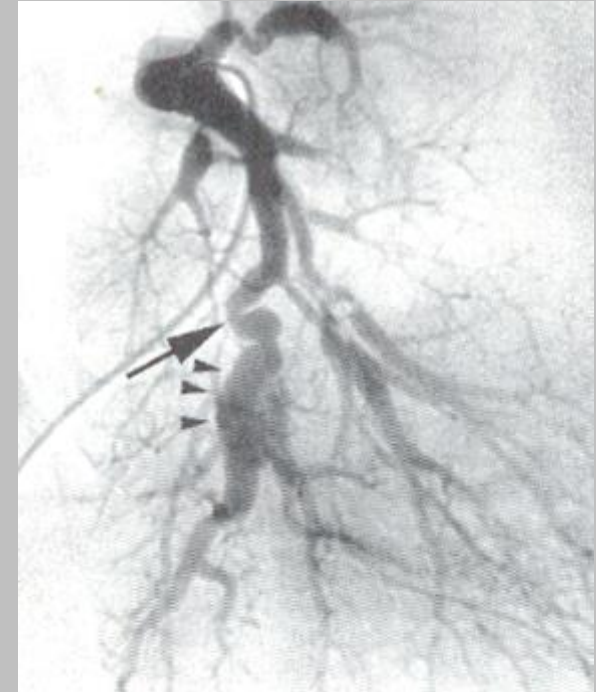

hypercalcémie

= syndrome de Williams (et Beuren)

une masse abdominale de diagnostic difficile

masse gastrique tissulaire
hétérogène



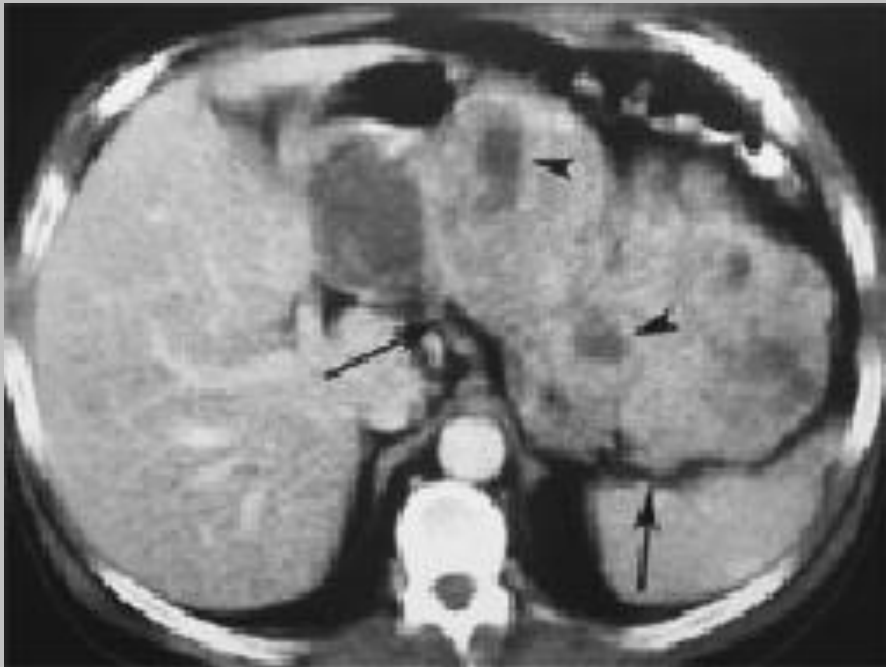

nodules pulmonaires
calcifiés



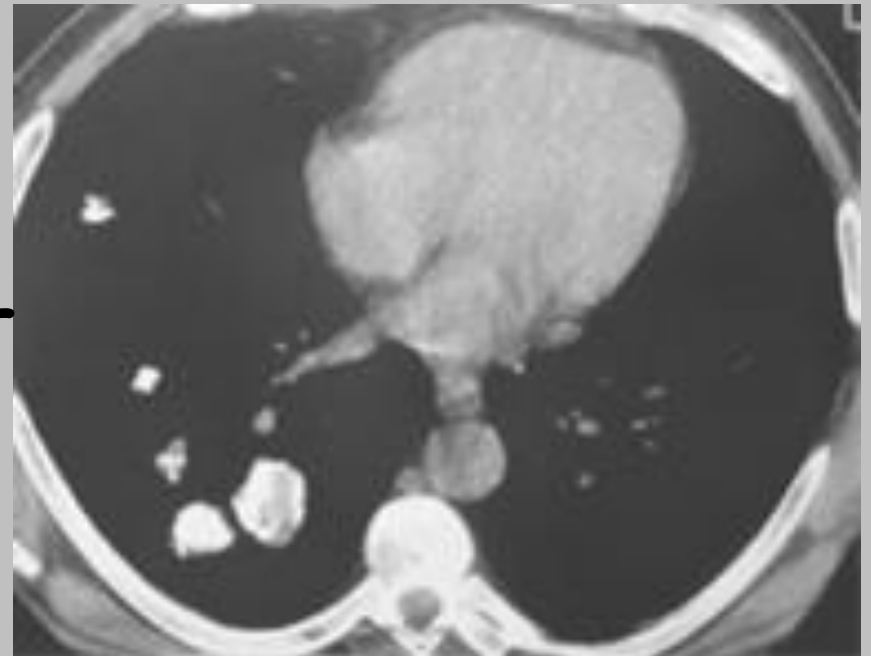

+

=



triade de Carney

- ostéochondromes pulmonaires multiples
- tumeurs stromales :
GIST gastriques +++
- paragangliomes et/ou phéochromocytomes
souvent extrasurrénalien
thoracique ++

NB : à différencier du syndrome de Carney ;

(naevus, lentiginose muqueuse, myxome, tumeur testiculaire, dysplasie micronodulaire surrénalienne)

ref: AJR, 2005, 184 : 273-282, Marchiori et al

verre dépoli et hyperéosinophilie



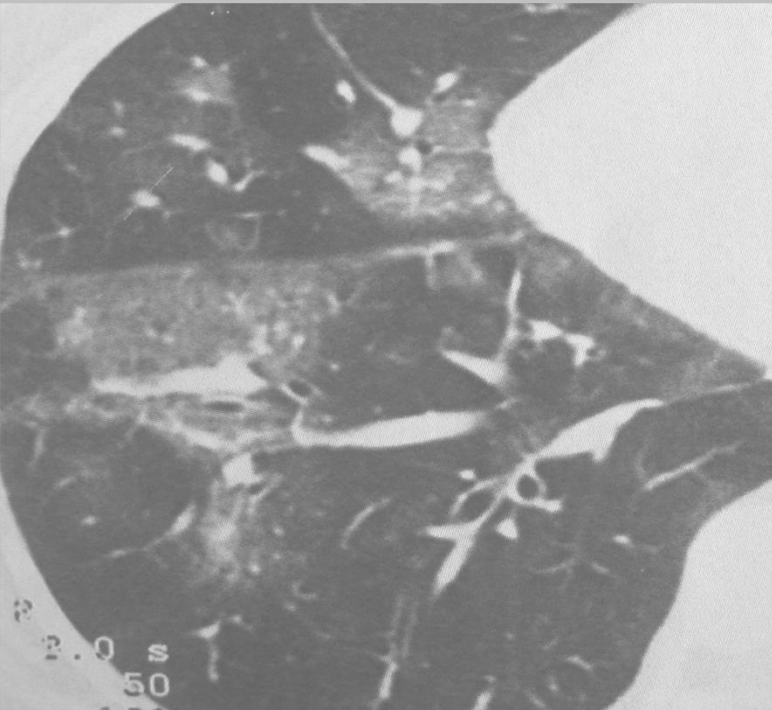

troubles
digestifs
diarrhée

+



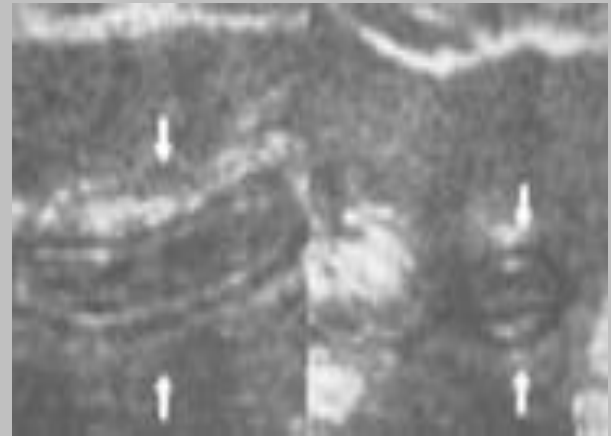

=

verre dépoli et hyperéosinophilie

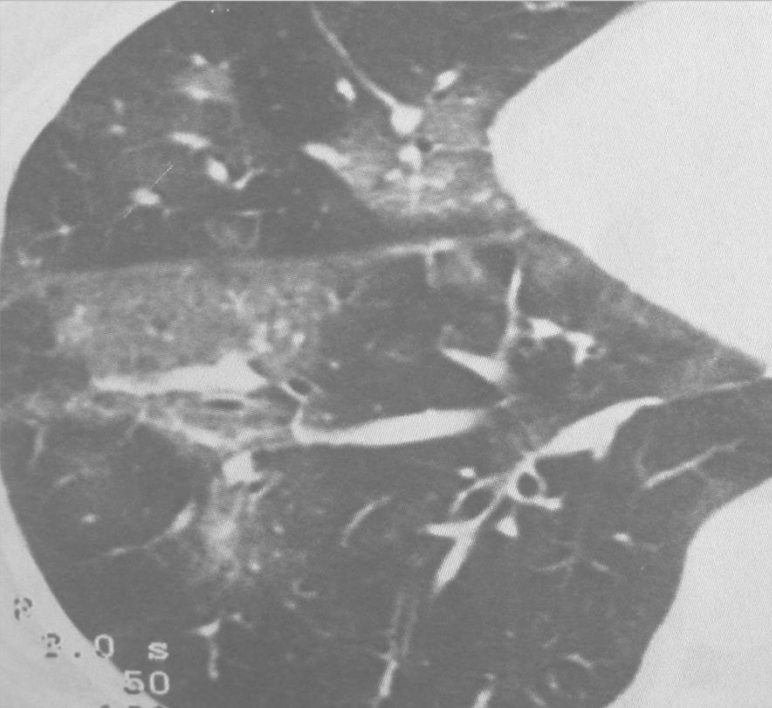

troubles
digestifs
diarrhée

+



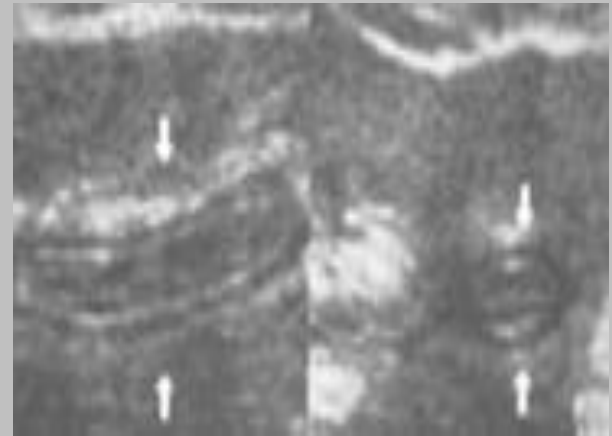

= ascaridiose avec un
syndrome de Löffler



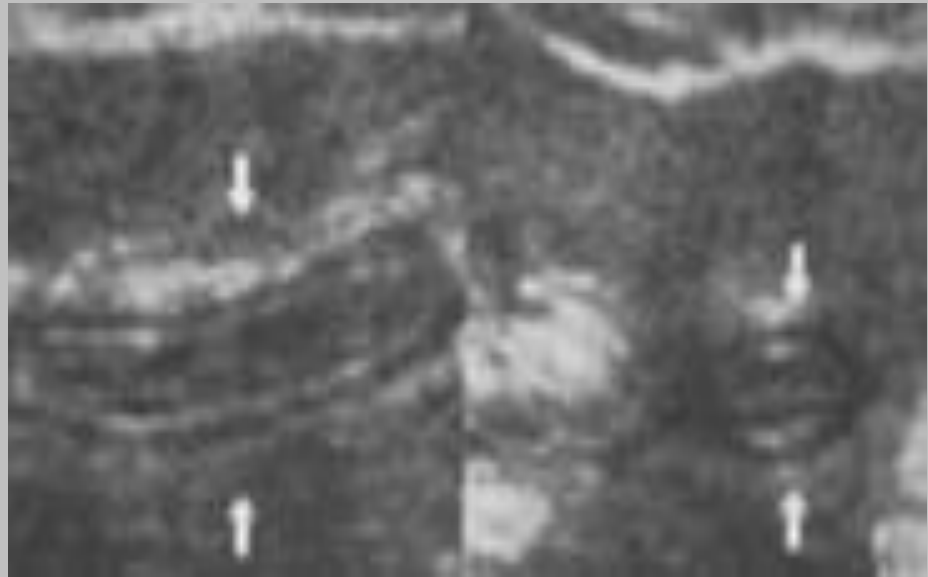

ascaridiose avec un
syndrome de Löffler



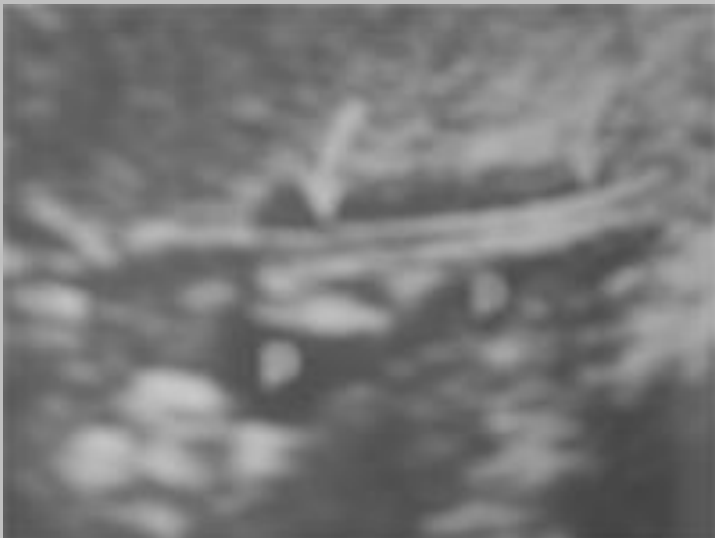

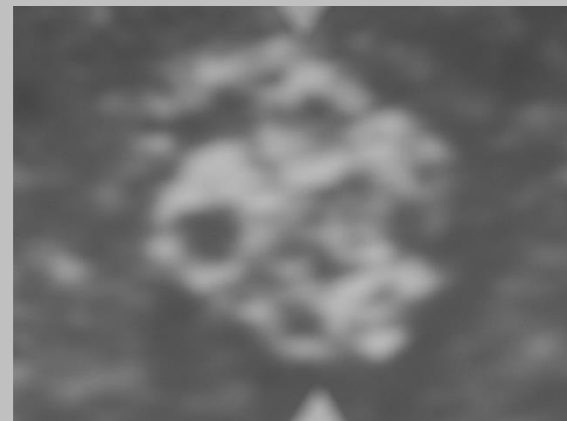

micronodules pulmonaires
plus ou moins confluents



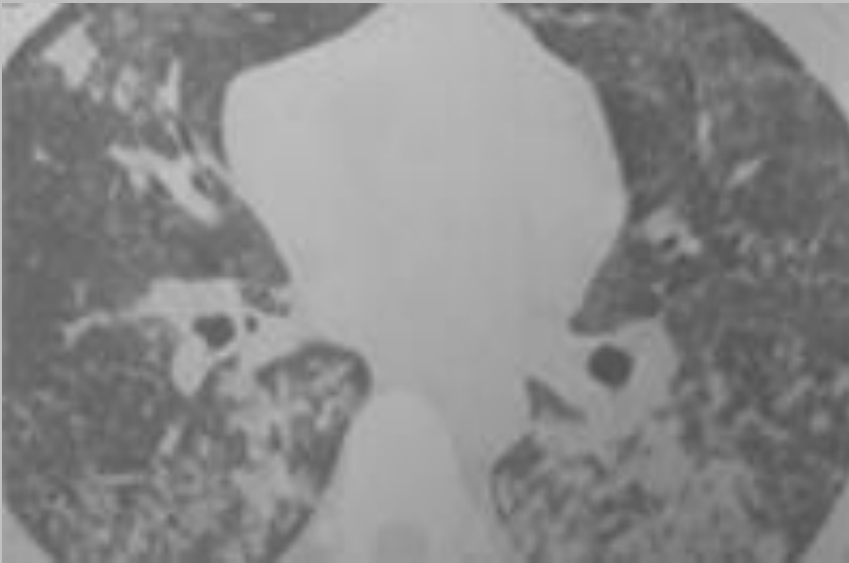

+

hyperéosinophilie,
diarrhée,
traitement corticoïde
au long cours (LEAD)
ou SIDA
duodénite

=

anguillulose

Quiz

douleur abdominale récidivante



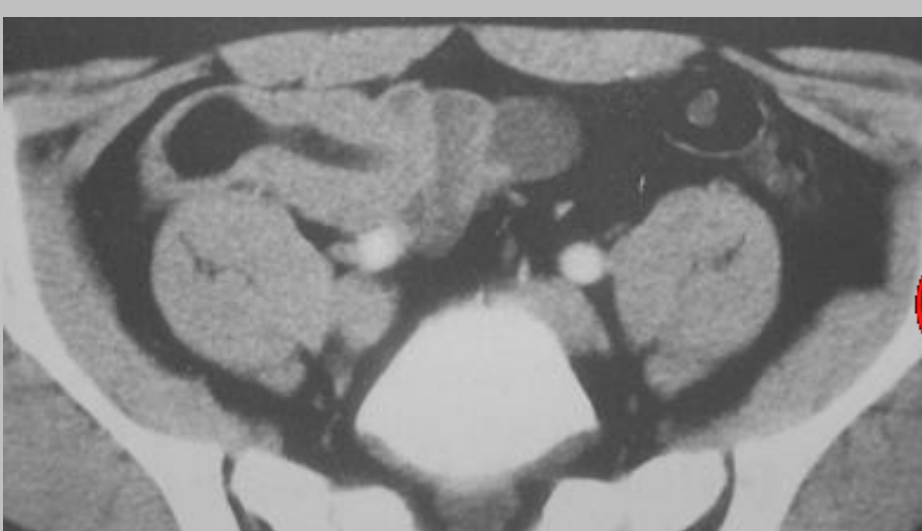

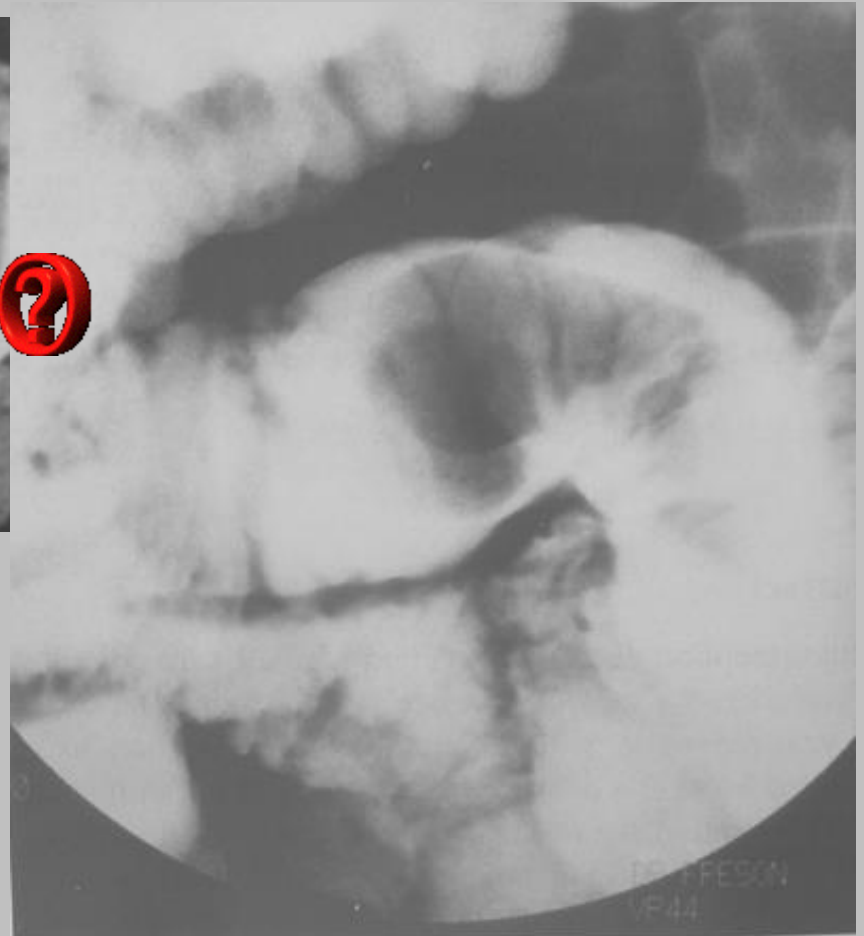

diverticule de Meckel inversé

→ image polypoïde décrite initialement en 1968 (Fetterman)

en fait c'est le caractère "tubulé" de l'image endoluminale qui constitue l'élément différentiel avec un lipome qui a toujours un aspect piriforme



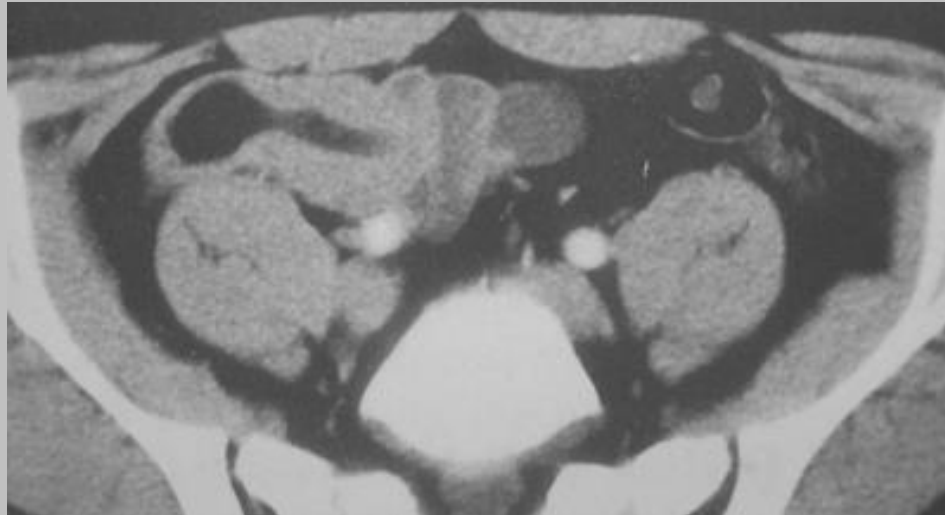

question pour un champion

citer au moins 5 complications
du diverticule de Meckel 

Ref : Abd Imaging, 2002, 27 : 563-565, Dujardin et al

complications du diverticule de Meckel

- hémorragie digestive (première cause de rectorragies chez un /une adolescent(e))
- invagination
- inversion endoluminale
- diverticulite chronique ou aiguë

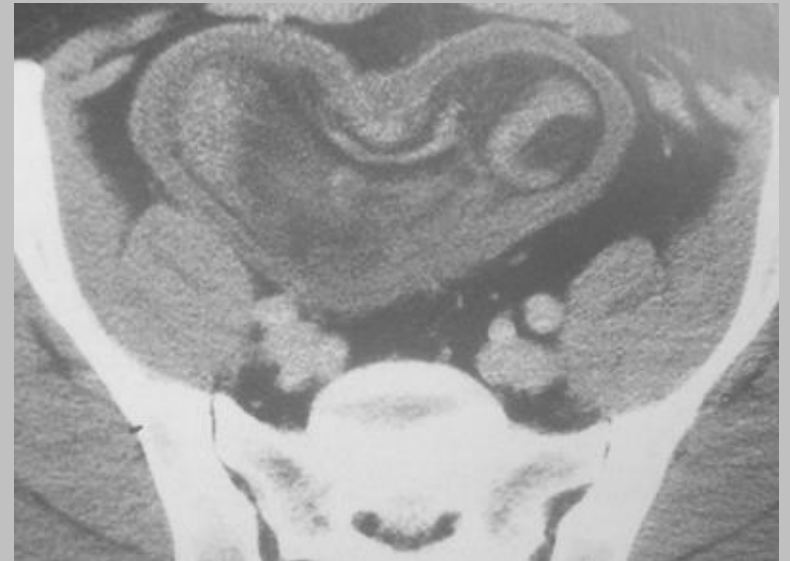

invagination sur
un diverticule de Meckel

complications du diverticule de Meckel

• Mais aussi +++ :

- occlusion : dans un méso large, sur une bride congénitale ou inflammatoire
- iléite terminale (exposition chronique à l'acidité d'une sécrétion par le tissu gastrique ectopique)
- tumeur (carcinoïde, sarcome, GIST)
- polype inflammatoire sentinelle
- entérolithiase
- hernie inguinale (Alexis Littre, 1735)



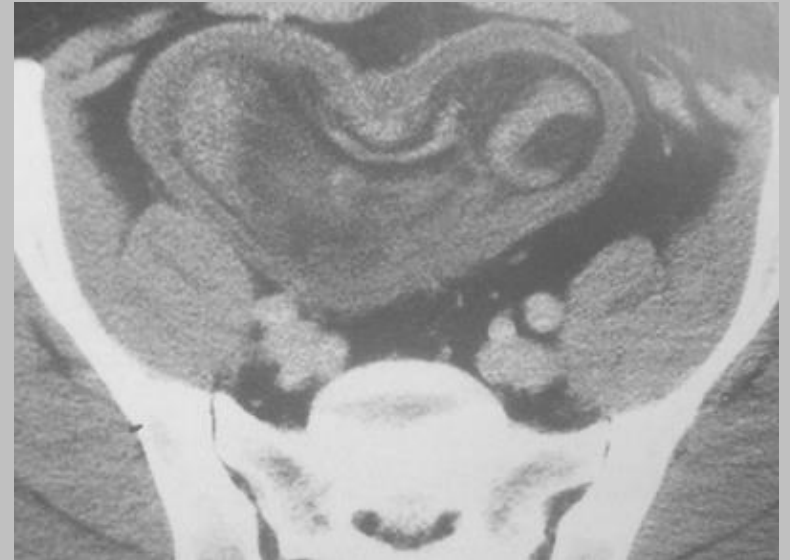

invagination sur
un diverticule de Meckel

entérolithiase dans un diverticule de Meckel



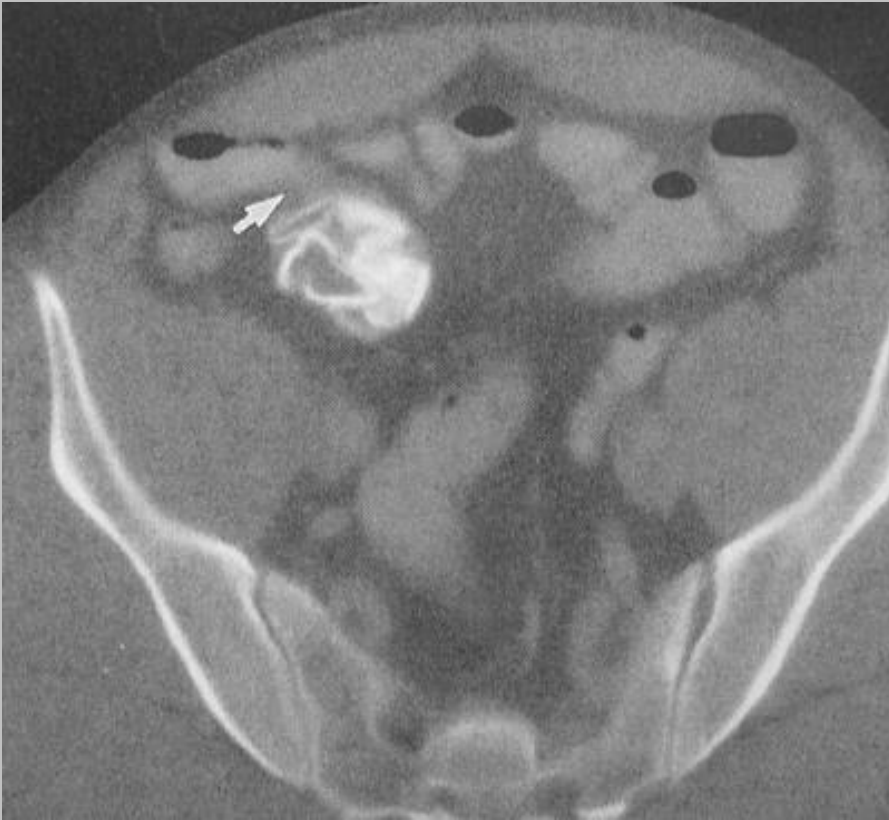

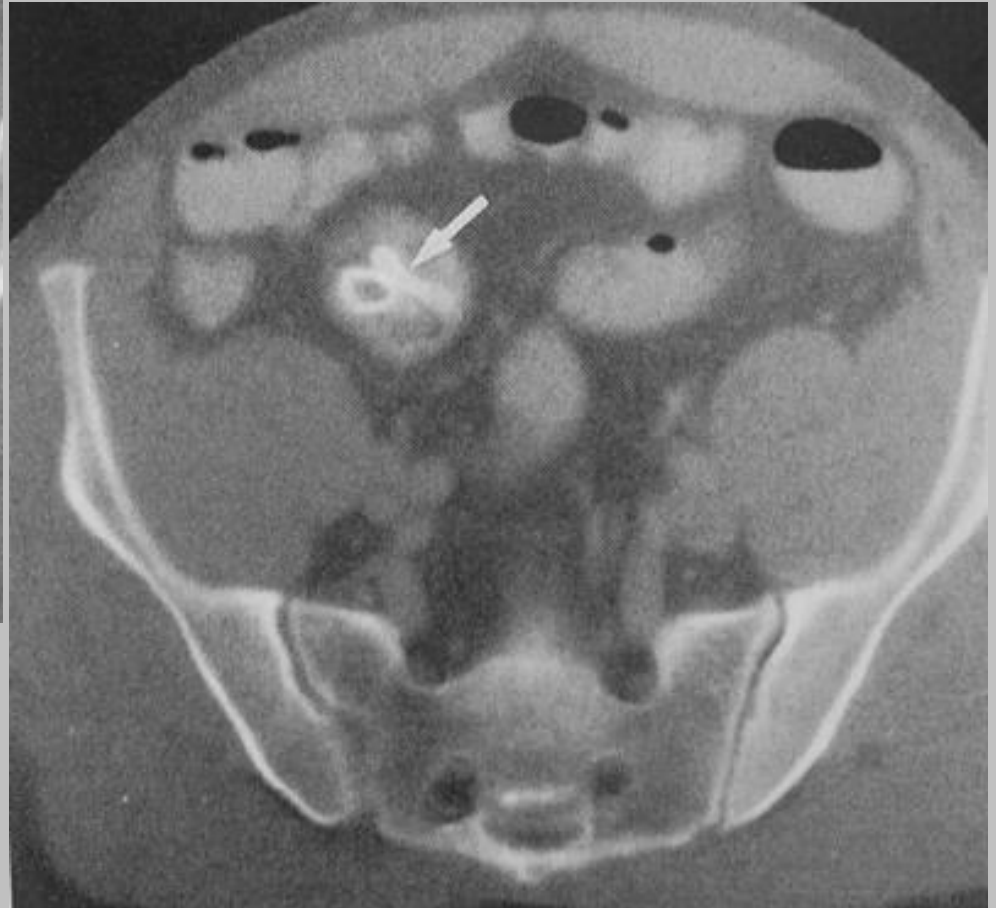

enfant avec un tableau d'hémoptyisie et un
syndrome d'hémorragie alvéolaire

hémosidérose pulmonaire



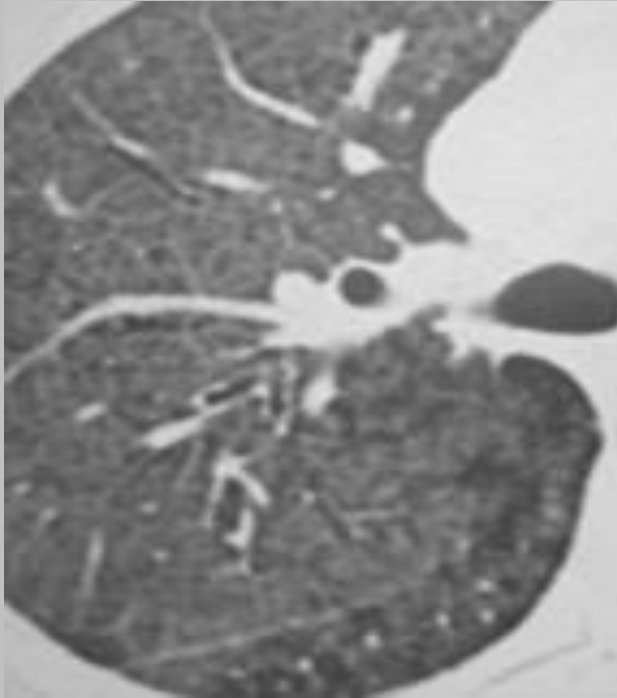

+

intolérance aux
protéines de lait de
vache

=

syndrome d'Heiner

le syndrome d'Heiner

- hémosidérose pulmonaire primitive
- infections ORL récidivantes : rhinite chronique, otites à répétition
- anémie ferriprive, fatigabilité
- retard de croissance pondérale
- troubles gastro-intestinaux
- mécanismes immunitaires : disparition des symptômes après éviction du lait de vache

fibrose pulmonaire inexpliquée

albinisme, **diarrhée
sanglante** ,
pathologie familiale



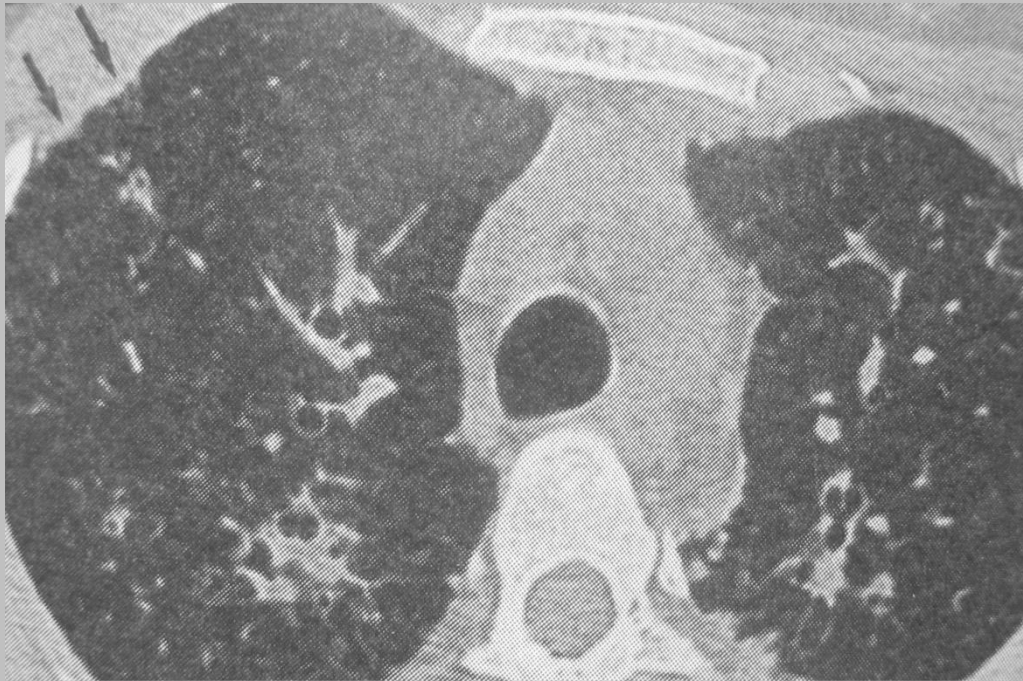

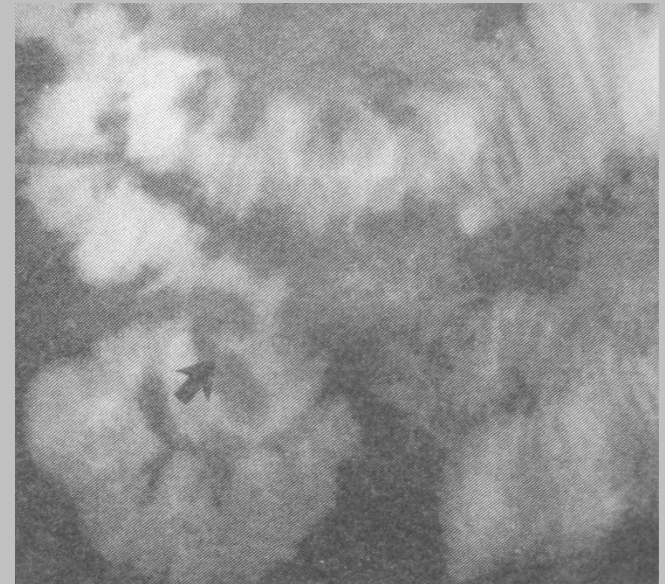

+ dg initial de
MICI

= **syndrome d'Hermansky-Pudlak**

syndrome d'Hermansky-Pudlak

- aspect de colite granulomateuse identique à une maladie de Crohn
- contexte familial (portoricains ++)
- mutation du gène HPS en 10q23
- tendance hémorragique (diarrhée sanglante) en raison d'une thrombopathie associée

Ref : AJR 2000, 174 : 1163-1164, Goswami et al

Quiz





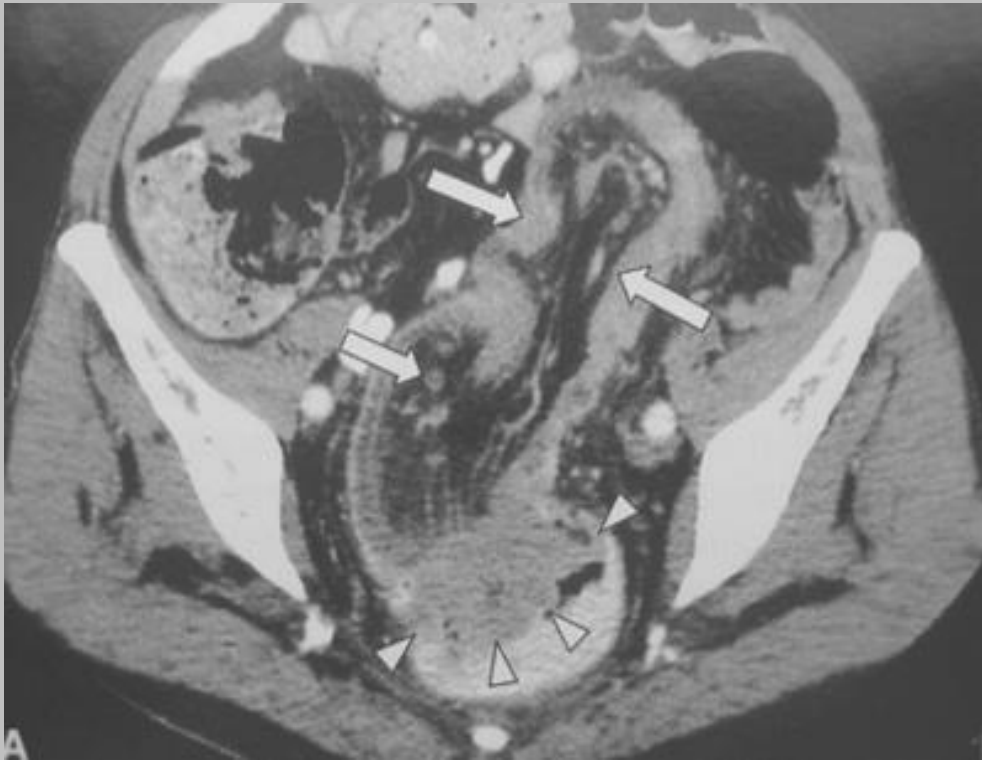

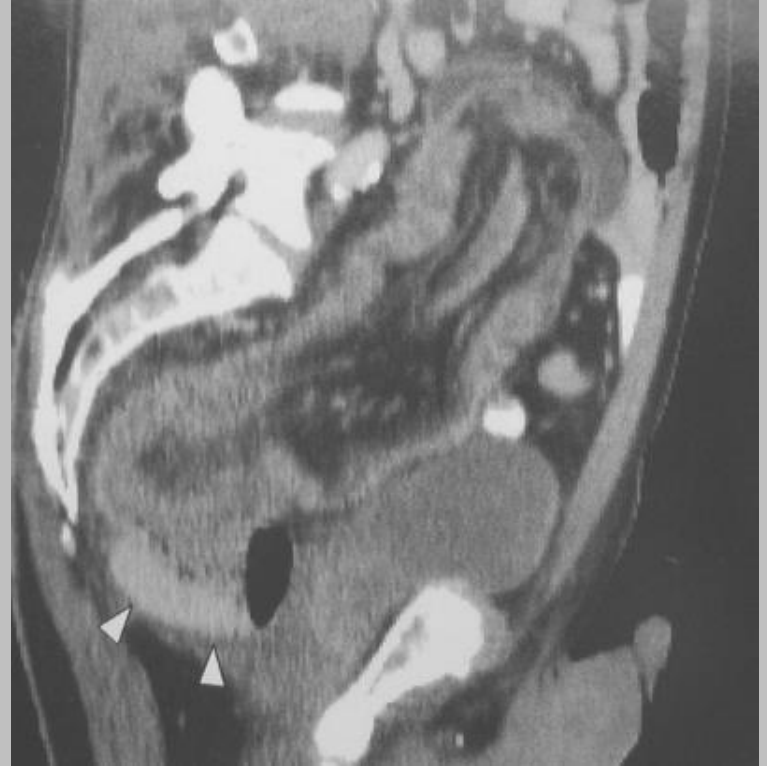

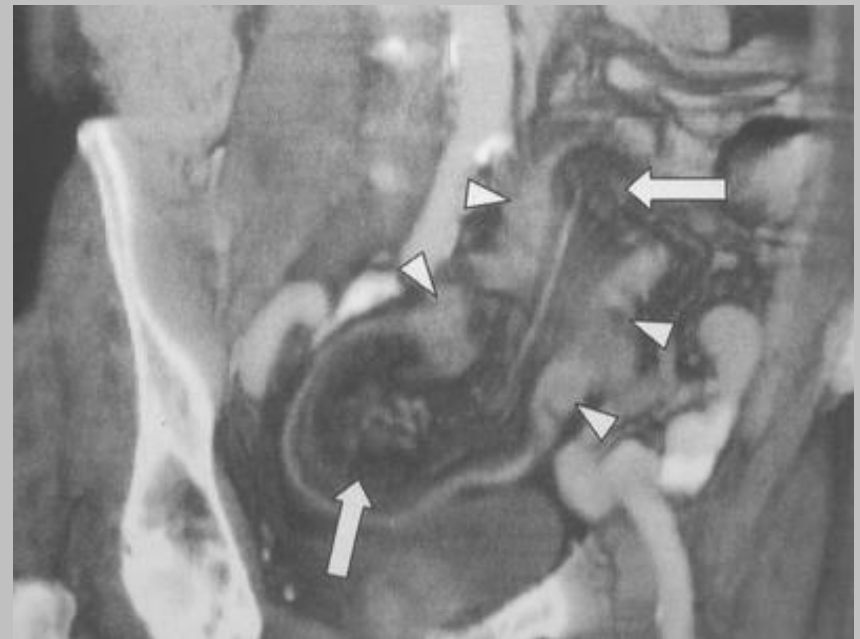

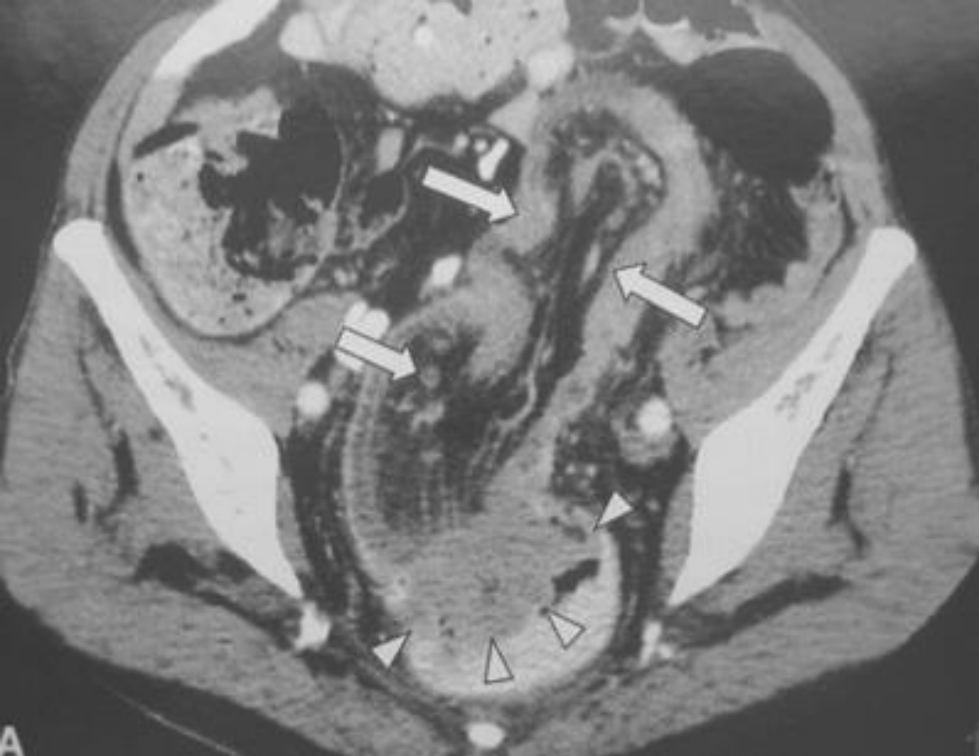

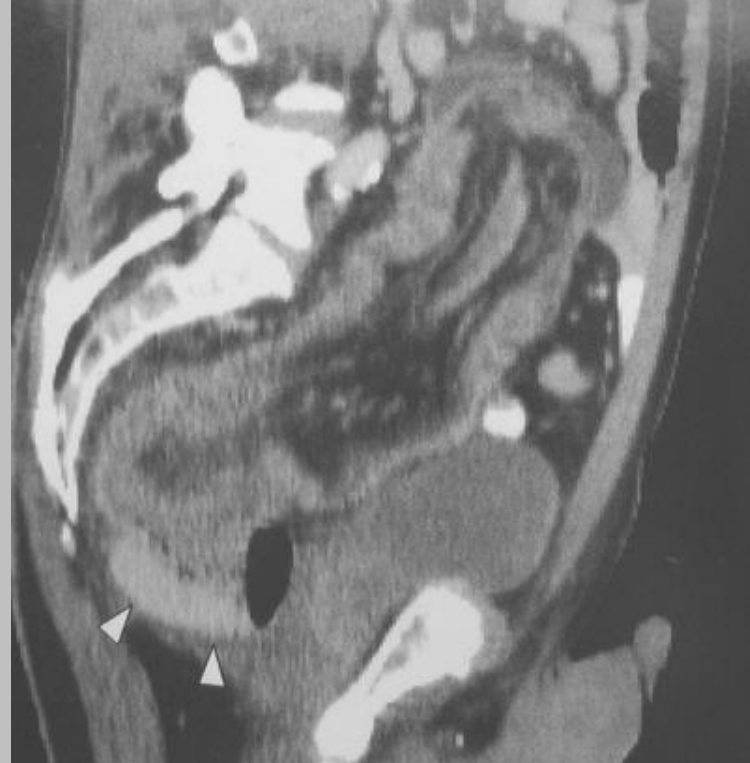

invagination recto-
sigmoïdienne sur un
adénocarcinome rectal



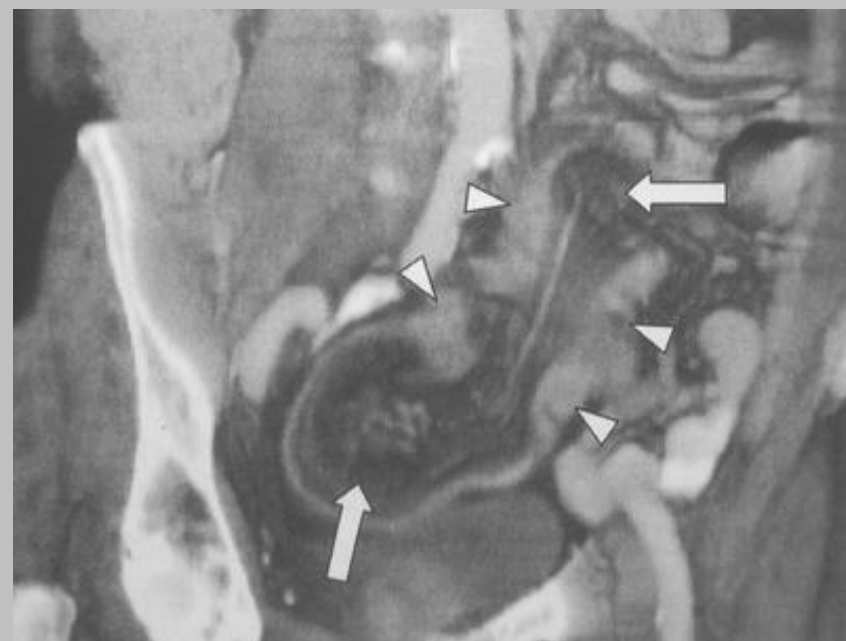

Question pour un champion

citer 4 autres tumeurs du rectum

Ref : Abd Imaging, 2002, 27 : 566-568, Mussack et al

tumeurs rectales

- adénocarcinome
- lymphome rectal
- tumeur carcinoïde
- carcinome médullaire du rectum
- tumeur villeuse
- linite
- hamartome polypoïde inversé (ulcère solitaire du rectum)
- hémangiome,

Quiz : une pathologie en recrudescence



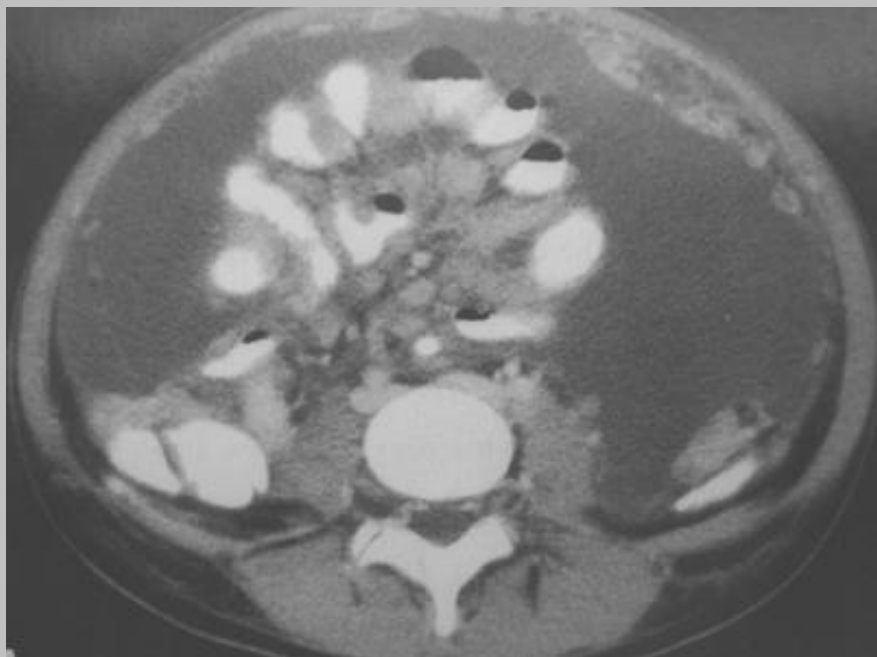

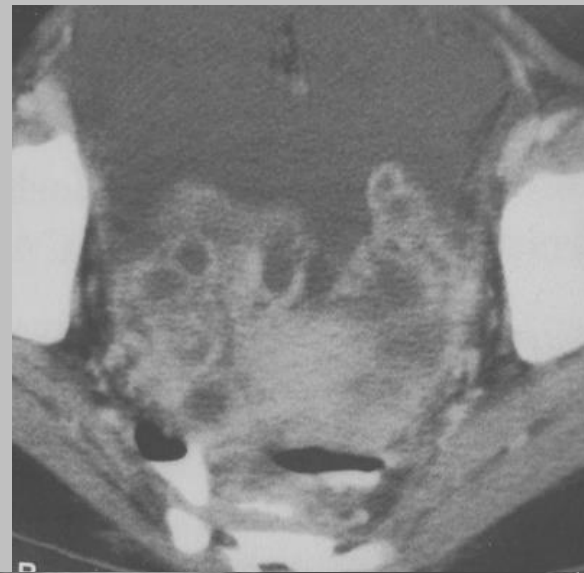

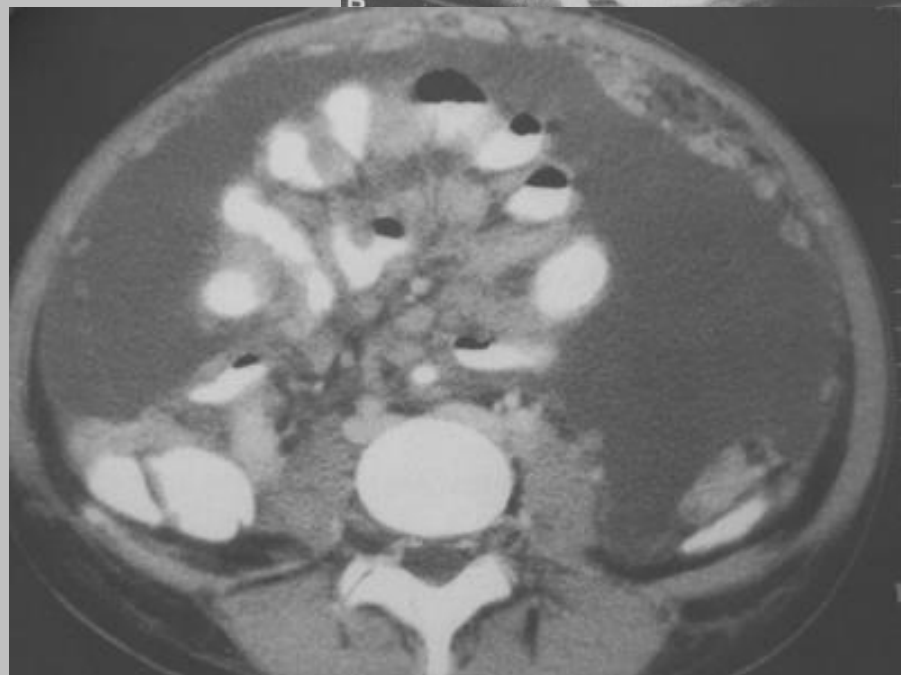

élévation du CA 125

tuberculose péritonéale

- lésions kystiques pelviennes (atteintes annexielles, pseudo kystes)
- se méfier d'une élévation du CA 125



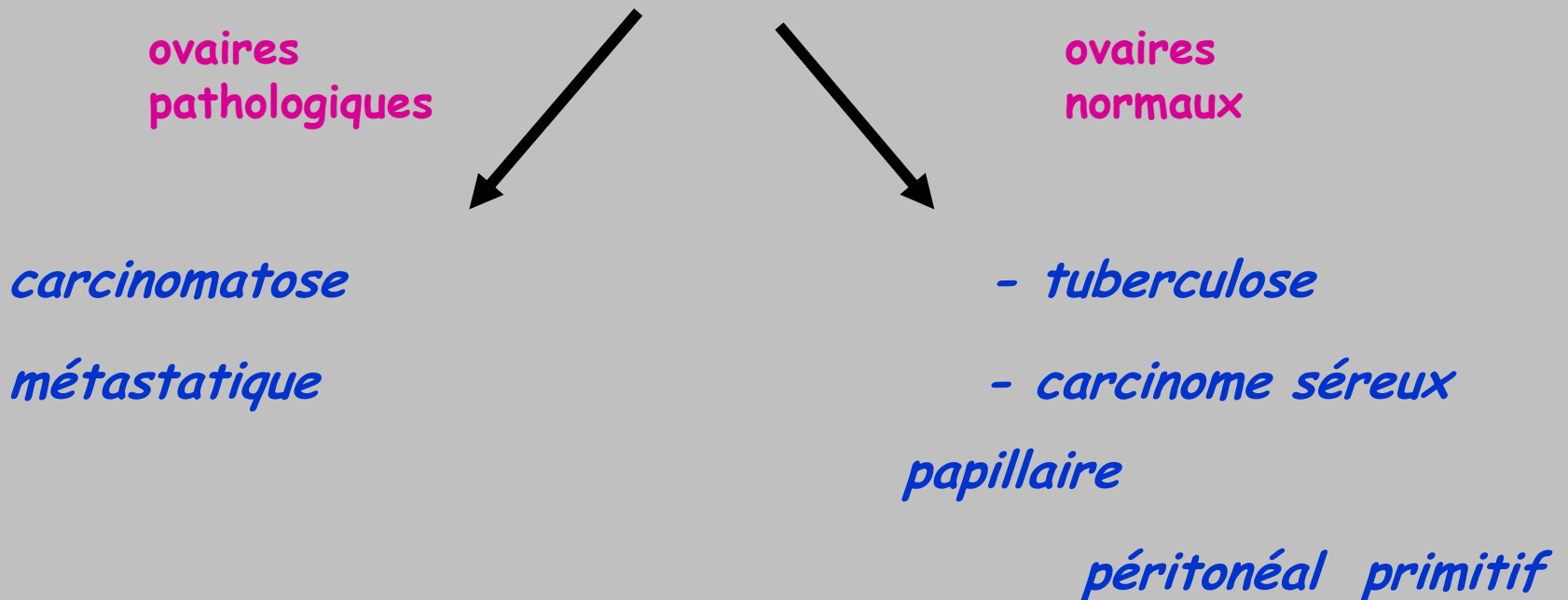

autre exemple de tuberculose péritonéale



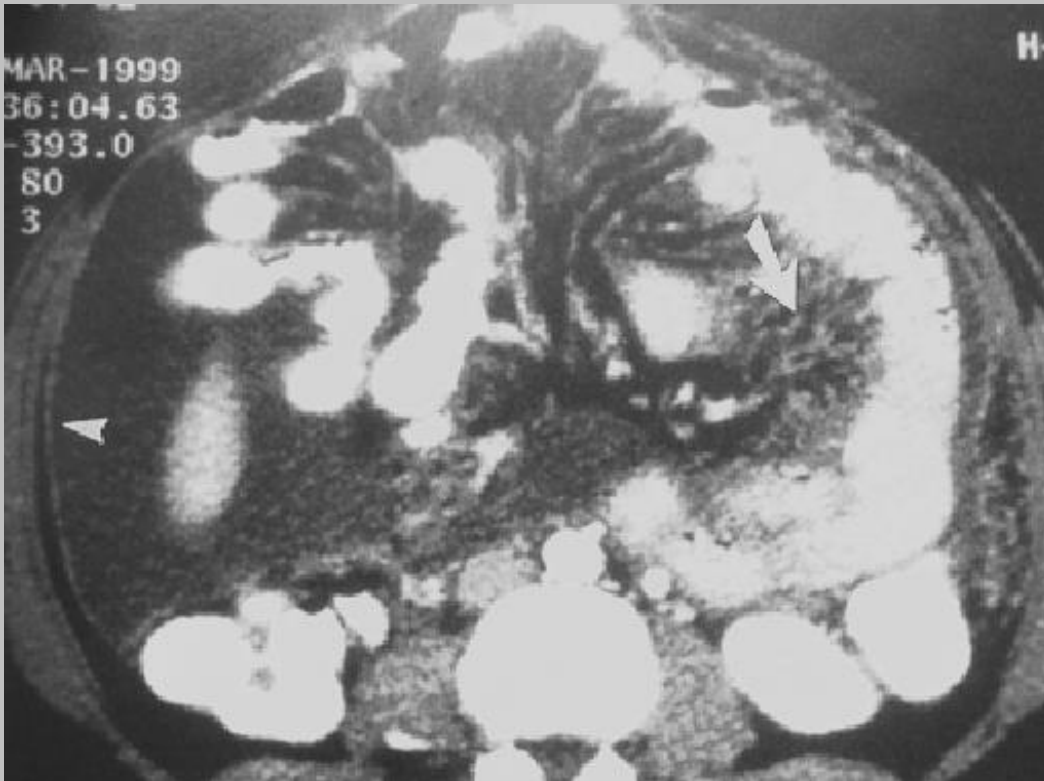

rehaussement
des mésos

forme fibro-
adhésive

Ref : Radiographics 2003, 23, 2: 457-473, Sheth et al

sans oublier les localisations tuberculeuses
ganglionnaires ou intestinales

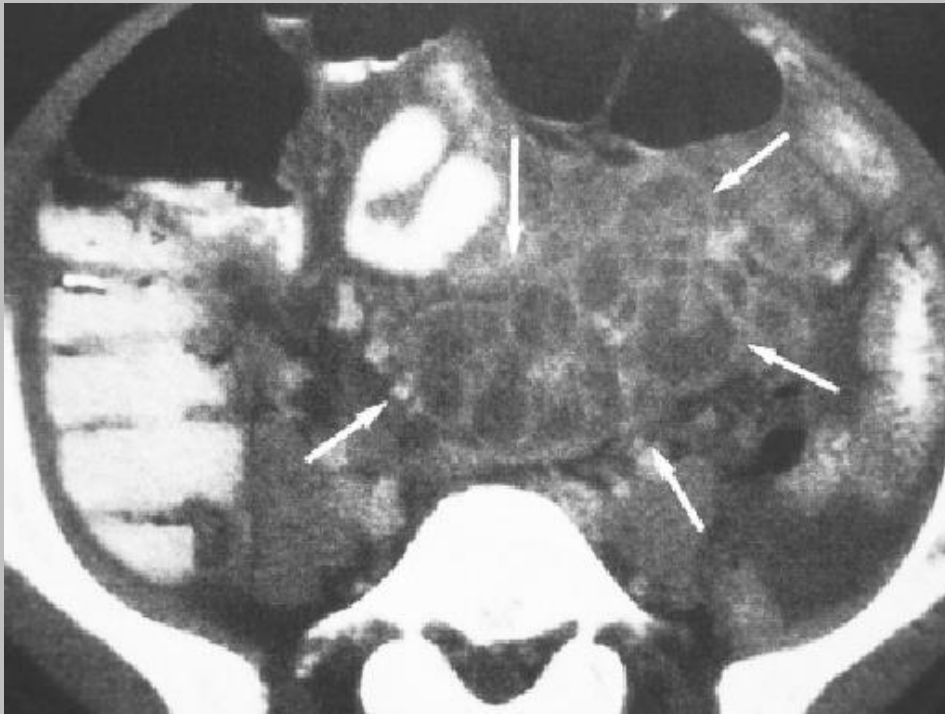

adp nécrotiques



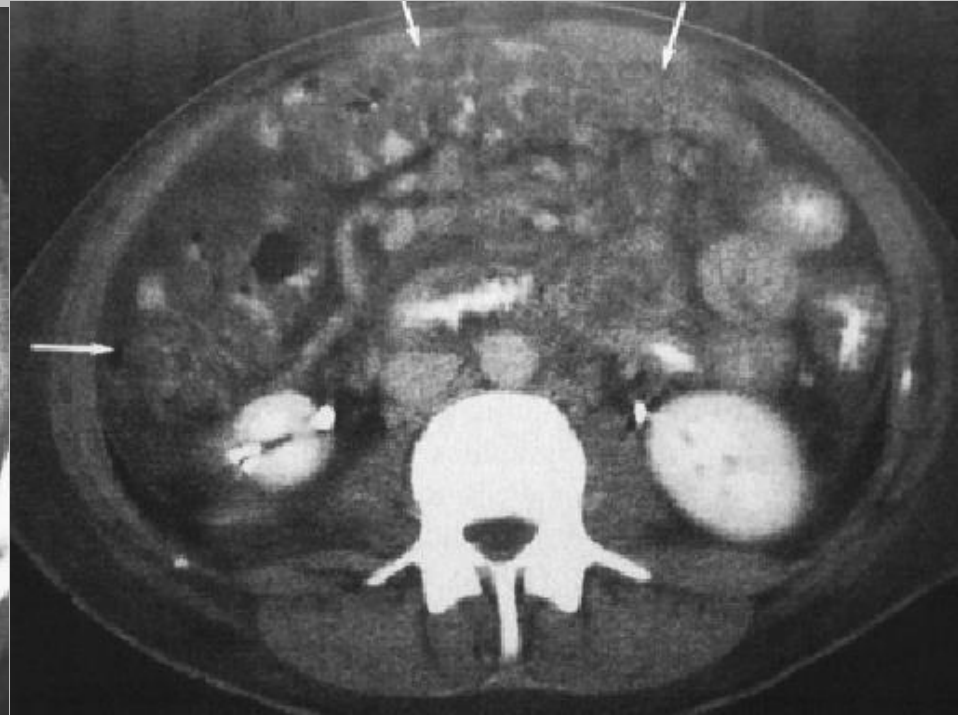

pseudo colite

Quiz ça ressemble à une téréatome, mais c'est une pathologie congénitale encore plus étrange !



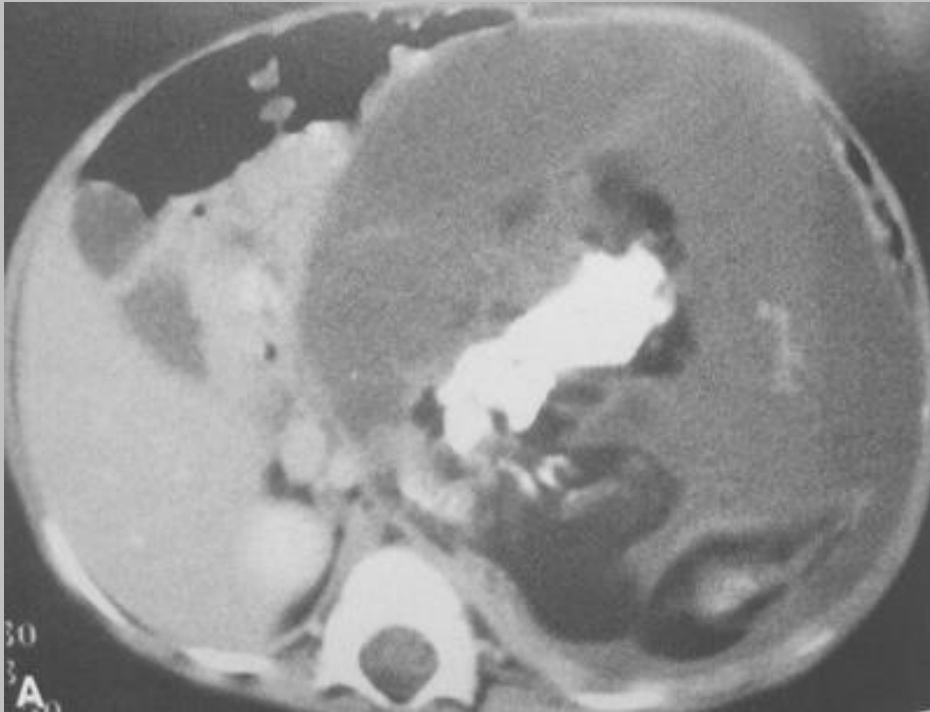

foetus in foetu

- grossesse gémellaire monozygotique où un jumeau parasite le corps de l'autre
- aspect fœtiforme (axe rachidien) anencéphale
- capsule et pédicule propre
- localisation abdomino-thoracique
- masse palpable chez le nourrisson (70%)

Ref : Abd Imaging, 2002, 27 : 595-599, Chadha